



CABINET DE RADIOLOGIE

Radiologie Générale - Echographie - Doppler Couleur - Mammographie - Scanner - IRM

Docteur Abdoulaye NDOYE

RADIOLOGUE

Diplômé de la faculté de Médecine de Bordeaux

Registre N° : 20214887/AVR.

FATOU BODIAN

Date de l'examen : 03 mars 2022

Examen : RACHIS DORSO-LOMBAIRE FACE ET PROFIL

Demandé par : DR CHARLES NDIAYE

Indications : **Lombalgie droite**

Résultats : Absence de lésions de la structure osseuse vertébrale.
Les disques intersomatiques sont d'épaisseur normale.
La statique vertébrale est respectée.

Dr Papa-Balla DIOP
Médecin Radiologue

12 00220 80 8159523 82 10 800

41 BIS RUE CARNOT DAKAR

Tel (SSN) 33 831 44 50

SCP RADIOLOGUES ASSOCIES

DR IDOYE

BODIAN FATON

160



D

41 BIS RUE CARNOT DAKAR

Tel (SSN) 33 831 44 54

SCP RADIOLOGUES ASSOCIES

DR IDOYE

BODIAN FALON

190

3100003

11/01/2011

D

F



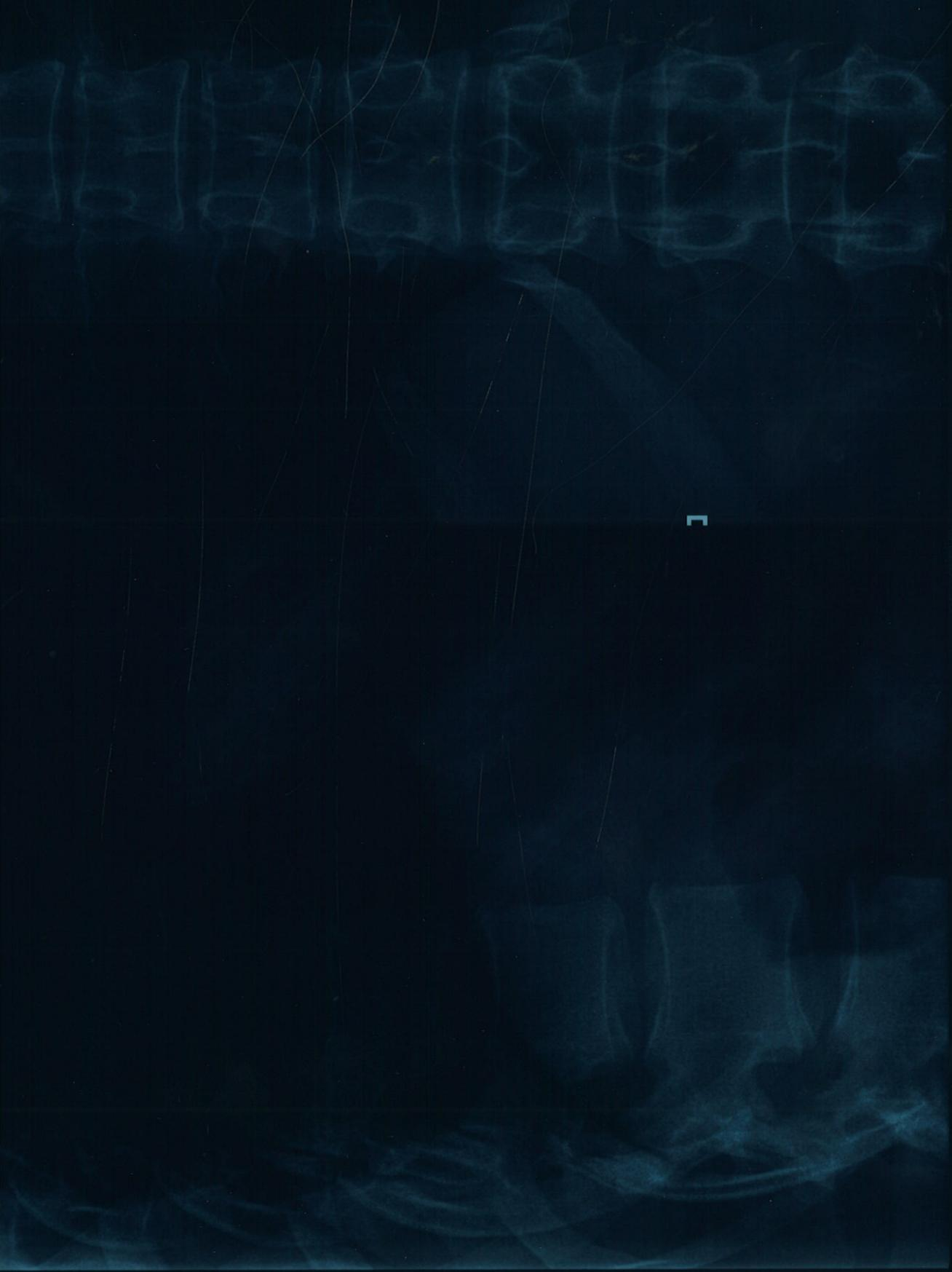

LABORATOIRE DE BIOLOGIE MEDICALE DISCACCIATI

Enregistré et Agréé sous le Numéro 1

Hélène DISCACCIATI-KONDE
Pharmacien-Biologiste

Dakar, le 7/03/22

Madame BODIAN Fatou

Né(e) le: 08/02/1980

Dossier N° 0322 690

Prélevées le; 04/03/2022 à 8h25

URINES

CYTOLOGIE :

Leucocytes 50 /mm³

Hématies 20 /mm³

Cellules épithéliales Quelques

Cylindres Absence

Cristaux Absence

Normes: < 50/mm³

Normes: < 50/mm³

PARASITOLOGIE:

Parasites Absence

BACTERIOLOGIE :

Examen direct : Pas de germes observés

Cultures : Négatives

H. DISCACCIATI-KONDE

78 rue Moussé DIOP B.P 2146 DAKAR (Sénégal) Tél : 338 21-19-30 / 338 21-66-70
Email: labodisca@gmail.com



CABINET DE RADIOLOGIE

Radiologie Générale - Echographie - Doppler Couleur - Mammographie - Scanner - IRM

Docteur Abdoulaye NDOYE

RADIOLOGUE

Diplômé de la faculté de Médecine de Bordeaux

Registre N° : 20214887/AVR.

FATOU BODIAN

Date de l'examen : 03 mars 2022

Examen : ECHOGRAPHIE ABDOMINALE + PELVIENNE

Demandé par : DR CHARLE NDIAYE

Indications : Lombalgie

Résultats : Le foie est de taille et d'échostructure normales. Ses contours sont réguliers.
Les structures vasculaires et biliaires intra et extra hépatiques sont de calibre normal.
La vésicule biliaire est transsonique alithiasique. Ses parois sont fines et régulières.
Le pancréas et la rate sont normaux.
Les deux reins sont de taille et d'échostructure normales. Leurs contours sont réguliers.
Les cavités pyélocalicielles ne sont pas dilatées. Les urètres sont fins.
Absence d'anomalies rétro péritonéales et para rénales visibles.
Absence d'adénomégalies profondes visibles.

Au niveau du pelvis, la vessie est de capacité normale.
Ses parois sont régulières.
Absence d'anomalies utéro-annexielles visibles.

Conclusion : Echographie abdomino-pelvienne normale en dehors d'une aérocolie modérée.

Dr Papa Balla DIOP
Médecin Radiologue



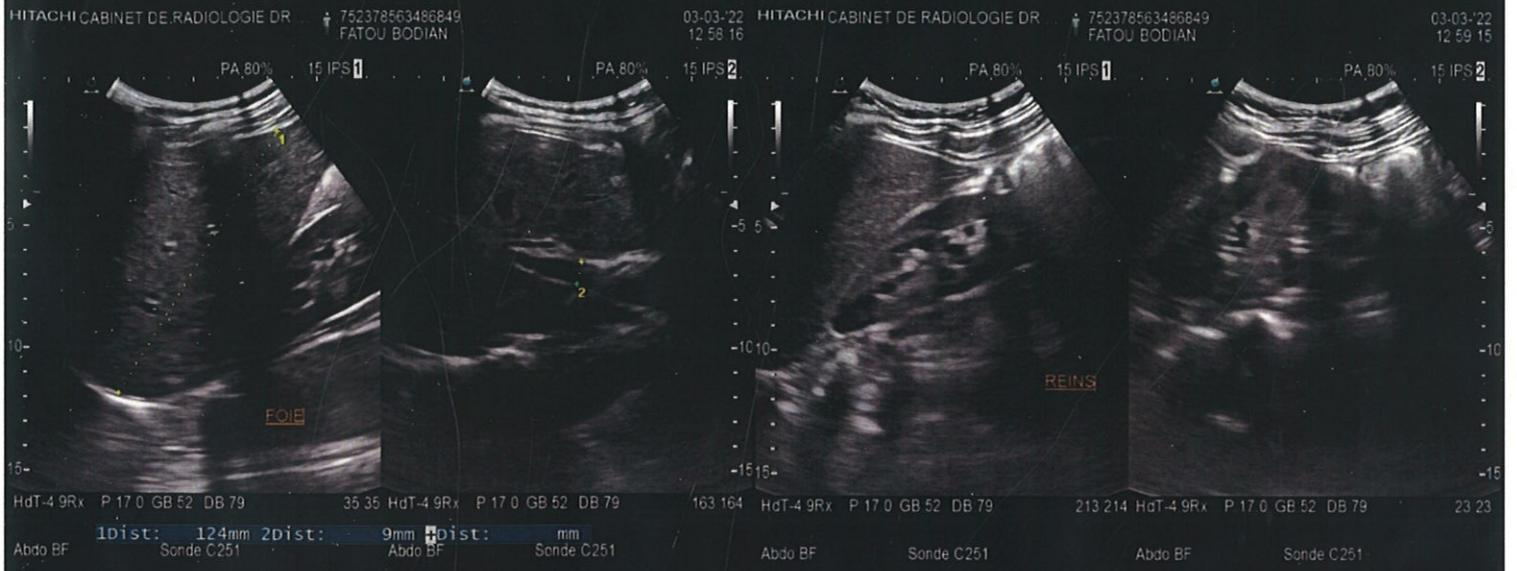

9.7% WW 255 WC 127 Compressée avec perte
 VisionPACS CABINET DE RADIOLOGIE DR NDOYE VisionPACS CABINET DE RADIOLOGIE DR NDOYE
 FATOU BODIAN FATOU BODIAN
 752378563486849 752378563486849
 ARIETTA 70 03/03/2022 ARIETTA 70 03/03/2022
 Im 3 S 1 12h59m35 Im 4 S 1 13h00m35
 Exam 1 Exam 1



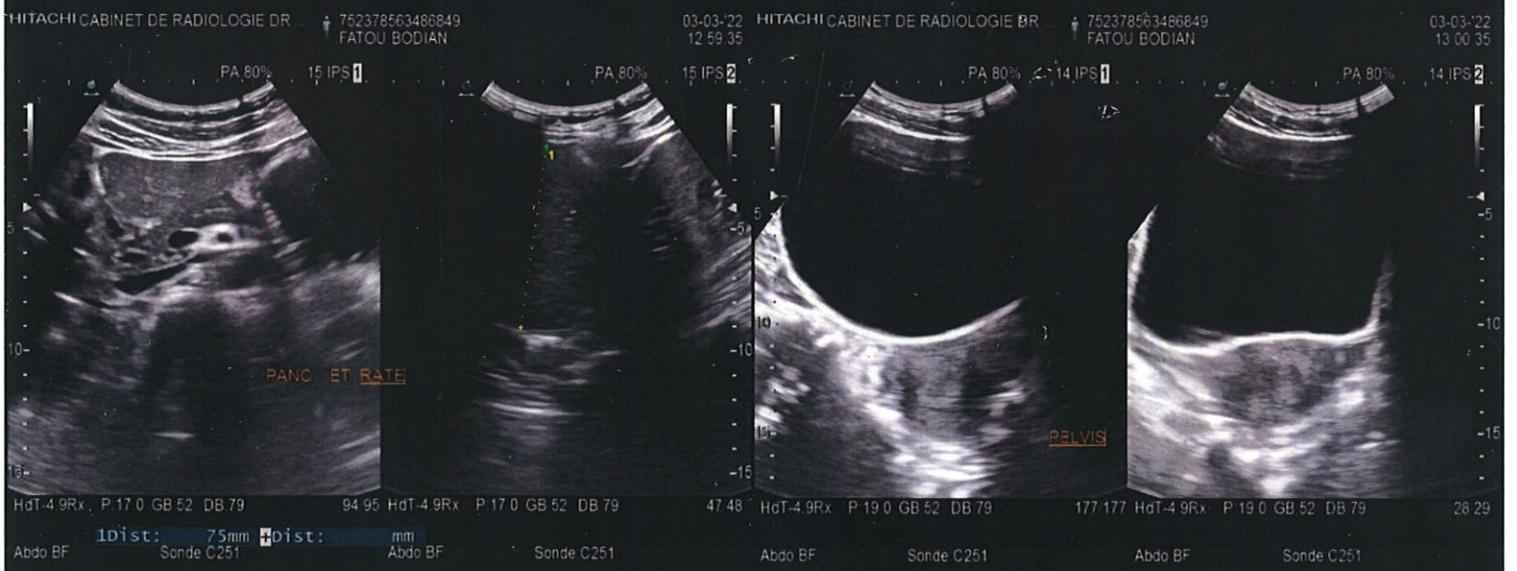

9.7% WW 255 WC 127 Compressée avec perte
 VisionPACS CABINET DE RADIOLOGIE DR NDOYE VisionPACS CABINET DE RADIOLOGIE DR NDOYE
 FATOU BODIAN FATOU BODIAN
 752378563486849 752378563486849

LABORATOIRE DE BIOLOGIE MEDICALE DISCACCIATI

Enregistré et Agréé sous le Numéro 1

Hélène DISCACCIATI-KONDE
Pharmacien-Biologiste

Dakar, le 7/03/22
Madame BODIAN Fatou
Né(e) le: 08/02/1980
Dossier N° 0322 690

Prélevées le; 04/03/2022 à 8h25

URINES

CYTOLOGIE :

Leucocytes	50 /mm ³	Normes: < 50/mm ³
Hématies	20 /mm ³	Normes: < 50/mm ³
Cellules épithéliales	Quelques	
Cylindres	Absence	
Cristaux	Absence	

PARASITOLOGIE:

Parasites Absence

BACTERIOLOGIE :

Examen direct : Pas de germes observés
Cultures : Négatives

H. DISCACCIATI-KONDE

78 rue Moussé DIOP B.P 2146 DAKAR (Sénégal) Tél : 338 21-19-30 / 338 21-66-70
Email: labodisca@gmail.com