

IDENTIFICATION DU PATIENT:

MADAME VALERIE ANNE MARIE ATINDEHOU

Médecin traitant: DR PATRICK CORREA

Dakar le 17-02-2022

SCANNER RACHIS DORSO-LOMBAIRE

TECHNIQUE : Acquisition volumique sans injection de produit de contraste.

Structures disco-ligamentaires et articulaires postérieures :

Débord postérieur L4-L5 avec conflit dural et sténose foraminale bilatérale.

Débord disco-ostéophytique L5-S1 protruis dans le foramen gauche.

Absence de débord aux autres étages dorso-lombaires

Pas d'arthrose des surfaces articulaires postérieures

Structure osseuses :

Ostéophytose dorsale essentiellement antérieure

Absence d'indice morphologique d'élargissement canalaire constitutionnelle.

DCAP mesuré à 13,5 mm en L4 et 13,0 mm en L5

Contenu rachidien :

Intégrité des espaces sous-arachnoïdiens.

Absence d'anomalie intra-médullaire décelable avec un cône terminal en place.

AU TOTAL :

Discopathie dégénérative avec :

- **Débord postérieur L4-L5 venant au contact du sac dural avec sténose foraminale bilatérale.**
- **Débord disco-ostéophytique L5-S1 protruis dans le foramen gauche et pouvant expliquer une radiculalgie de type S1 gauche.**



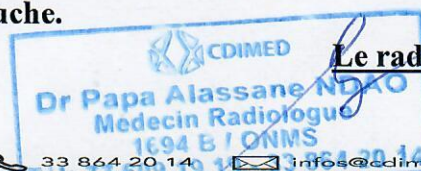

Le radiologue