

Formulaire de rapport ECG

6 x 2

Nom: DIOUF, EMMANUEL
ID: TYYY56YRBF
Sexe: Homme
Age: 46 ans

Service:
Patient Hôpital n° :
Patient Ext N° :

[Paramètre ECG]

HR: 59 bpm QT/QTc: 418/414 ms
P: 116 ms P/QRS/T: 0/23/61 deg
PR: 154 ms RV5/SV1: 1.138/-0.338 mV
QRS: 112 ms RV5+SV1: 1.476 mV

[Diagnostic ECG]

** ECG anormal **
Bradycardie sinusale
Anomalie de l'onde T, ischémie
antérolatérale possible

Heure du contrôle: 2024-10-11 11:02:59

Temps d'impression: 2024-10-11 11:03:10

0.67HZ - 40HZ AC 50HZ 25 mm/s 10 mm/mV



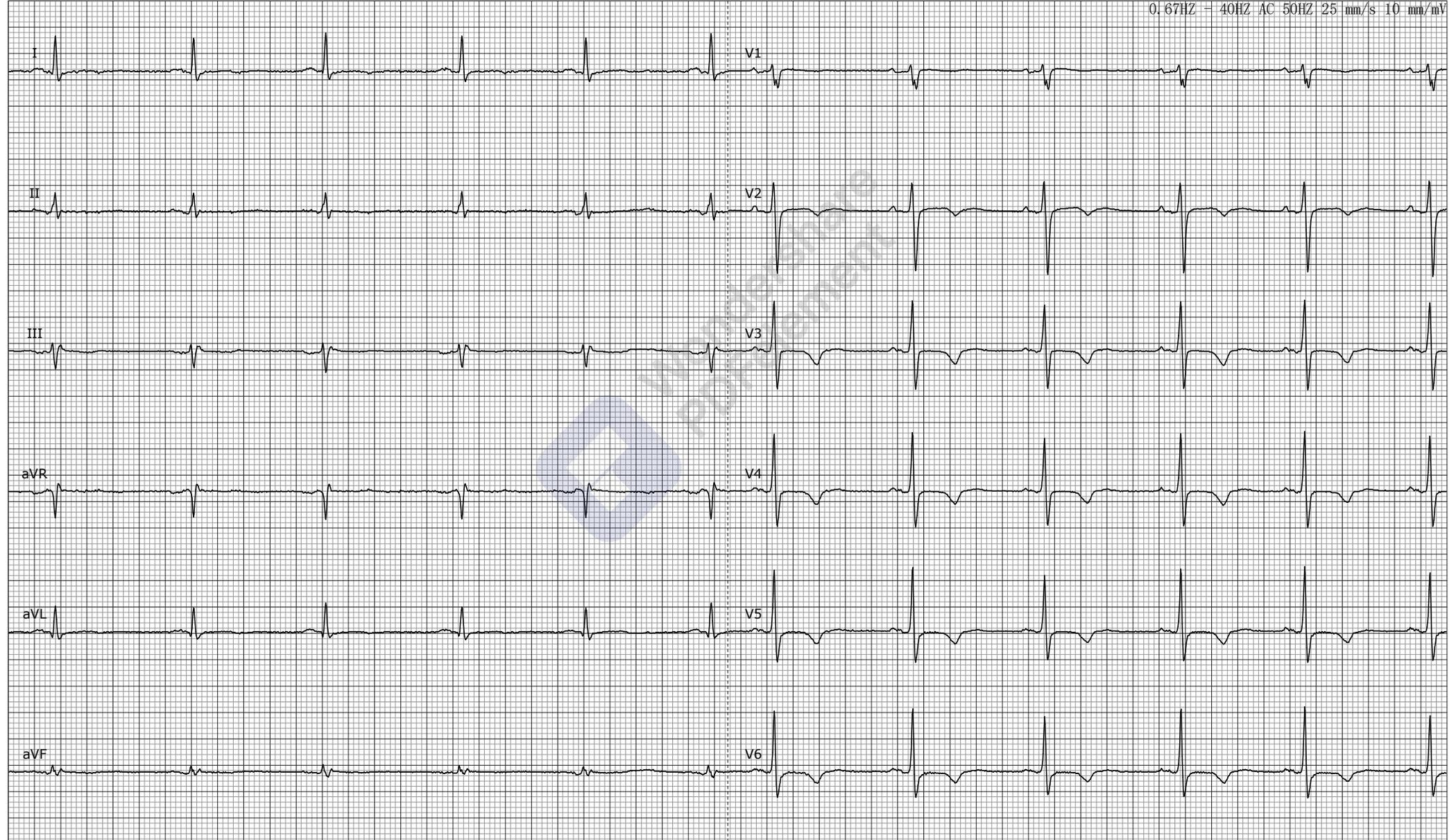

Vérifié par: PATRICK CORREA

Revérifié par:

Important : Tous les paramètres et conclusions doivent être confirmés par un docteur.