

Formulaire de rapport ECG

6 x 2

Nom: MBODJI, IBRAHIMA

ID: YT56G4R

Sexe: Homme

Age: 53 ans

Service:

Patient Hôpital n° :

Patient Ext N° :

[Paramètre ECG]

HR: 59 bpm

P: 112 ms

PR: 124 ms

QRS: 90 ms

QT/QTc: 414/410 ms

P/QRS/T: 70/81/97 deg

RV5/SV1: 1.687/-2.222 mV

RV5+SV1: 3.909 mV

[Diagnostic ECG]

**** ECG anormal ****

Bradycardie sinusale

Anomalie des ondes ST et T, ischémie

antérolatérale possible

Heure du contrôle:2024-10-16 08:44:15

Temps d'impression:2024-10-16 08:44:19

0.67HZ - 40HZ AC 50HZ 25 mm/s 10 mm/mV



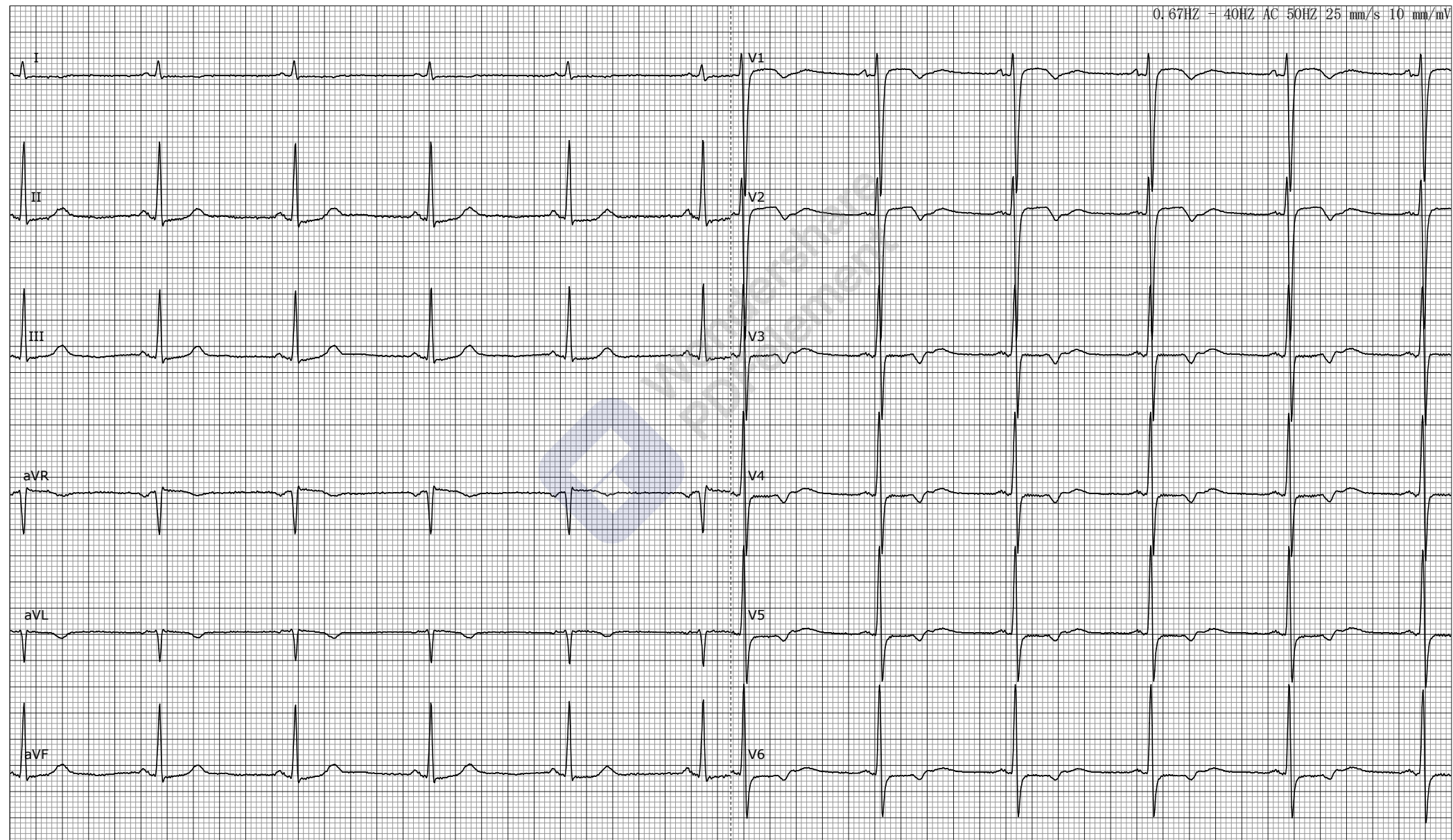

Vérifié par: PATRICK CORREA

Revérifié par:

Important : Tous les paramètres et conclusions doivent être confirmés par un docteur.