

**Radiographie – Mammographie - Echographie Doppler
Panoramique dentaire – Scanner – Radiologie interventionnelle**

RX THORAX DE FACE

Prenom(s) et nom : MATEO NABI DEFORGES

Age : 16 ans

Examen du 31/10/2023

Indication clinique : Visite médicale

Prescripteur : DR PATRICK CORREA

RESULTATS

Absence d'anomalie parenchymateuse en foyer.

Pas d'épanchement pleural.

Silhouette médiastinale normale.

Absence de lésion osseuse.

AU TOTAL :

Radiographie thoracique normale.

PR ABABACAR MBENGUE



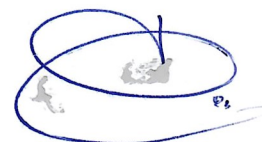

**Radiographie – Mammographie - Echographie Doppler
Panoramique dentaire – Scanner – Radiologie interventionnelle**

RX THORAX DE FACE

Prenom(s) et nom : MATEO NABI DEFORGES

Age : 16 ans

Examen du 31/10/2023

Indication clinique : Visite médicale

Prescripteur : DR PATRICK CORREA

RESULTATS

Absence d'anomalie parenchymateuse en foyer.

Pas d'épanchement pleural.

Silhouette médiastinale normale.

Absence de lésion osseuse.

AU TOTAL :

Radiographie thoracique normale.

PR ABABACAR MBENGUE

