

# Formulaire de rapport ECG

6 x 2

Nom: DJIGAL, IBRAHIMA

ID: FTR65H

Sexe: Homme

Age: 32 ans

Service:

Patient Hôpital n° :

Patient Ext N° :

[Paramètre ECG]

HR: 69 bpm

P: 134 ms

PR: 156 ms

QRS: 90 ms

QT/QTc: 400/428 ms

P/QRS/T: 58/3/42 deg

RV5/SV1: 1.250/-1.435 mV

RV5+SV1: 2.685 mV

[Diagnostic ECG]

\*\* ECG anormal \*\*

Rythme sinusal

Possible hypertrophie auriculaire gauche

Onde T aplatie

Heure du contrôle:2024-10-14 10:09:59

Temps d'impression:2024-10-14 10:10:04

0.67HZ - 40HZ AC 50HZ 25 mm/s 10 mm/mV



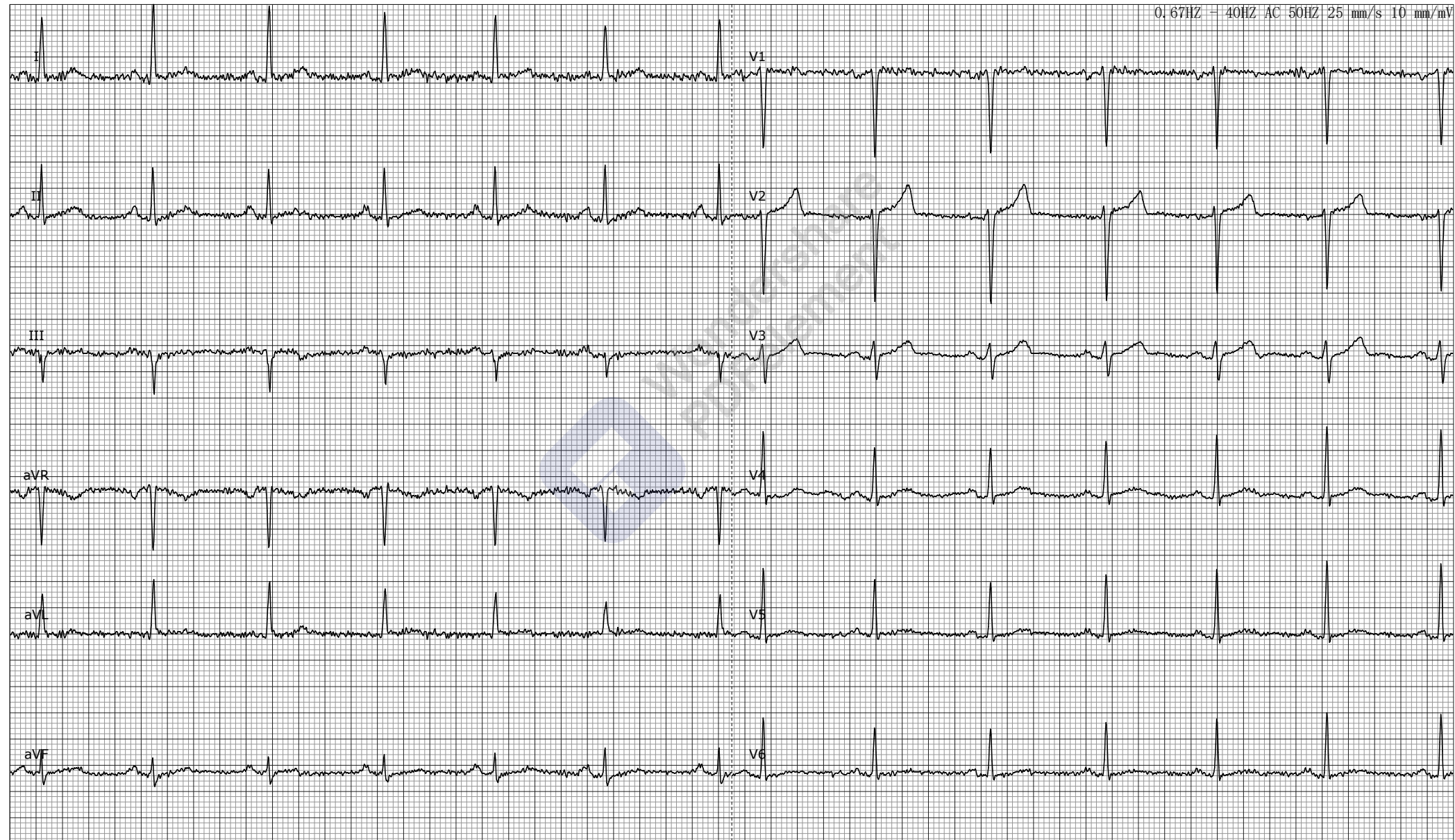

Vérifié par: PATRICK CORREA

Revérifié par:

Important : Tous les paramètres et conclusions doivent être confirmés par un docteur.