

### Formulaire de rapport ECG

6 x 2

Nom: DIOUF, MOKHAMED  
ID: FGR6GF  
Sexe: Homme  
Age: 48 ans

Service:  
Patient Hôpital n° :  
Patient Ext N° :

[Paramètre ECG]

HR: 60 bpm QT/QTc: 378/378 ms  
P: 96 ms P/QRS/T: 69/72/62 deg  
PR: 160 ms RV5/SV1: 1.387/-0.460 mV  
QRS: 88 ms RV5+SV1: 1.847 mV

[Diagnostic ECG]

\*\* ECG atypique \*\*  
Arythmie sinusale  
Rotation sans anti-horaire

Heure du contrôle: 2024-10-16 09:59:44

Temps d'impression: 2024-10-16 09:59:52

0.67HZ - 40HZ AC 50HZ 25 mm/s 10 mm/mV



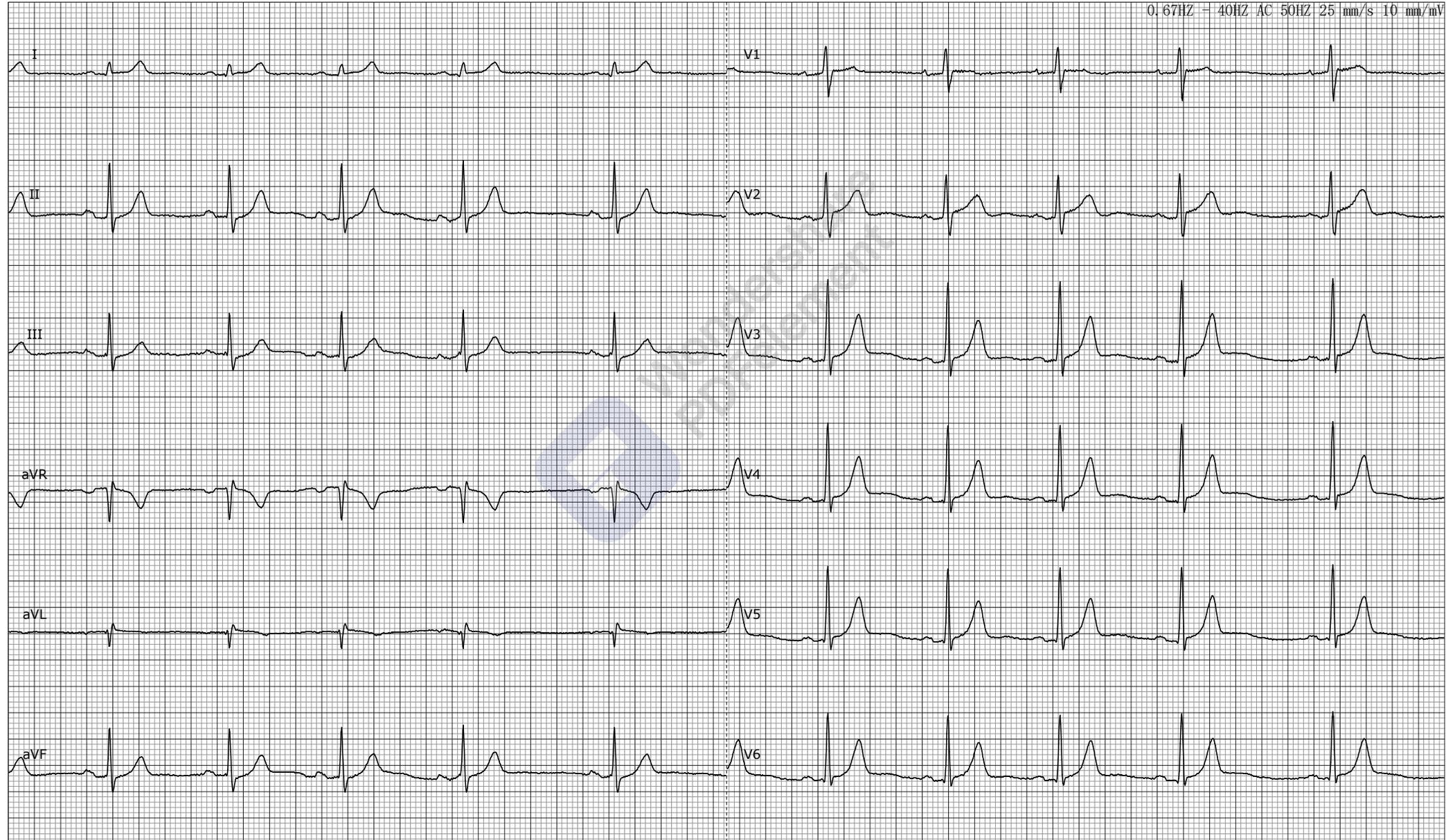

Vérifié par: PATRICK CORREA

Revérifié par:

Important : Tous les paramètres et conclusions doivent être confirmés par un docteur.