

Formulaire de rapport ECG

6 x 2

[Paramètre ECG]

[Diagnostic ECG]

Nom: DIOP, IBRAHIMA

Service:

HR: 117 bpm

QT/QTc: 326/454 ms

** ECG anormal **

ID: 10

Patient Hôpital n° :

P: 114 ms

P/QRS/T: 73/56/50 deg

Tachycardie sinusale

Sexe:

Patient Ext N° :

PR: 144 ms

RV5/SV1: 1.412/-1.000 mV

Age: 47 ans

QRS: 90 ms

RV5+SV1: 2.412 mV

Heure du contrôle:2023-11-03 16:05:12

Temps d'impression:2023-11-03 16:05:34

0.67HZ - 40HZ AC 50HZ 25 mm/s 10 mm/mV



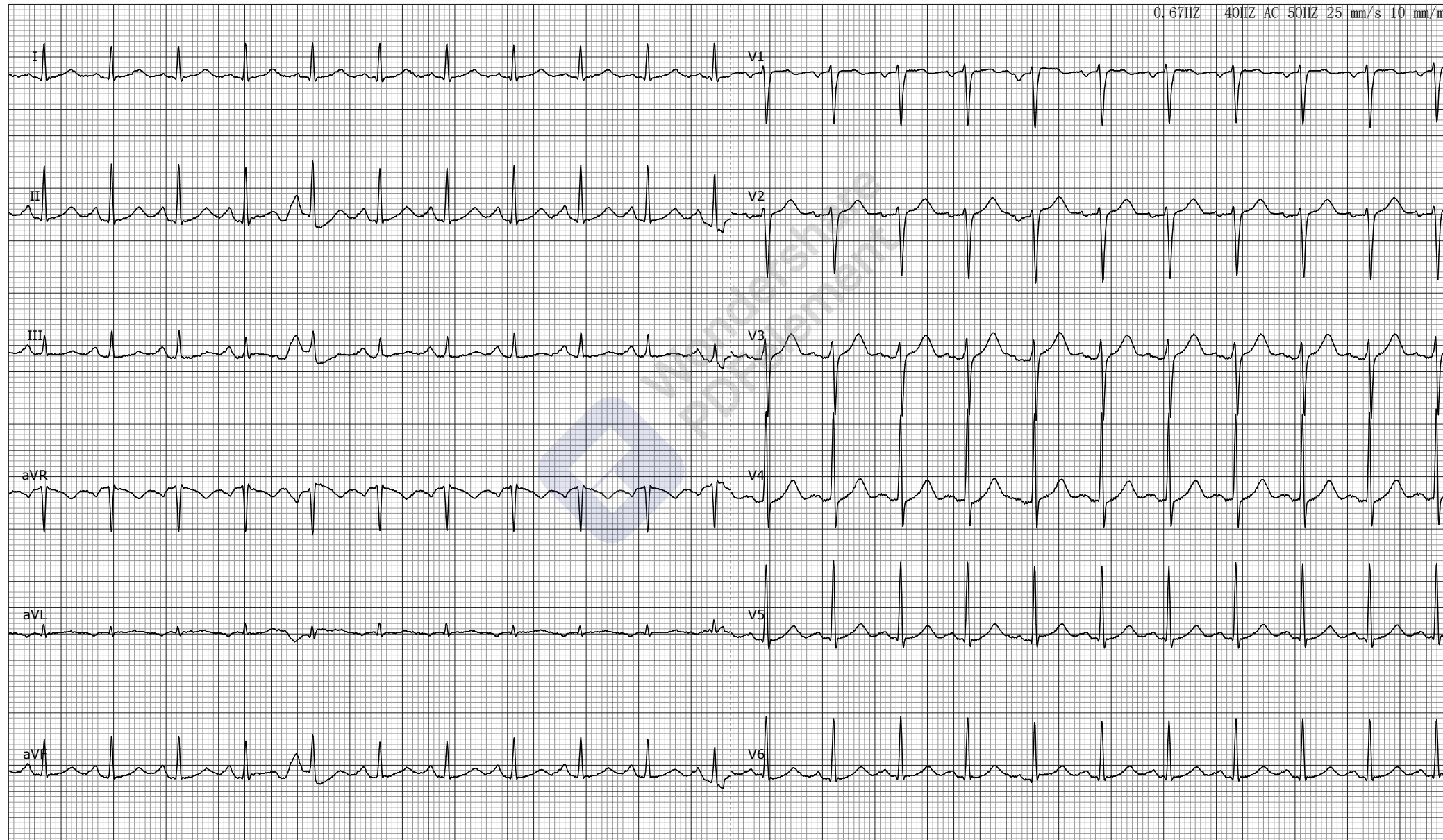

Vérifié par:

Revérifié par:

Important : Tous les paramètres et conclusions doivent être confirmés par un docteur.