

Formulaire de rapport ECG

6 x 2

Nom: NDIAYE, CHEIKH T

Service:

ID: 78

Patient Hôpital n° :

Sexe: Homme

Patient Ext N° :

Age: 31 ans

[Paramètre ECG]

HR: 64 bpm

P: 130 ms

PR: 214 ms

QRS: 96 ms

QT/QTc: 392/404 ms

P/QRS/T: -4/50/42 deg

RV5/SV1: 1.205/-1.932 mV

RV5+SV1: 3.137 mV

[Diagnostic ECG]

** ECG anormal **

Rythme sinusal

Bloc auriculoventriculaire de premier degré

Heure du contrôle: 2023-11-09 10:47:46

Temps d'impression: 2023-11-09 10:48:26



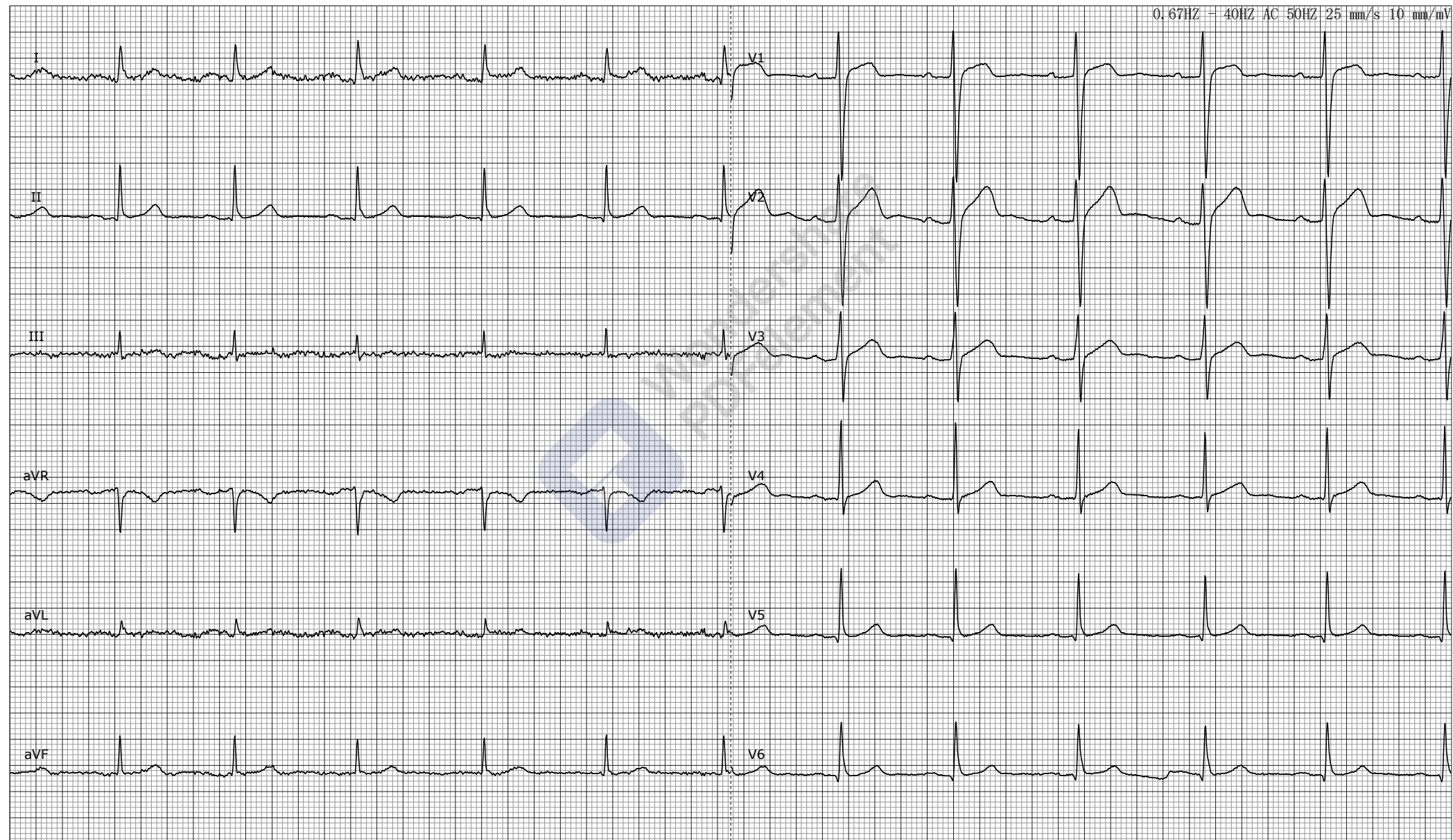

Vérifié par:

Revérifié par:

Important : Tous les paramètres et conclusions doivent être confirmés par un docteur.