

Formulaire de rapport ECG

6 x 2

[Paramètre ECG]

[Diagnostic ECG]

Nom: POUYE, ABDOU AZIZ

Service:

HR: 94 bpm

QT/QTc: 348/434 ms

** ECG limite **

ID: 789

Patient Hôpital n° :

P: 112 ms

P/QRS/T: 76/55/58 deg

Rythme sinusal

Sexe: Homme

Patient Ext N° :

PR: 186 ms

RV5/SV1: 1.271/-0.748 mV

Possible hypertrophie auriculaire
gauche

Age: 41 ans

QRS: 94 ms

RV5+SV1: 2.019 mV

Heure du contrôle: 2023-11-16 11:01:21

Temps d'impression: 2023-11-16 11:02:04

0.67HZ - 40HZ AC 50HZ 25 mm/s 10 mm/mV



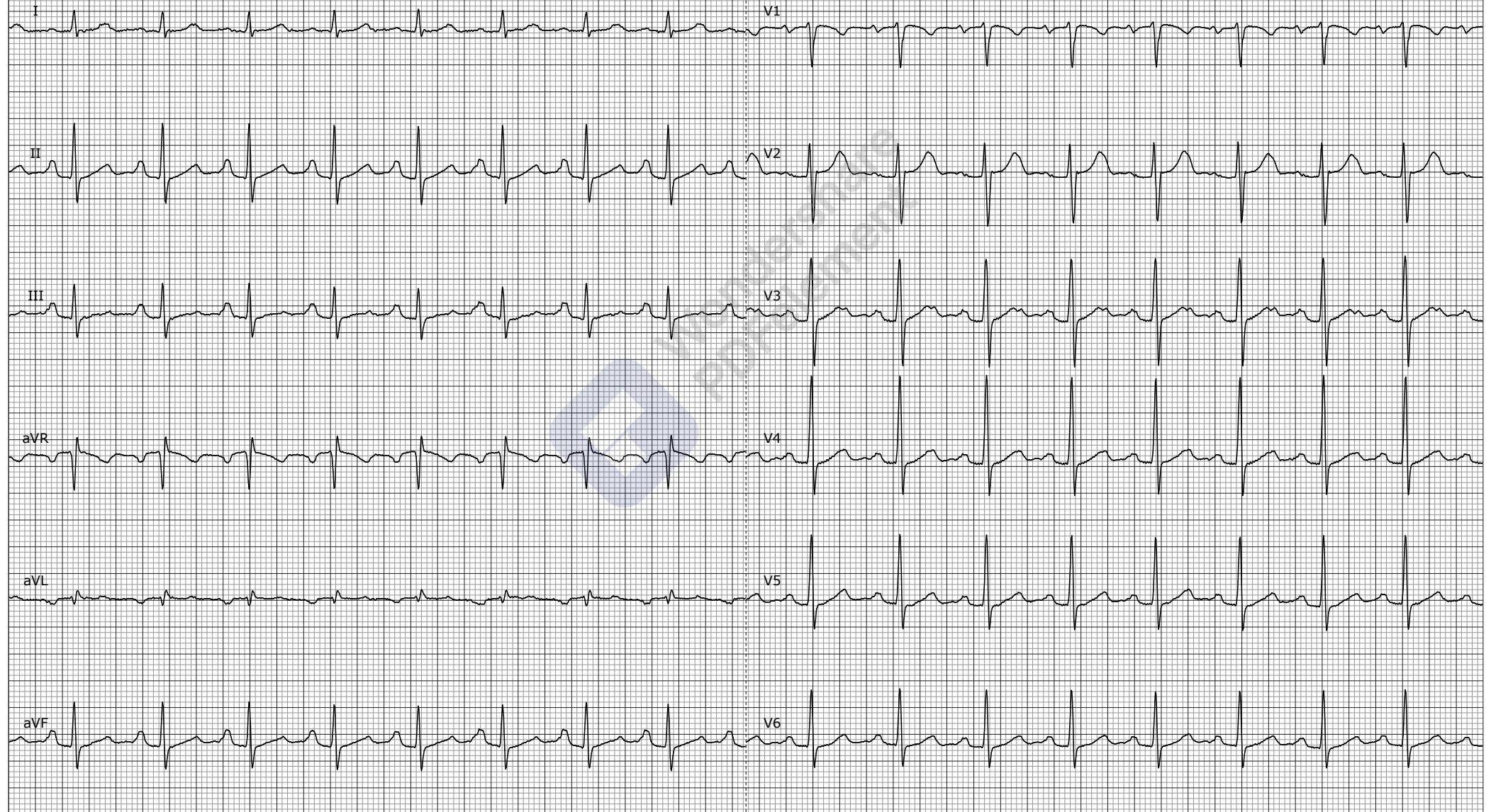

Vérifié par: PATRICK CORREA

Revérifié par:

Important : Tous les paramètres et conclusions doivent être confirmés par un docteur.