Remove Watermark
Wondershare PDFelement

Formulaire de rapport ECG

6 x 2

Nom: DIEDHIOU,MOUSTAPHA
ID: 3456
Sexe: Homme
Age: 47 ans

Service:
Patient Hôpital n° :
Patient Ext N° :

[Paramètre ECG]

HR:	55 bpm	QT/QTc:	416/398 ms
P:	116 ms	P/QRS/T:	53/59/48 deg
PR:	178 ms	RV5/SV1:	1.312/-0.533 mV
QRS:	92 ms	RV5+SV1:	1.845 mV

[Diagnostic ECG]

** ECG anormal **
Bradycardie sinusale
Onde T aplatie

Heure du contrôle:2023-11-17 08:54:24
Temps d'impression:2023-11-17 08:55:16

0.67HZ - 40HZ AC 50HZ 25 mm/s 10 mm/mV

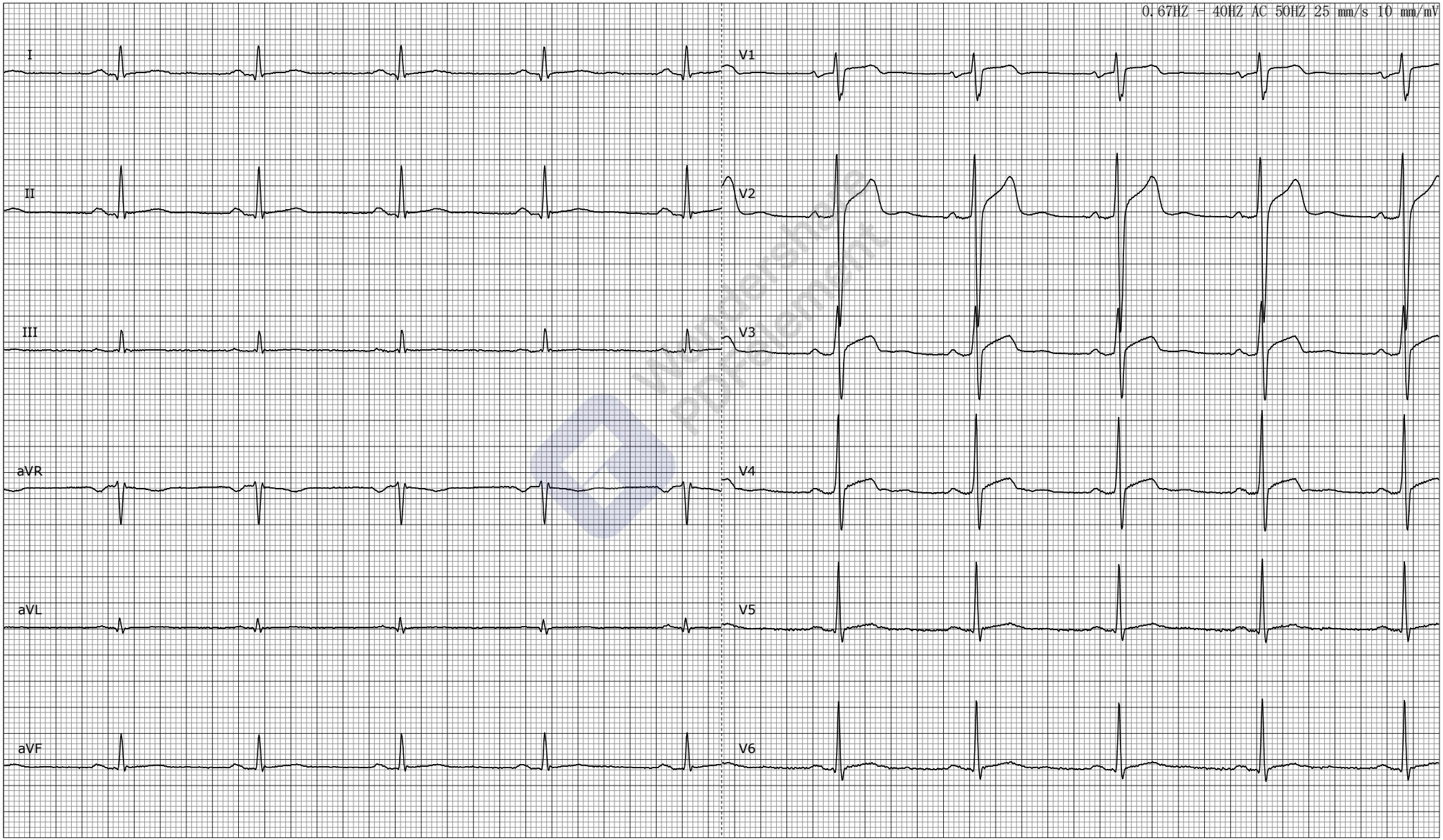

Vérifié par:PATRICK CORREA

Revérifié par:

Important : Tous les paramètres et conclusions doivent être confirmés par un docteur.