

Formulaire de rapport ECG

6 x 2

Nom: FAYE, BADAR

Service:

ID: 45TRGF

Patient Hôpital n° :

Sexe: Homme

Patient Ext N° :

Age: 48 ans

[Paramètre ECG]

HR: 54 bpm

QT/QTc: 400/378 ms

P: 106 ms

P/QRS/T: 48/-23/9 deg

PR: 206 ms

RV5/SV1: 0.277/-0.682 mV

QRS: 84 ms

RV5+SV1: 0.959 mV

[Diagnostic ECG]

** ECG anormal **

Bradycardie sinusale

Bloc auriculoventriculaire de premier degré

Rotation sans anti-horaire

Bas voltage QRS, dérivations précordiales

Heure du contrôle: 2025-06-16 09:12:06

Temps d'impression: 2025-06-16 09:12:57

0.67HZ - 40HZ AC 50HZ 25 mm/s 10 mm/mV



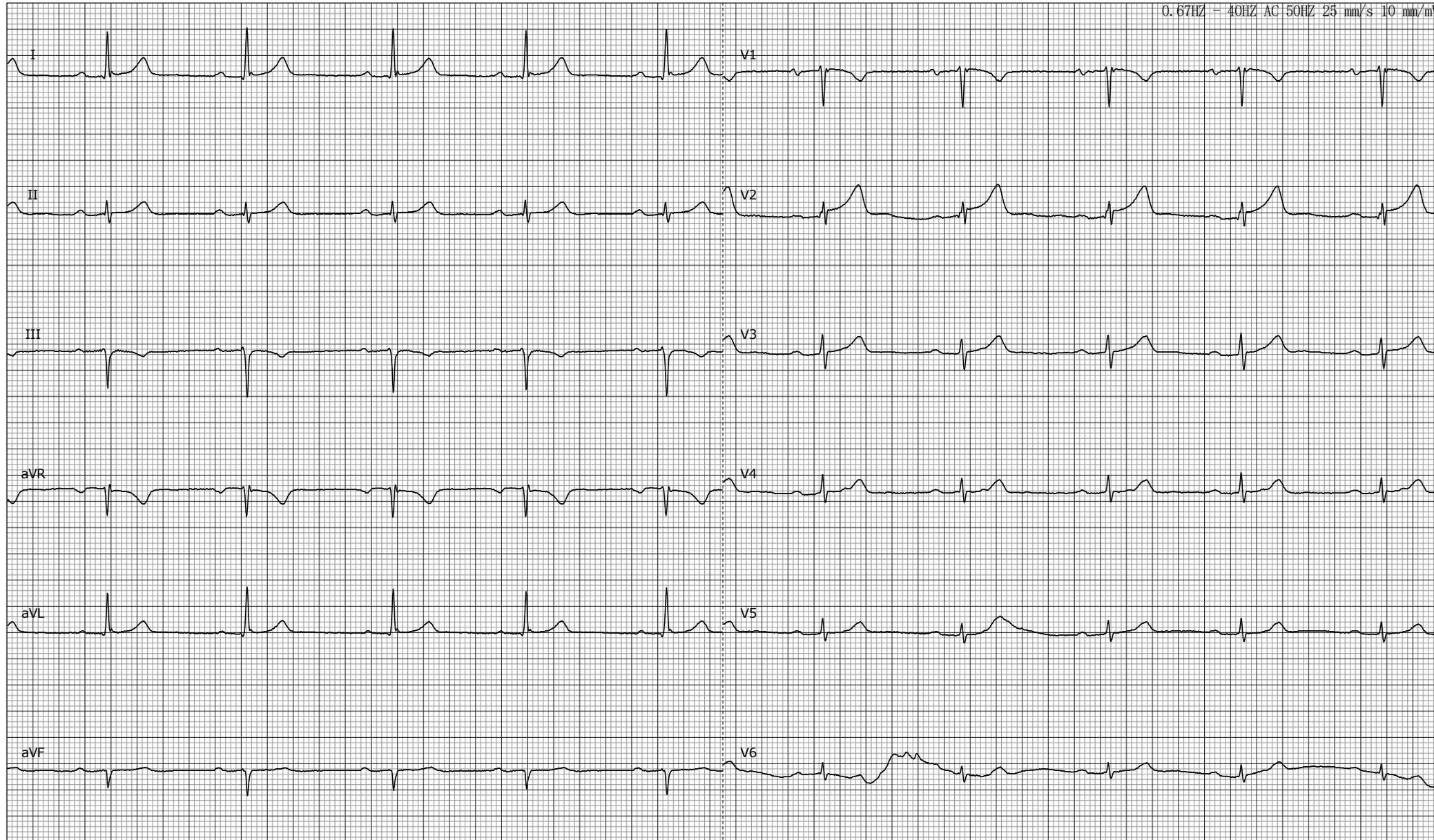

Vérifié par: PATRICK CORREA

Revérifié par:

Important : Tous les paramètres et conclusions doivent être confirmés par un docteur.