

Formulaire de rapport ECG

6 x 2

Nom: MOYSAM, ERIC

Service:

[Paramètre ECG]

HR: 45 bpm

QT/QTc: 438/378 ms

[Diagnostic ECG]

** ECG anormal **

ID: 34567

Patient Hôpital n° :

P: 128 ms

P/QRS/T: 74/70/53 deg

Bradycardie sinusale

Sexe: Homme

Patient Ext N° :

PR: 176 ms

RV5/SV1: 1.133/-0.892 mV

Onde T aplatie

Age: 56 ans

QRS: 98 ms

RV5+SV1: 2.025 mV

Heure du contrôle:2023-12-08 09:40:16

Temps d'impression:2023-12-08 09:41:08

0.67HZ - 40HZ AC 50HZ 25 mm/s 10 mm/mV



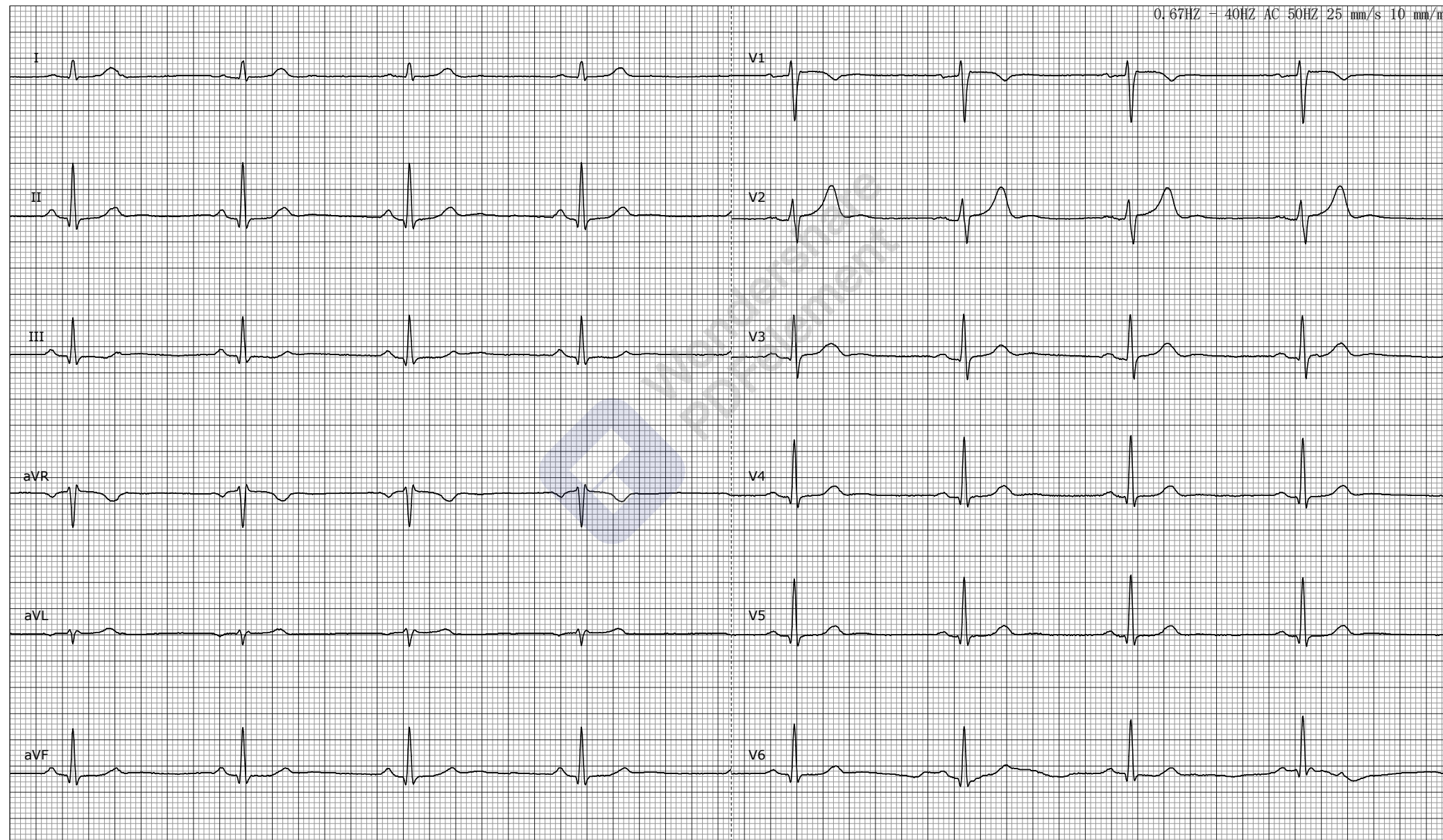

Vérifié par: PATRICK CORREA

Revérifié par:

Important : Tous les paramètres et conclusions doivent être confirmés par un docteur.