

# Formulaire de rapport ECG

6 x 2

Nom: MEDDEB, MONCEF

ID: 3456

Sexe: Homme

Age: 55 ans

Service:

Patient Hôpital n° :

Patient Ext N° :

[Paramètre ECG]

HR: 54 bpm

P: 128 ms

PR: 164 ms

QRS: 98 ms

QT/QTc: 408/386 ms

P/QRS/T: 60/27/14 deg

RV5/SV1: 1.005/-0.708 mV

RV5+SV1: 1.713 mV

[Diagnostic ECG]

\*\* ECG anormal \*\*

Bradycardie sinusale

Heure du contrôle: 2025-06-24 08:33:04

Temps d'impression: 2025-06-24 08:33:14

0.67HZ - 40HZ AC 50HZ 25 mm/s 10 mm/mV



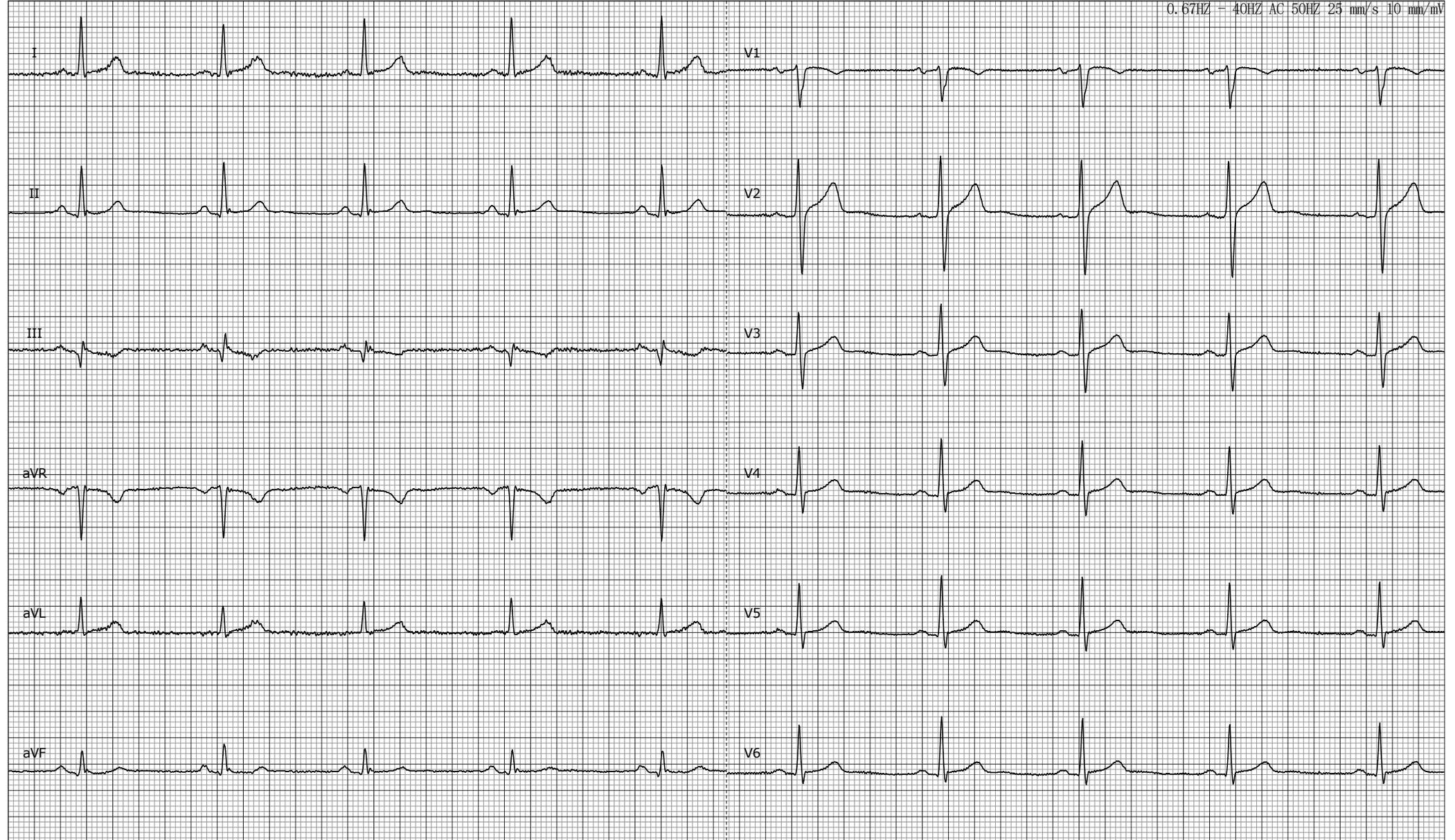

Vérifié par: PATRICK CORREA

Revérifié par:

Important : Tous les paramètres et conclusions doivent être confirmés par un docteur.