

Formulaire de rapport ECG

6 x 2

Nom: DIOP, MODOU
ID: 1019
Sexe: Homme
Age: 43 ans

Service:
Patient Hôpital n° :
Patient Ext N° :

[Paramètre ECG]

HR: 53 bpm QT/QTc: 410/384 ms
P: 108 ms P/QRS/T: 71/78/62 deg
PR: 170 ms RV5/SV1: 1.498/-0.256 mV
QRS: 88 ms RV5+SV1: 1.754 mV

[Diagnostic ECG]

** ECG anormal **
Bradycardie sinusale avec arythmie sinusale
Rotation sans anti-horaire

Heure du contrôle: 2024-01-24 08:59:04

Temps d'impression: 2024-01-24 09:10:49

0.67HZ - 40HZ AC 50HZ 25 mm/s 10 mm/mV



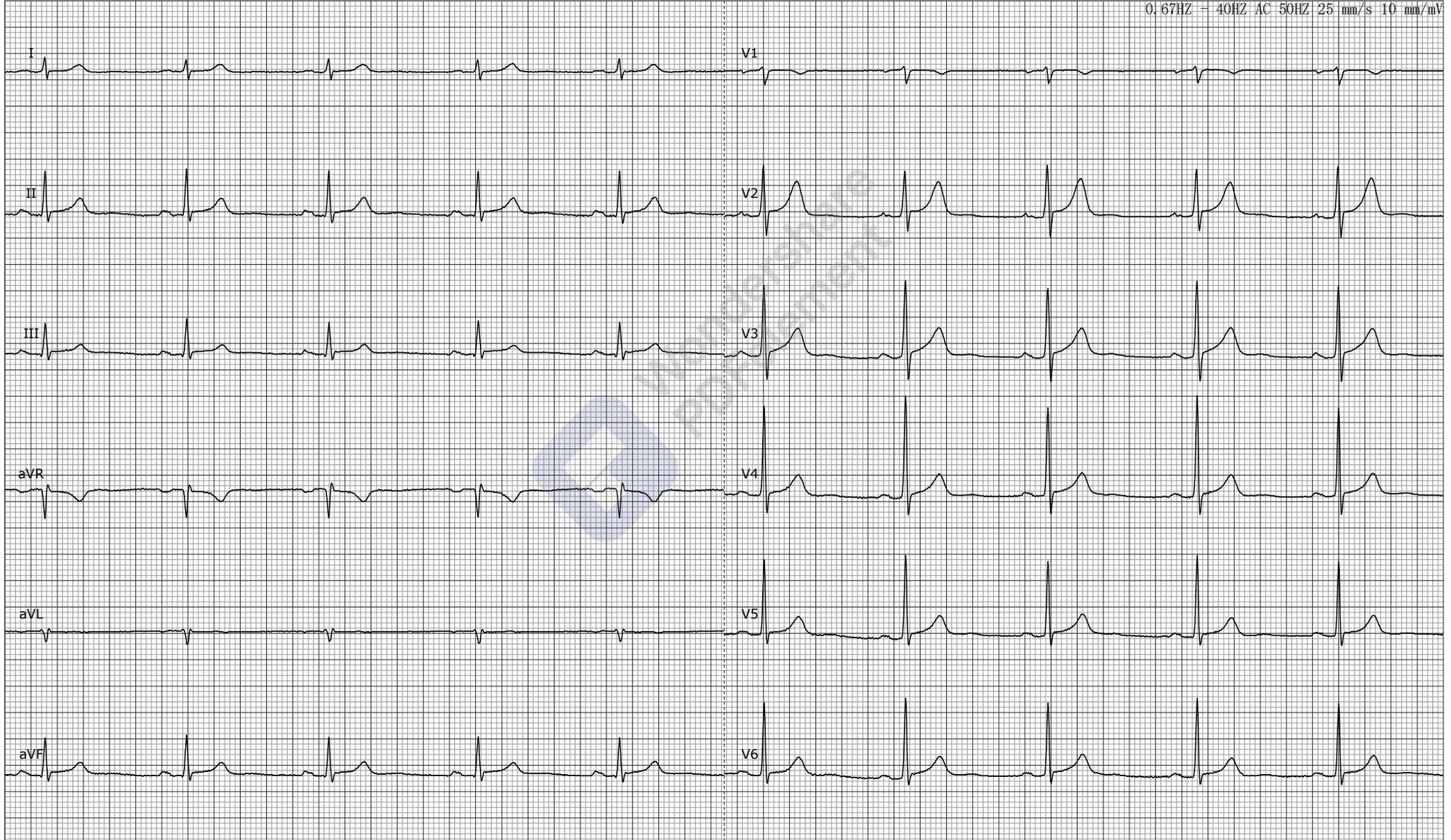

Vérifié par: PATRICK CORREA

Revérifié par:

Important : Tous les paramètres et conclusions doivent être confirmés par un docteur.