

Dakar, le 13/03/2024

Cher Confrère,

Je vous remercie de m'avoir adressé votre patient(e) : **THIAM IBRAHIMA**

Age : **52 ans**

Sexe : **M**

RADIOGRAPHIE DU THORAX - FACE

RENSEIGNEMENTS CLINIQUES : dyspnée d'effort.

RESULTATS :

Absence d'anomalie pleuro parenchymateuse d'allure évolutive.

Silhouette cardiaque d'aspect normal.

Cadre osseux sans particularité.

Dr N. A. LO



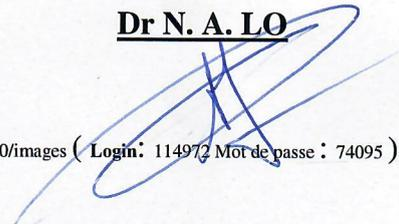

Vous pouvez accéder à votre examen en consultant le lien sécurisé suivant: pacsimodsen.com:8080/images (Login: 114972 Mot de passe : 74095)