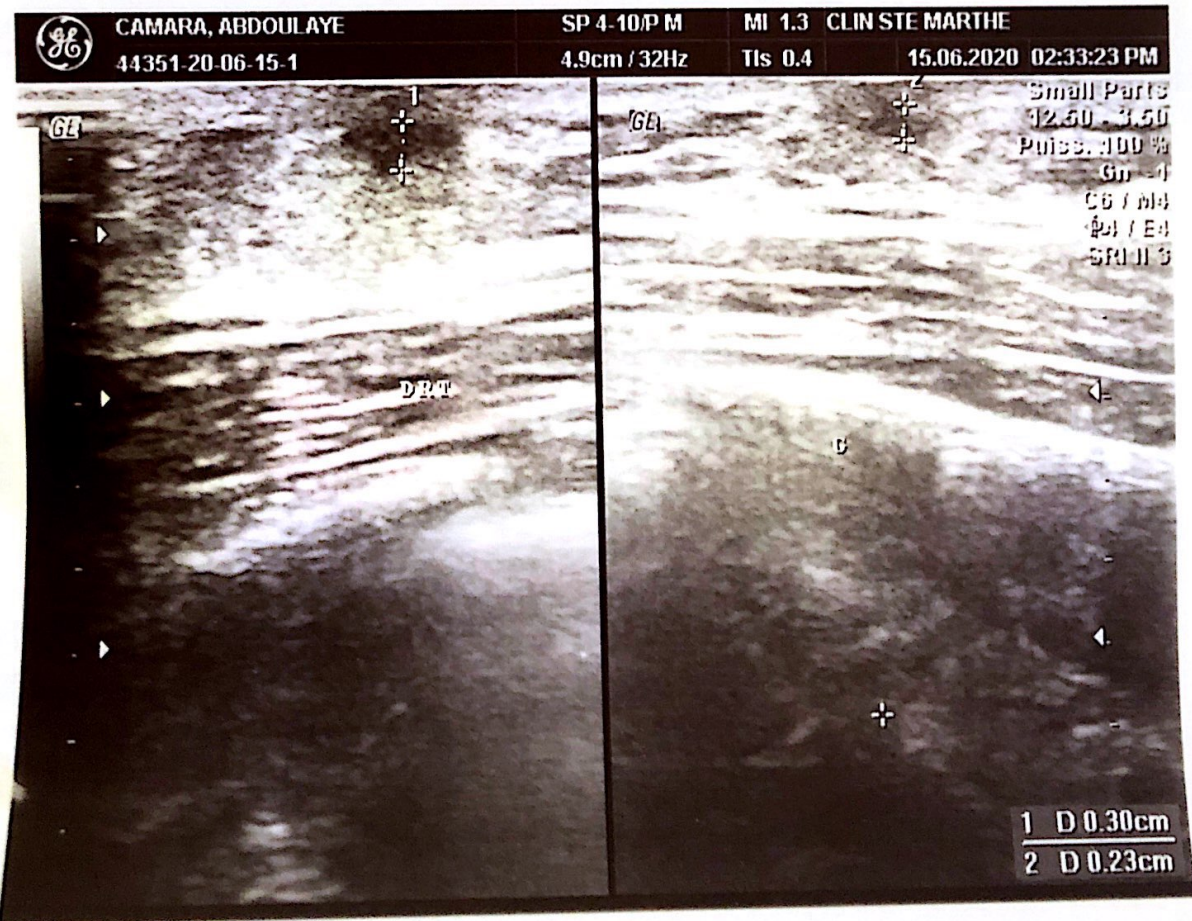
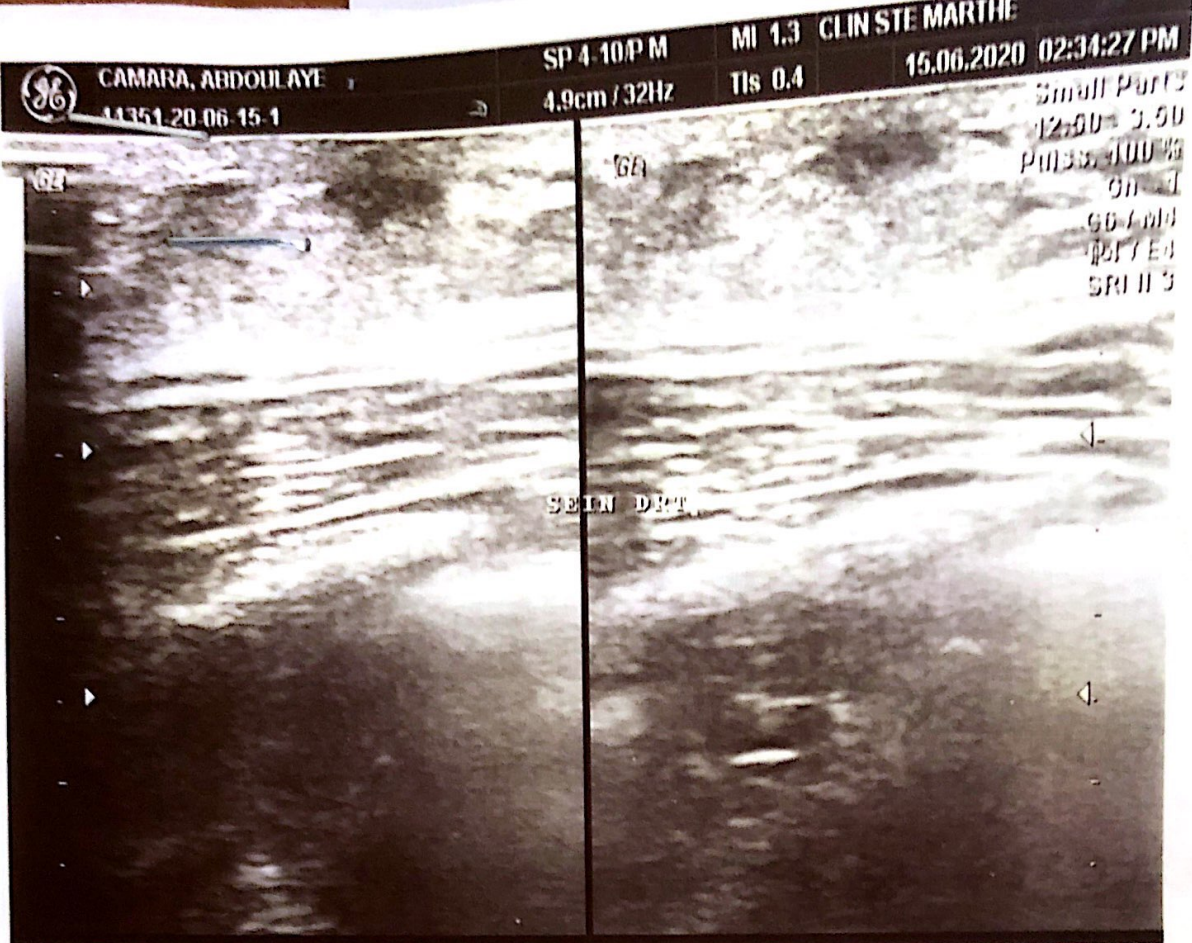




CLINIQUE LES MARISTES

Adresse : U/V 29 Hann Mariste 2, en face Autoroute, derrière Auchan

Tel/ + 221 33 832 09 89 / 33 832 09 91

Email : cliniquelesmaristes@gmail.com / Site : www.cliniquelesmaristes.com

Dakar le 13/06/2020

ECHOGRAPHIE MAMMAIRE

NOM & PRENOM : ABDOULAYE KAMARA

AGE : ans SEXE : M

Médecin traitant :

Clinique : Nodule sein droit

COMPTE RENDU

Légère hypertrophie homogène mammaire droite mesurant 3mm et 2mm à gauche non inflammatoire compatible avec une gynécomastie.

Absence de lésion focale.

Aspect normal du sein gauche.

Dr T. SARR

CLINIQUE Les Maristes

RadioLogie

Hann Maristes N° U/V 29

Tel : 33 832 09 89

Adresse : U/V 29 Hann Mariste 2, en face Autoroute, derrière Auchan

Tel/ + 221 33 832 09 89 / 33 832 09 91

Email : cliniquelesmaristes@gmail.com / Site : www.cliniquelesmaristes.com