

# Formulaire de rapport ECG

6 x 2

[Paramètre ECG]

[Diagnostic ECG]

Nom: DIOP, PAPE MADIOP

Service:

HR: 81 bpm QT/QTc: 376/436 ms

\*\* ECG anormal \*\*

ID: 43567

Patient Hôpital n° :

P: 80 ms P/QRS/T: -5/-8/1 deg

Rythme sinusal

Possible hypertrophie auriculaire gauche

Sexe: Homme

Patient Ext N° :

PR: 114 ms RV5/SV1: 0.884/-0.806 mV

Onde T aplatie

Rotation sans anti-horaire

Heure du contrôle: 2024-05-22 09:02:35

Age: 29 ans

QRS: 92 ms RV5+SV1: 1.690 mV

Temps d'impression: 2024-05-22 09:03:16



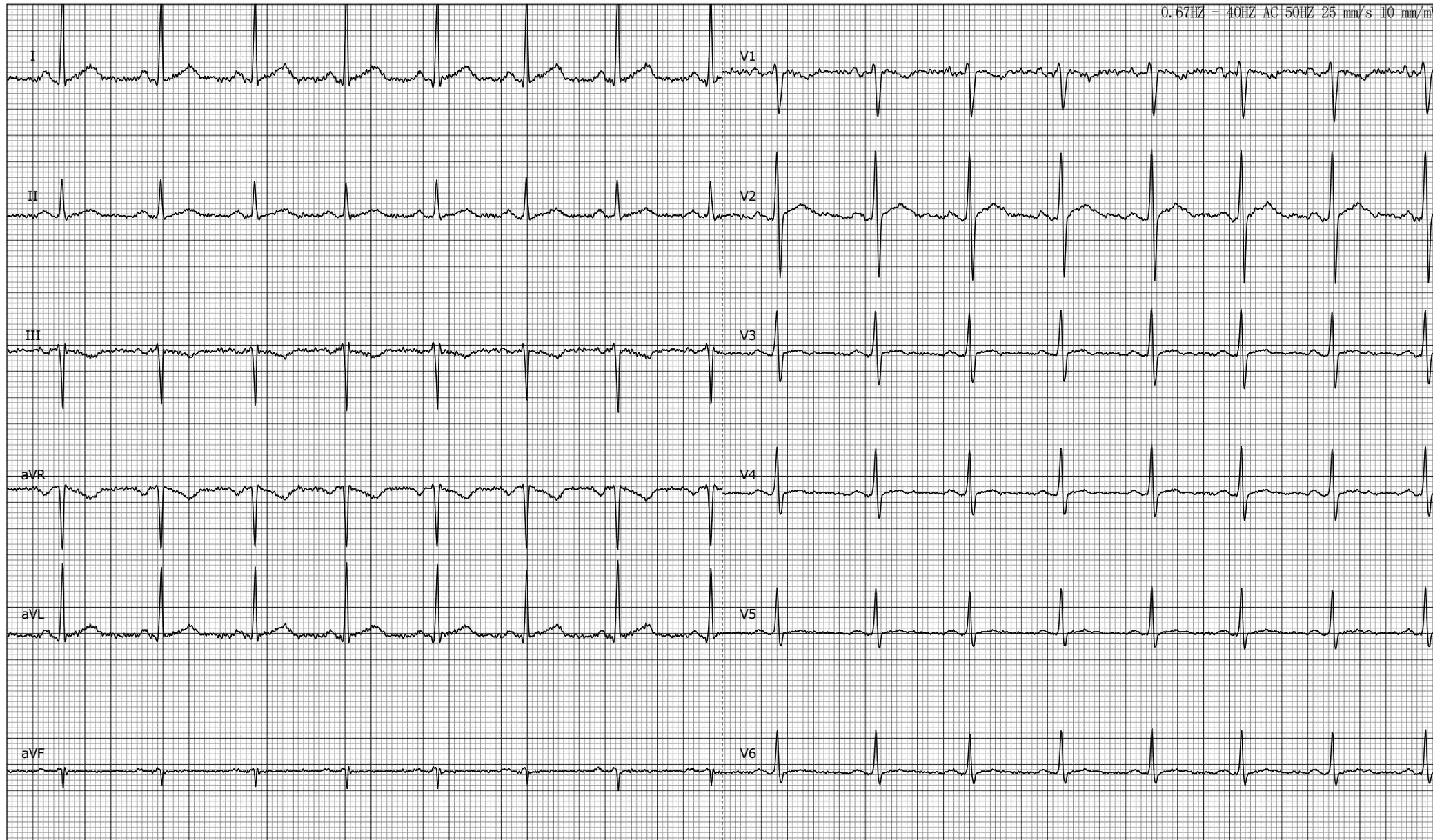

Vérifié par: PATRICK CORREA

Revérifié par:

Important : Tous les paramètres et conclusions doivent être confirmés par un docteur.