

# Formulaire de rapport ECG

6 x 2

Nom: SOW, CHEIKH

Service:

[Paramètre ECG]

HR: 76 bpm

QT/QTc: 386/434 ms

[Diagnostic ECG]

\*\* ECG anormal \*\*

ID: 657

Patient Hôpital n° :

P: 104 ms

P/QRS/T: 63/106/38 deg

Rythme sinusal

Bloc de branche droite incomplet

Sexe: Homme

Patient Ext N° :

PR: 180 ms

RV5/SV1: 1.102/-0.147 mV

Déviaton axiale droite modérée

Heure du contrôle: 2024-07-04 10:26:38

Age: 27 ans

QRS: 106 ms

RV5+SV1: 1.249 mV

Temps d'impression: 2024-07-04 10:26:58

0.67HZ - 40HZ AC 50HZ 25 mm/s 10 mm/mV



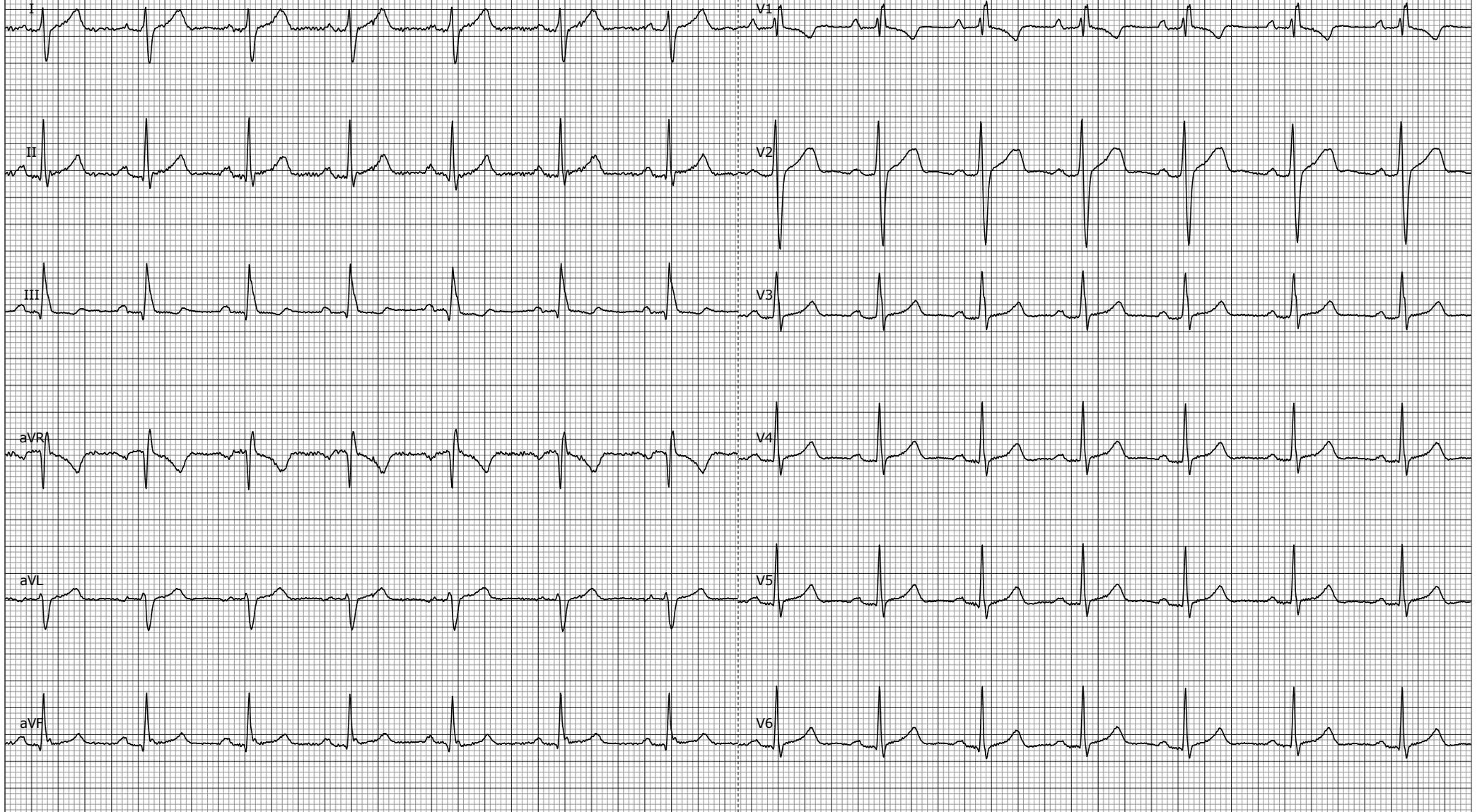

Vérifié par: PATRICK CORREA

Revérifié par:

Important : Tous les paramètres et conclusions doivent être confirmés par un docteur.