

# Formulaire de rapport ECG

6x2

[Paramètre ECG]

[Diagnostic ECG]

Nom: TOURE, CHEIKH A T

Service:

HR: 61 bpm QT/QTc: 394/396 ms

\*\* ECG atypique \*\*

ID: 657

Patient Hôpital n° :

P: 122 ms P/QRS/T: 41/45/47 deg

Arythmie sinusale

Sexe: Homme

Patient Ext N° :

PR: 160 ms RV5/SV1: 1.686/-1.289 mV

Rotation sans anti-horaire

Age: 40 ans

QRS: 86 ms RV5+SV1: 2.975 mV

Heure du contrôle: 2024-07-04 11:07:11

Temps d'impression: 2024-07-04 11:07:27

0.67HZ - 40HZ AC 50HZ 25 mm/s 10 mm/mV



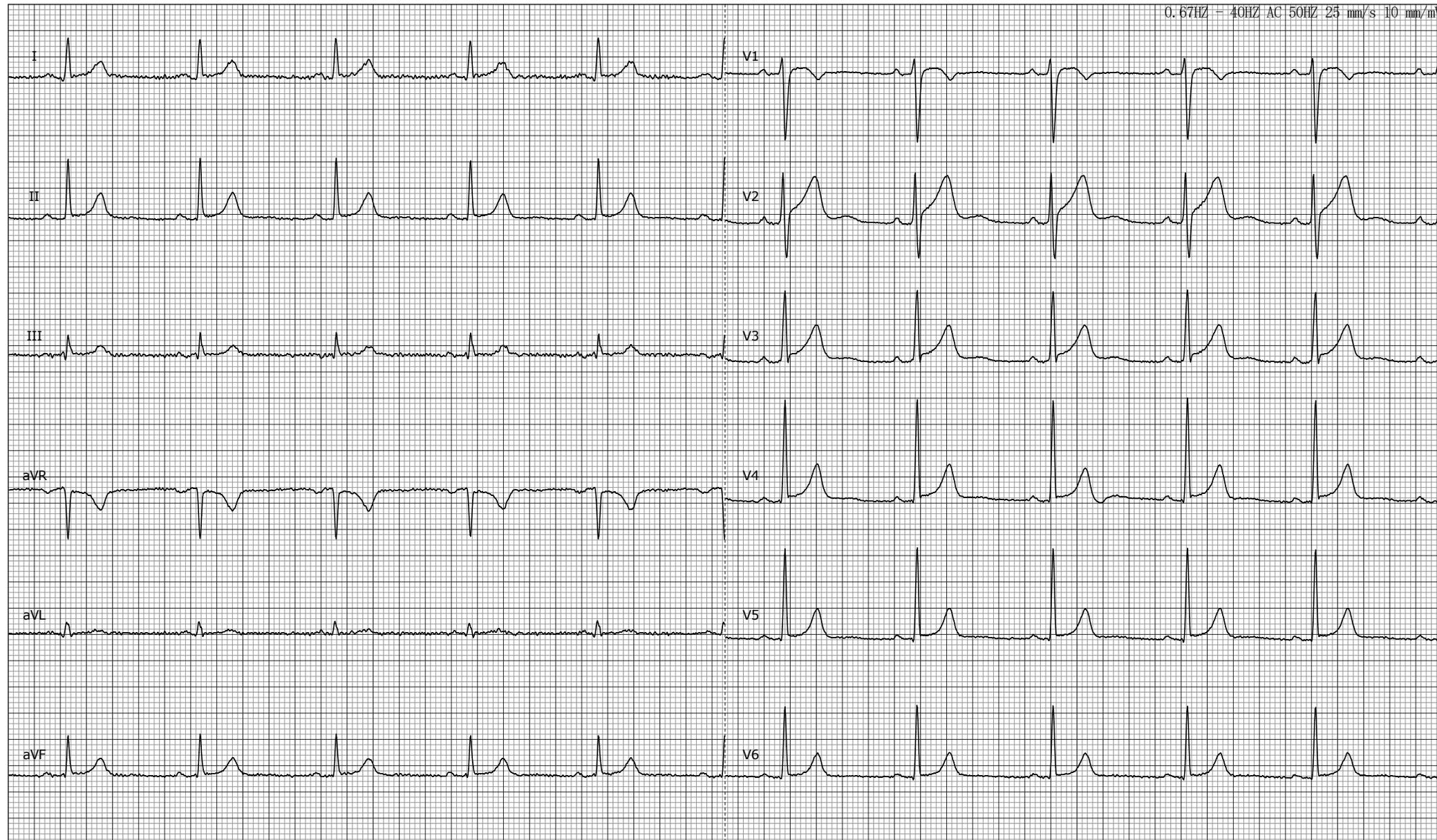

Vérifié par: PATRICK CORREA

Revérifié par:

Important : Tous les paramètres et conclusions doivent être confirmés par un docteur.