

Formulaire de rapport ECG

6 x 2

Nom: Drame, Abdou Karim

Service:

ID: 46RYTUH

Patient Hôpital n° :

Sexe: Homme

Patient Ext n° :

Age: 19 ans

[Paramètre ECG]

HR:	72 bpm	QT/QTc:	374/408 ms
P:	70 ms	P/QRS/T:	72/60/64 deg
PR:	198 ms	RV5/SV1:	1.616/-0.683 mV
QRS:	98 ms	RV5+SV1:	2.299 mV

[Diagnostic ECG]

** ECG atypique **
Rythme sinusal
Rotation sans anti-horaire

Heure du contrôle: 2024-08-28 10:54:25

Temps d'impression: 2024-08-28 10:55:32

0.67Hz - 40Hz AC 50Hz 25 mm/s 10 mm/mV



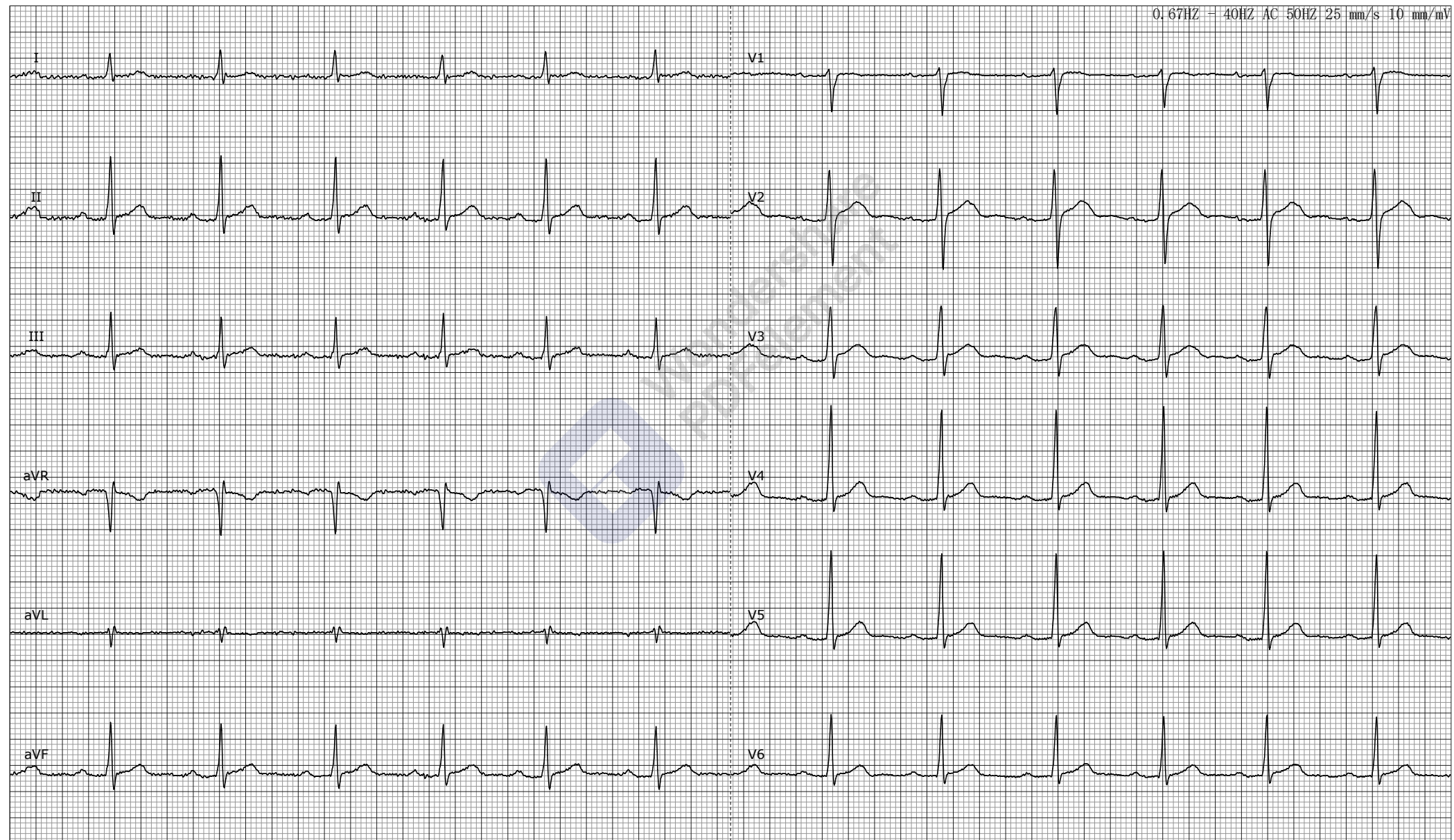

Vérifié par: PATRICK CORREA

Revérifié par:

Important : Tous les paramètres et conclusions doivent être confirmés par un docteur.