

Formulaire de rapport ECG

6 x 2

[Paramètre ECG]

[Diagnostic ECG]

Nom: **DIAGNE, YACINE**

Service:

HR: 112 bpm

QT/QTc: 344/468 ms

**** ECG anormal ****

ID: **FHGY56T7**

Patient Hôpital n° :

P: 98 ms

P/QRS/T: -85/254/244 deg

Tachycardie jonctionnel

Sexe: **Femme**

Patient Ext N° :

PR: 108 ms

RV5/SV1: 0.375/-0.389 mV

Infarctus du myocarde de la paroi

inférieur, probablement ancien

Infarctus du myocarde de la paroi latéral,

probablement ancien

Heure du contrôle:2024-10-14 08:46:23

Age: **37 ans**

QRS: 126 ms

RV5+SV1: 0.764 mV

Temps d'impression:2024-10-14 08:47:01

0.67HZ - 40HZ AC 50HZ 25 mm/s 10 mm/mV



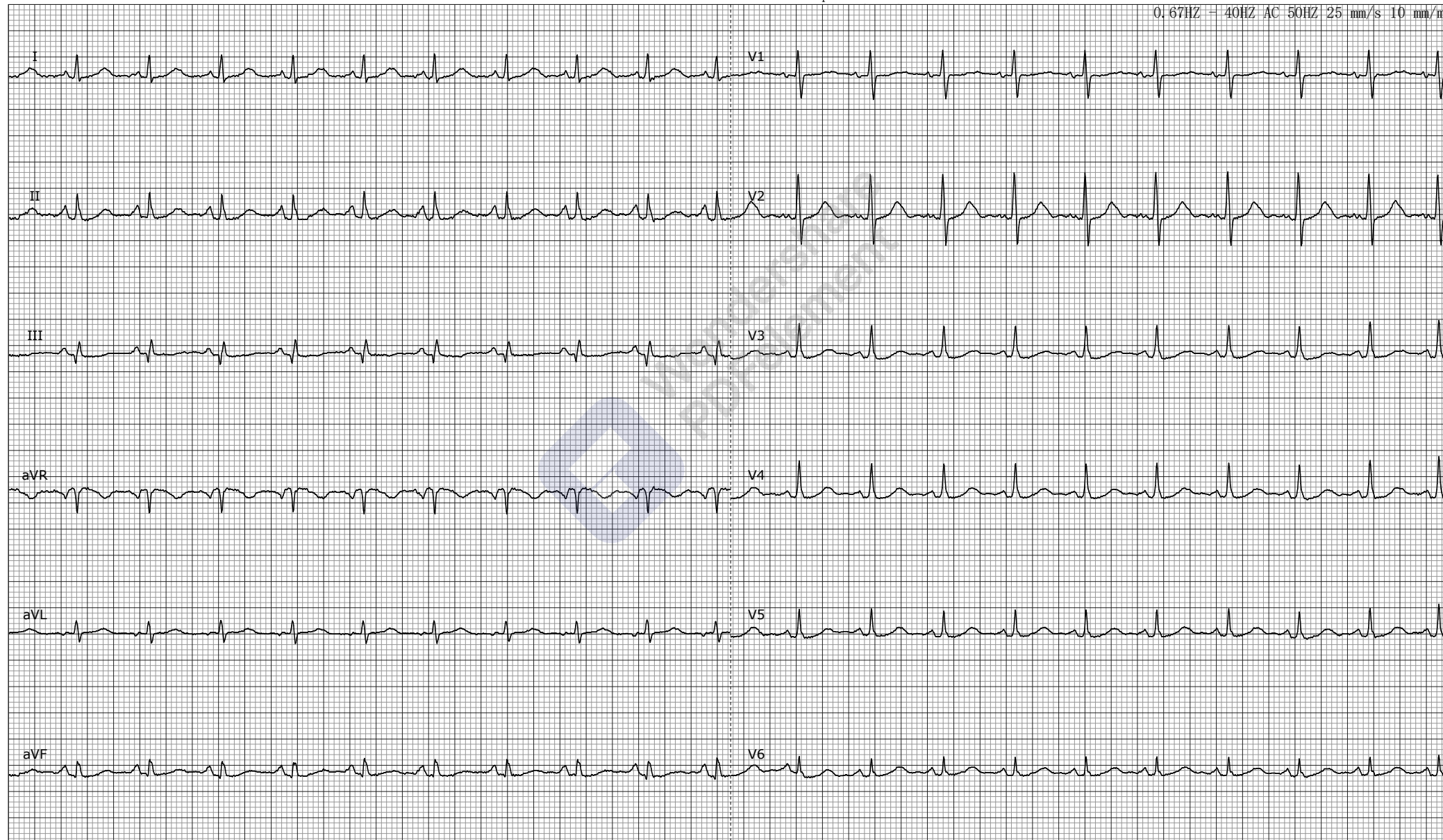

Vérifié par: PATRICK CORREA

Revérifié par:

Important : Tous les paramètres et conclusions doivent être confirmés par un docteur.