



CASABLANCA, le 13/10/2024

PATIENT : ~~GUISSE FATOU~~
EXAMINÉ(S) REALISÉ(S) : **RX Poumon F**
IPP : **10124033199**
DATE NAISSANCE : **10/03/1997**
NUMERO DOSSIER : **2400965483**

RESULTAT :

Transparence parenchymateuse normale.
Culs de sac pleuraux libres.
Silhouette cardio médiastinale normale.

En vous remerciant de votre confiance
Signé : **Dr Benrami**

Dr. BENRAMI MOHAMMED
Radiologue
Tél. : 0112521111



Casablanca, le lundi 14 octobre 2024

Compte Rendu opératoire

Identification du Patient	Information sur le Séjour
Nom : GUISSSE	Médecin traitant : Madame EL OMARI MOUNIA Chirurgie Plastique
Prénom : FATOU	Service d'hospitalisation : HOSPI 5
Age : 25 ans	IPP du patient : H0124031699
Sexe : Féminin	NDA séjour : 2400965483
Date de l'intervention : 14/10/2024	

INTERVENANTS :

HAOUDAR AMAL - MEDECIN PERMANENT - Entrée :07:44 - Sortie :08:40

EL OMARI MOUNIA - CHIRURGIEN VACATAIRE - Entrée :07:44 - Sortie :08:40

ACTES CHIRURGICAUX EFFECTUES :

PANSEMENT POUR BRULURE

CODE NGAP :

A306 K40

MODE D'ANESTHESIE :

Patient informé des risques, conséquences et complications éventuelles de l'intervention.

COMPTE RENDU OPERATOIRE :

Photos pré op

Patient sous AG , en décubitus dorsal

Badigeonnage et champage

Nettoyage de tous les placards nécrotiques

Sechage

Cuticell +mebo

Compresses

Bande velpeau

Sparadrap

Hôpital Universitaire International Cheikh Khalifa
Professeur Assistant Le Docteur EL OMARI MOUNIA
Chirurgie Plastique
707 78 75 64

SIGNATURE :

Madame EL OMARI MOUNIA



CASABLANCA, le 14/10/2024

PATIENT : GUISSL FATOU

EXAMEN(S) REALISE(S) : **RX des deux Coudes F/P**

IPP : **H0124031599**

DATE NAISSANCE : **12/03/1999**

NUMERO DOSSIER : **2400965483**

RESULTATS :

- Minéralisation osseuse normale.
- Absence de lésion focale osseuse.
- Respect des corticales.
- Respect des interlignes articulaires.

En vous remerciant de votre confiance

Signé : **Dr Benrami**

Dr BENRAMI MOHAMMED
Métier: Radiologue
N° 12 12 12 12





Biochimie - Immunologie - Hématologie - Microbiologie - Anatomie pathologique

Identifiant du patient : H0124031699

Date de naissance : 12/03/1999

Sexe : F

Date de l'examen : 14/10/2024

Prélevé le : 14/10/2024 à 01:53

Edité le : 14/10/2024 à 09:10

Mme GUISSSE FATOU

Dossier N° : 24104103K

Service : HOSPITALISATION 5



IMMUNO-HEMATOLOGIE

Echantillon primaire: Sang total EDTA

GROUPAGE SANGUIN

Détermination	:	Première
Groupe sanguin	:	O
Facteur Rhésus	:	Positif
Recherche Agglutinines irrégulières (RAI) (Technique de Coombs indirect/ Carte gel Bio-Rad)	:	Négative

Le 14/10/2024 à 09:10

Signature

Pr. YAHYAOUI ANASS

Hôpital Universitaire International Cheikh Khalifa
Dr YAHYAOUI ANASS
Biologie
107165797

Conformément aux textes en vigueur, votre échantillon biologique pourra être éliminé, utilisé et/ou transféré à des fins scientifiques ou de contrôles qualité, hors génétique humaine, de manière anonyme et respectant le secret médical sauf opposition formulée auprès de notre secrétariat médical.

1 / 1



Biochimie - Immunologie - Hématologie - Microbiologie - Anatomie pathologique

Identifiant du patient : H0124031699

Date de naissance : 12/03/1999

Sexe : F

Date de l'examen : 14/10/2024

Prélevé le : 14/10/2024 à 01:53

Edité le : 14/10/2024 à 09:10

Mme GUISSSE FATOU

Dossier N° : 24104103K

Service : HOSPITALISATION 5



IMMUNO-HEMATOLOGIE

Echantillon primaire: Sang total EDTA

GROUPAGE SANGUIN

Détermination	:	Première
Groupe sanguin	:	O
Facteur Rhésus	:	Positif
Recherche Agglutinines irrégulières (RAI) (Technique de Coombs indirect/ Carte gel Bio-Rad)	:	Négative

Le 14/10/2024 à 09:10

Signature

Pr. YAHYAOUI ANASS



Conformément aux textes en vigueur, votre échantillon biologique pourra être éliminé, utilisé et/ou transféré à des fins scientifiques ou de contrôles qualité, hors génétique humaine, de manière anonyme et respectant le secret médical sauf opposition formulée auprès de notre secrétariat médical.

1 / 1



Biochimie - Immunologie - Hématologie - Microbiologie - Anatomie pathologique

Identifiant du patient : H0124031699
Date de naissance : 12/03/1999
Sexe : F
Date de l'examen : 14/10/2024
Prélevé le : 14/10/2024 à 01:53
Edité le : 14/10/2024 à 09:10

Mme GUISSÉ FATOU
Dossier N° : 24104103K
Service : HOSPITALISATION 5



IMMUNO-HEMATOLOGIE

Echantillon primaire: Sang total EDTA

GROUPAGE SANGUIN

Détermination	:	Première
Groupe sanguin	:	O
Facteur Rhésus	:	Positif
Recherche Agglutinines irrégulières (RAI) (Technique de Coombs indirect/ Carte gel Bio-Rad)	:	Négative

LABORATOIRE D'ANALYSES MÉDICALES
HÔPITAL CHEIKH KHALIFA

Le 14/10/2024 à 09:10
Signature

Pr. YAHYAOUÏ ANASS

Hôpital Universitaire International Cheikh Khalifa
Dr YAHYAOUÏ Anass
Biologie
107165797





Biochimie - Immunologie - Hématologie - Microbiologie - Anatomie pathologique

Identifiant du patient : H0124031699

Date de naissance : 12/03/1999

Sexe : F

Date de l'examen : 14/10/2024

Prélevé le : 14/10/2024 à 11:44

Edité le : 14/10/2024 à 17:59

Mme GUISSÉ FATOU

Dossier N° : 24104283K



BIOCHIMIE SANGUINE

IONOGRAMME

SODIUM (Na ⁺)	:	137	mEq/l	136 - 145	134 mEq/l (13/10/2024)
POTASSIUM (K ⁺)	:	3.4	mEq/l	3.5 - 5.1	3.9 mEq/l (13/10/2024)
CHLORURES (Cl ⁻)	:	102	mEq/l	98 - 107	98 mEq/l (13/10/2024)
RÉSERVE ALCALINE	:	24	mEq/l	22 - 30	25 mEq/l (13/10/2024)
PROTEINES TOTALES	:	71	g/L	64 - 83	74 g/L (13/10/2024)

PROTEINES TOTALES(g/L)

CALCIUM	:	91	mg/L	85 - 101	96 mg/L (13/10/2024)
URÉE	:	0.14	g/L	0.15 - 0.45	0.15 g/L (13/10/2024)
CRÉATININE SANGUINE	:	5.06	mg/L	6 - 12	5.31 mg/L (13/10/2024)

Le 14/10/2024 à 17:59

Signature

Dr. Harraoui Hajar / Pr. J.EL BAKKOURI



Conformément aux textes en vigueur, votre échantillon biologique pourra être éliminé, utilisé et/ou transféré à des fins scientifiques ou de contrôles qualité, hors génétique humaine, de manière anonyme et respectant le secret médical sauf opposition formulée auprès de notre secrétariat médical.

3 / 3

Hôpital Universitaire International Cheikh Khalifa Boulevard Mohamed Taleb Naciri, Oum Rabii Hay Hassani, BP 82403 Casablanca, Maroc

+212 (0) 5 29 00 44 77

@hckofficiel

@hopital.cheikh.khalifa

www.hck.ma



Biochimie - Immunologie - Hématologie - Microbiologie - Anatomie pathologique

Identifiant du patient : H0124031699

Date de naissance : 12/03/1999

Sexe : F

Date de l'examen : 14/10/2024

Prélevé le : 14/10/2024 à 11:44

Edité le : 14/10/2024 à 17:59

Mme GUISSÉ FATOU

Dossier N° : 24104283K



HÉMATOLOGIE CELLULAIRE

NUMÉRATION FORMULE SANGUINE

Echantillon primaire: Sang total EDTA (Impédance électrique - Spectrophotométrie - Cytométrie en flux / Sysmex XN2000)

LIGNÉE ROUGE

Hématies	:	3.31	10 ¹² /l	3.8 - 5.9	2.55 10 ¹² /l (13/10/2024)
Hémoglobine	:	9.6	g/dl	11.5 - 17.5	7.4 g/dl (13/10/2024)
Hématocrite	:	30.1	%	34 - 53	23.3 % (13/10/2024)
VGM	:	90.9	fl	76 - 96	91.4 fl (13/10/2024)
CCMH	:	31.9	g/dl	31 - 36	31.8 g/dl (13/10/2024)
TCMH	:	29.0	pg	24.4 - 34.0	29.0 pg (13/10/2024)

LIGNÉE BLANCHE

Leucocytes	:	8.92	10 ³ /mm ³	3.8 - 11.0	10.07 10 ³ /mm ³ (13/10/2024)
P. Neutrophiles	:	84.7	%	7.56 10 ³ /mm ³ 1.4 - 7.7	79.1 % (13/10/2024)
P. Eosinophiles	:	1.6	%	0.14 10 ³ /mm ³ 0.02 - 0.58	1.6 % (13/10/2024)
P. Basophiles	:	0.2	%	0.02 10 ³ /mm ³ < 0.11	0.3 % (13/10/2024)
Lymphocytes	:	9.4	%	0.84 10 ³ /mm ³ 1.0 - 4.8	12.9 % (13/10/2024)
Monocytes	:	4.1	%	0.37 10 ³ /mm ³ 0.15 - 1.00	6.1 % (13/10/2024)

PLAQUETTES

Plaquettes	:	331	10 ³ /mm ³	150 - 445	341 10 ³ /mm ³ (13/10/2024)
------------	---	-----	----------------------------------	-----------	--

Le 14/10/2024 à 17:59

Signature

Dr. Harraoui Hajar / Pr. J.EL BAKKOURI



Conformément aux textes en vigueur, votre échantillon biologique pourra être éliminé, utilisé et/ou transféré à des fins scientifiques ou de contrôles qualité, hors génétique humaine, de manière anonyme et respectant le secret médical sauf opposition formulée auprès de notre secrétariat médical.

1 / 3

Casablanca, le mardi 15 octobre 2024

Compte Rendu opératoire

Identification du Patient	Information sur le Séjour
Nom : GUISSSE	Médecin traitant : Madame EL OMARI MOUNIA Chirurgie Plastique
Prénom : FATOU	Service d'hospitalisation : HOSPI 5
Age : 25 ans	IPP du patient : H0124031699
Sexe : Féminin	NDA séjour : 2400965483
Date de l'intervention : 15/10/2024	

INTERVENANTS :

EL OMARI MOUNIA - CHIRURGIEN VACATAIRE - Sortie :09:45

ACTES CHIRURGICAUX EFFECTUES :

PANSEMENT POUR BRULURE

CODE NGAP :

A306K40

MODE D'ANESTHESIE :

Patient informé des risques, conséquences et complications éventuelles de l'intervention.

COMPTE RENDU OPERATOIRE :

Photos pre op
Patiente sous AG, en décubitus dorsal
Badigeonnage et champage
Nettoyage de tous les placards nécrotiques
Sechage
Cuticell + Efficort
Compresse
Bande velpeau
Sparadrap

SIGNATURE :
Madame EL OMARI MOUNIA



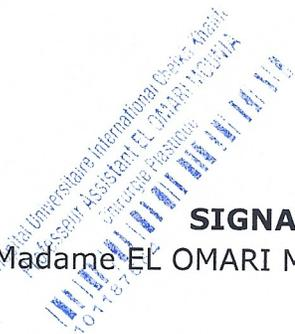

Casablanca, le mardi 15 octobre 2024

Compte Rendu opératoire

Identification du Patient	Information sur le Séjour
Nom : GUISSSE	Médecin traitant : Madame EL OMARI MOUNIA Chirurgie Plastique
Prénom : FATOU	Service d'hospitalisation : HOSPI 5
Age : 25 ans	IPP du patient : H0124031699
Sexe : Féminin	NDA séjour : 2400965483
Date de l'intervention : 19/10/2024	

INTERVENANTS :

EL OMARI MOUNIA - CHIRURGIEN VACATAIRE - Sortie :09:45

ACTES CHIRURGICAUX EFFECTUES :

PANSEMENT POUR BRULURE

CODE NGAP :

A306K40

MODE D'ANESTHESIE :

Patient informé des risques, conséquences et complications éventuelles de l'intervention.

COMPTE RENDU OPERATOIRE :

Photos pre op
Patiente sous AG, en décubitus dorsal
Badigeonnage et champage
Nettoyage de tous les placards necrotiques
Sechage
Cuticell +Efficort
Compresses
Bande velpeau
Sparadrap

SIGNATURE :
Madame EL OMARI MOUNIA

Hôpital Universitaire International Cheikh Khalifa
Professeur - Assistant EL OMARI MOUNIA
Chirurgie Plastique
701 78 7 8 6 6

Casablanca, le jeudi 17 octobre 2024

Compte Rendu opératoire

Identification du Patient	Information sur le Séjour
Nom : GUISSSE	Médecin traitant : Madame EL OMARI MOUNIA Chirurgie Plastique
Prénom : FATOU	Service d'hospitalisation : HOSPI 5
Age : 25 ans	IPP du patient : H0124031699
Sexe : Féminin	NDA séjour : 2400965483
Date de l'intervention : 17/10/2024	

INTERVENANTS :

EL OMARI MOUNIA - CHIRURGIEN VACATAIRE - Entrée :12:30 - Sortie :13:00

ACTES CHIRURGICAUX EFFECTUES :

PANSEMENT POUR BRULURE

CODE NGAP :

A306 K40

MODE D'ANESTHESIE :

Patient informé des risques, conséquences et complications éventuelles de l'intervention.

COMPTE RENDU OPERATOIRE :

Photos pré op
Patiente sous AG, en décubitus dorsal
Badigeonnage et champage
Nettoyage de tous les placards nécrotiques
Sechage
Cuticell +EFFICORT
Compresses
Bande velpeau
Sparadrap

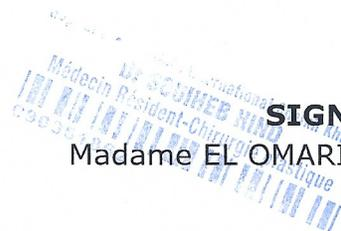

**SIGNATURE :**
Madame EL OMARI MOUNIA

Casablanca, le mardi 5 novembre 2024

Compte Rendu d'Hospitalisation

Identification du Patient	Information sur le Séjour
Nom : GUISSÉ	Médecin traitant : PR EL OMARI MOUNIA Chirurgie Plastique
Prénom : FATOU	Service d'hospitalisation : HOSPI 5
Date de naissance : 12/03/1999	IPP du patient : H0124031699
Sexe : Féminin	NDA séjour : 2400965483
	Entrée le : 13/10/2024
	Sortie le : 05/11/2024

Contexte de l'admission : BRULURE DES 2 MEMBRES SUPERIEURS ET DE LA FACE

Rappel Clinique :

Patiente de 25 ans , brulure électrique des 2 membres supérieurs et de la face , prise en charge en extra muros (dans son pays) et transférée pour complément de prise en charge

Traitement :

Patiente mise sous antalgiques et antibiotiques
Perfusion de fer par voie IV réalisée

Parage + pansement de brulure au bloc réalisés le 14/10/24, le 15/10/24, le 17/10/24 et le 19/10/24

Avis médecine physique réalisé et des séances de kiné motrices ont été mises en place

Transfusion de 1 CG en prévision du bloc
Greffe de peau le 22/10/24
Changement de pansement réalisé 1j/2

Evolution :

Suites opératoires simples

Patiente étant stable sur les plans neuro, HD et respiratoire, elle est déclarée sortante ce jour

Signature :
PR EL OMARI MOUNIA

Casablanca, le mardi 5 novembre 2024

Compte Rendu opératoire

Identification du Patient	Information sur le Séjour
Nom : GUISSÉ	Médecin traitant : PR EL OMARI MOUNIA Chirurgie Plastique
Prénom : FATOU	Service d'hospitalisation : HOSPI 5
Age : 25 ans	IPP du patient : H0124031699
Sexe : Féminin	NDA séjour : 2400965483
Date de l'intervention : 22/10/2024	

INTERVENANTS : PR EL OMARI MOUNIA

RAPPEL CLINIQUE :

Patiente de 25 ans suivie pour dbrulures au niveau des deux membres sup et au niveau du visage
admise ce jour pour greffe de peau semi epaisse

ACTES CHIRURGICAUX EFFECTUES : GREFFE DE PEAU

CODE NGAP : C116k50

MODE D'ANESTHESIE : *Patient informé des risques, conséquences et complications éventuelles de l'intervention.*

COMPTE RENDU OPERATOIRE :

photos et dessins pré opératoire

patiente sous AG en DD

1er temps : préparation de la zone receveuse

avivement des berges et avivement du bourgeon à la curette

hemostase

2eme temps : prélèvement de la greffe de peau semi epaisse au dermatome au niveau de la face interne de la cuisse droite

xylo gel

prelevement de deux greffes de peau au niveau de la face interne de la cuisse droite au dermatome

mise de la greffe dns une solution de sérum salé et gentamycine 160 mg

prérparation et méchage de la greffe de peau

3 eme temps : fixation de la greffe de peau au niveau de la zone receveuse