

Formulaire de rapport ECG

6 x 2

Nom: DIOP, CHEIKHNA CHEIKH S

Service:

ID: 65YTG

Patient Hôpital n° :

Sexe: Homme

Patient Ext N° :

Age: 37 ans

[Paramètre ECG]

HR: 59 bpm

QT/QTc: 378/374 ms

P: 140 ms

P/QRS/T: 67/40/53 deg

PR: 172 ms

RV5/SV1: 1.413/-0.627 mV

QRS: 110 ms

RV5+SV1: 2.040 mV

[Diagnostic ECG]

** ECG anormal **

Bradycardie sinusale avec arythmie sinusale

Heure du contrôle: 2024-11-14 09:22:46

Temps d'impression: 2024-11-14 09:23:01

0.67HZ - 40HZ AC 50HZ 25 mm/s 10 mm/mV



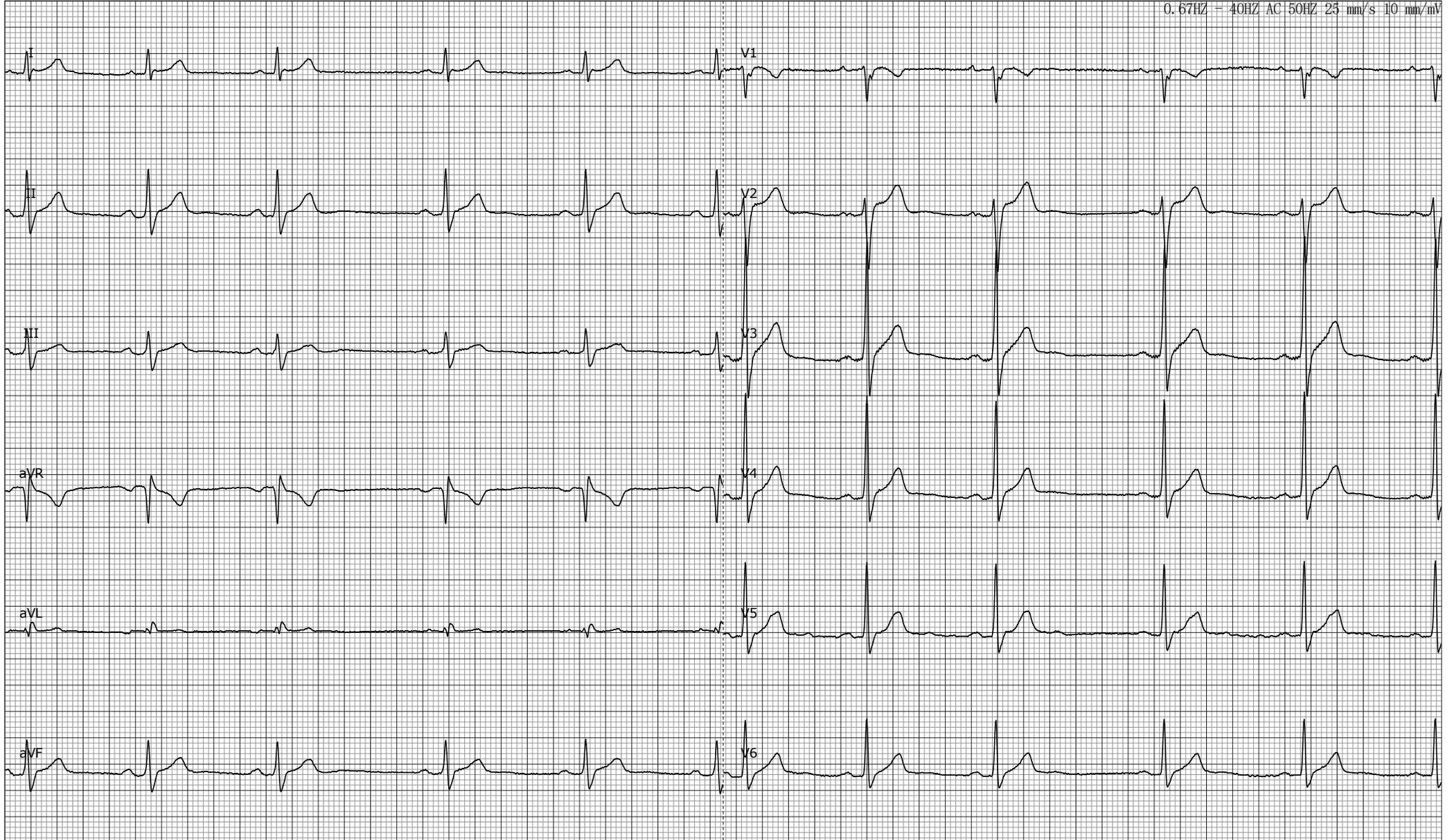

Vérifié par: PATRICK CORREA

Revérifié par:

Important : Tous les paramètres et conclusions doivent être confirmés par un docteur.