

Formulaire de rapport ECG

6 x 2

Nom: BOP,CHEIKH

Service:

ID: 76YT

Patient Hôpital n° :

Sexe: Homme

Patient Ext N° :

Age: 41 ans

[Paramètre ECG]

HR: 68 bpm

QT/QTc: 396/420 ms

P:

110 ms

P/QRS/T: 80/75/53 deg

PR:

164 ms

RV5/SV1: 0.956/-1.011 mV

QRS:

102 ms

RV5+SV1: 1.967 mV

[Diagnostic ECG]

** ECG anormal **

Arythmie sinusale

Extrasystoles ventriculaires

Heure du contrôle:2024-11-28 09:58:04

Temps d'impression:2024-11-28 09:58:21

0.67HZ - 40HZ AC 50HZ 25 mm/s 10 mm/mV



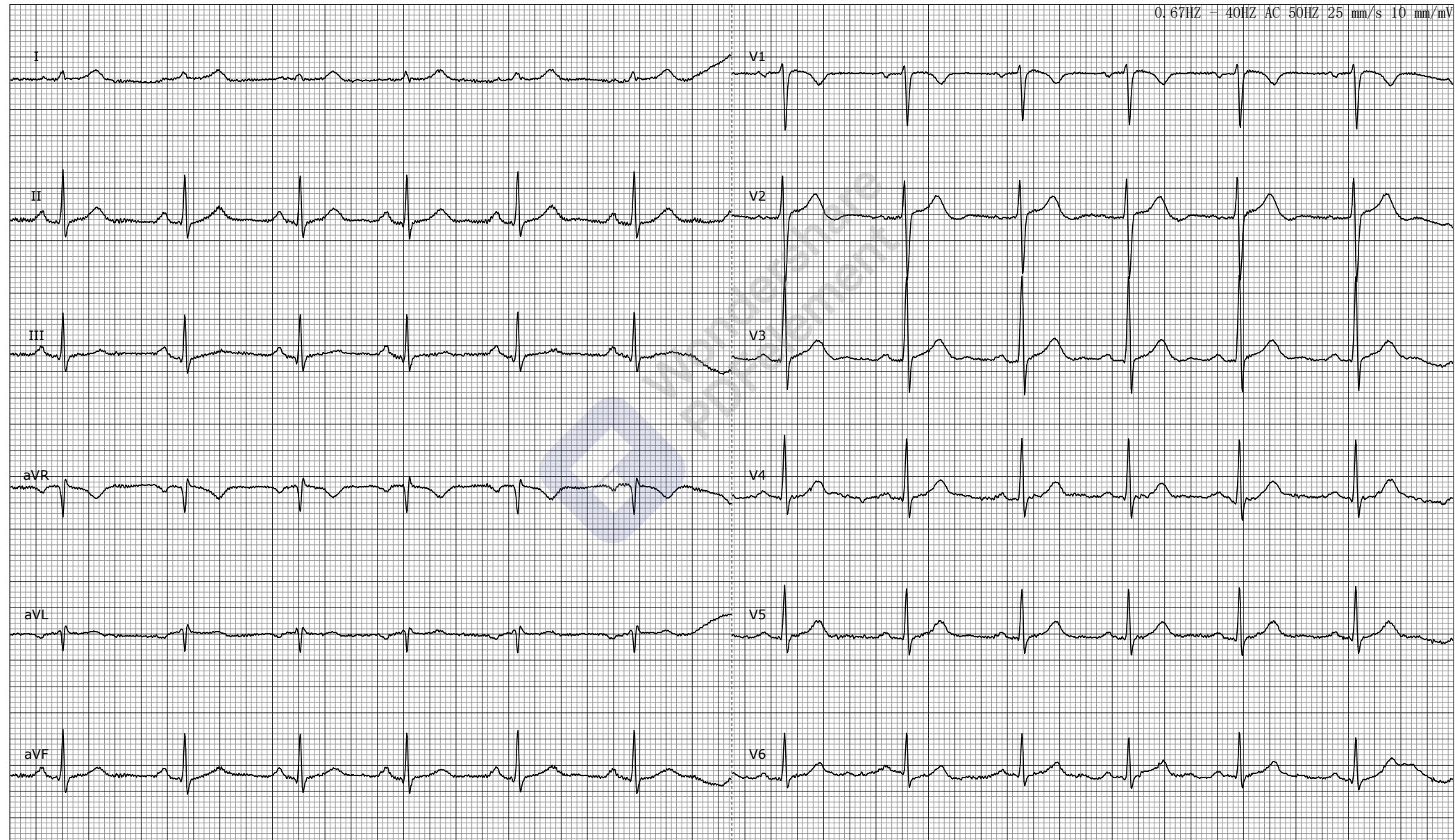

Vérifié par: PATRICK CORREA

Revérifié par:

Important : Tous les paramètres et conclusions doivent être confirmés par un docteur.