

Formulaire de rapport ECG

6 x 2

Nom: DIOP, FATMA NDIOGO

Service:

ID: 9876TG

Patient Hôpital n° :

Sexe: Femme

Patient Ext N° :

Age: 26 ans

[Paramètre ECG]

HR: 94 bpm
QT/QTc: 356/444 ms
P: 114 ms
P/QRS/T: 54/39/23 deg
PR: 154 ms
RV5/SV1: 0.632/0.000 mV
QRS: 94 ms
RV5+SV1: 0.632 mV

[Diagnostic ECG]

** ECG limite **
Rythme sinusal
Onde Q en dérivation III
Possible hypertrophie auriculaire gauche
Rotation sans anti-horaire

Heure du contrôle: 2024-12-12 11:44:39

Temps d'impression: 2024-12-12 11:44:50



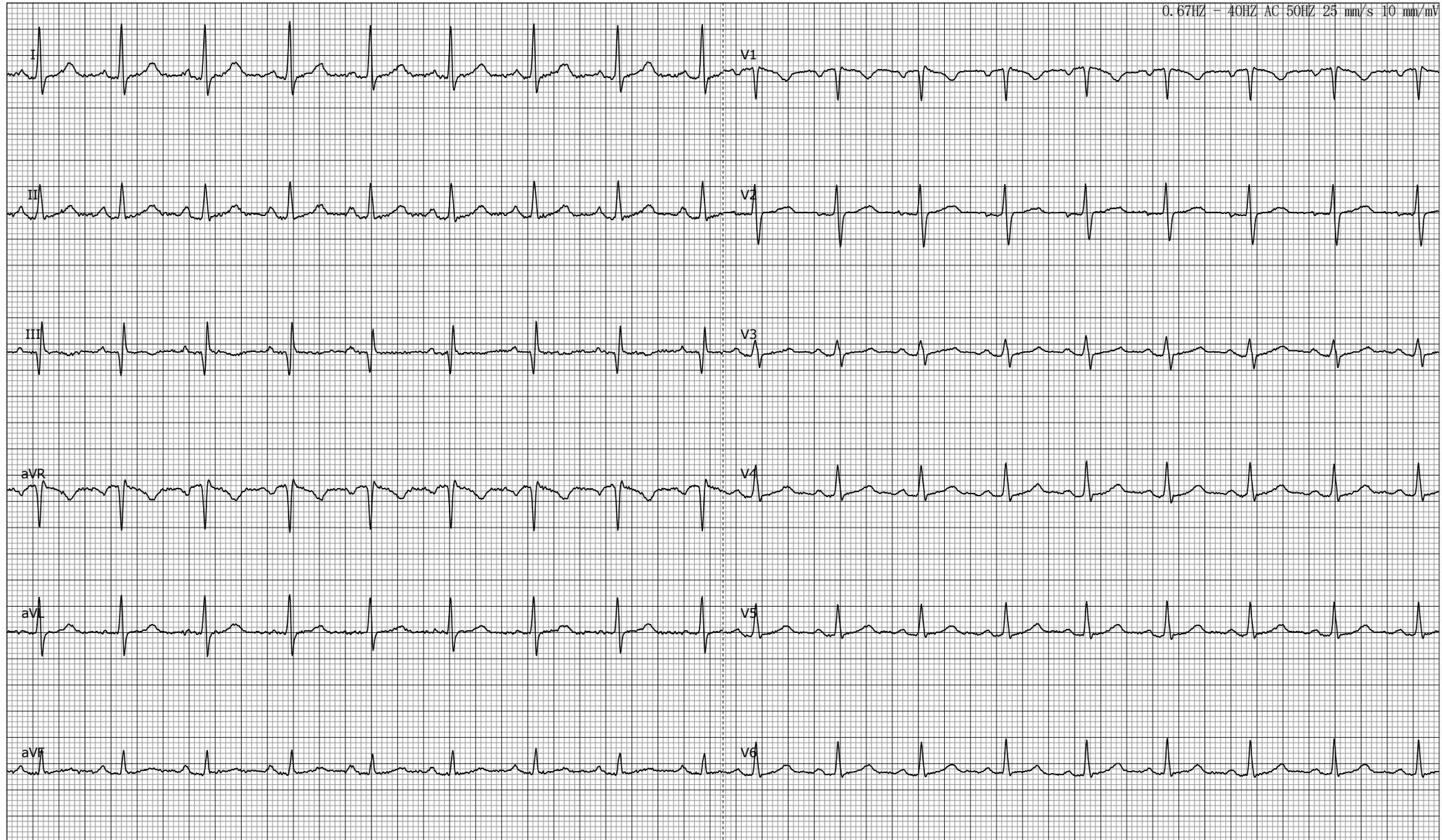

Vérifié par: PATRICK CORREA

Revérifié par:

Important : Tous les paramètres et conclusions doivent être confirmés par un docteur.