

MINISTRE DE LA SANTE  
ET DE L'ACTION SOCIALE

6

REGION MEDICALE DE DAKAR  
DISTRICT SANITAIRE DE KEUR MASSAR  
SERVICE DE RADIOLOGIE

KEUR MASSAR LE, 18/07/2024

Prénom : Maxime lamine Nom : Diedhiou

Age : 36ans

Motif de l'examen : Douleurs abdominales

### ECHOGRAPHIE ABDOMINALE

- FOIE :

- Flèche hépatique : 124mm
- Echostructure : hétérogène par la présence d'une volumineuse tissulaire hypoéchogène siégeant au niveau segment VI mesurant avec une vascularisation périphérique.
- VSH : normales
- Voies biliaires intra-hépatiques : normales

- VOIES BILIAIRES EXTRA-HEPATIQUES :

- Cholédoque : non dilaté
- Vésicule biliaire : transsonore  
Paroi : fine

- SYSTEME PORTE :

- Tronc porte : calibre normal
- Veine splénique : non dilatée

- RATE : taille normale : 82mm d'échostructure homogène

- ASCITE : absente

- PANCREAS : taille normale aspect normal

- REINS :

Rein droit: de taille normale avec une bonne différenciation parenchymo-sinusale, les cavités pyélocalicielles ne sont pas dilatées.

Rein gauche: de taille normale avec une bonne différenciation parenchymo-sinusale, les cavités pyélocalicielles ne sont pas dilatées.

Aérocolie diffuse

- CONCLUSION :

Aspect échographique en faveur d'un volumineux abcès non suppuré du segment VI.  
A contrôler après traitement

*[Signature]*

MINISTÈRE DE LA SANTÉ  
ET DE L'ACTION SOCIALE

REGION MEDICALE DE DAKAR  
DISTRICT SANITAIRE DE KEUR MASSAR  
SERVICE DE RADIOLOGIE

KEUR MASSAR I.E. 18/07/2024

Prénom : Maxime lamine Nom : Diedhiou

Age : 36ans

Motif de l'examen : Douleurs abdominales

### ECHOGRAPHIE ABDOMINALE

- FOIE :

- Flèche hépatique : 124mm
- Echostructure : hétérogène par la présence d'une volumineuse tissulaire hypoéchogène siège niveau segment VI mesurant avec une vascularisation périphérique.
- V.SH : normales
- Voies biliaires intra-hépatiques : normales

- VOIES BILIAIRES EXTRA-HEPATIQUES :

- Cholédoque : non dilaté
- Vésicule biliaire : transsonore  
Paroi : fine

- SYSTEME PORTE :

- Tronc porte : calibre normal
- Veine splénique : non dilatée

- RATE : taille normale : 82mm d'échostructure homogène

- ASCITE : absente

- PANCREAS : taille normale aspect normal

- REINS :

Rein droit: de taille normale avec une bonne différenciation parenchymo-sinusale; les cavités pyélocalicielles ne sont pas dilatées.

Rein gauche: de taille normale avec une bonne différenciation parenchymo-sinusale; les cavités pyélocalicielles ne sont pas dilatées.

Aérocolie diffuse

-  
CONCLUSION :

Aspect échographique en faveur d'un volumineux abcès non suppure du segment VI.  
A contrôler après traitement



Tél: 33 878 2232

**BULLETIN D'EXAMEN**

Prénoms: Akima - Lemini

Age: 36 ans

Nom: Bredjane

Sexe: F

Diagnostic: Don/Enf

**RESULTATS**

Brak

Examens demandés:

echo frxplu adlomel

Keur Massar, le

18-7-2020

Le Prescripteur

Dr. Idriss Amadou DPA  
Médecin Généraliste  
N. O. M. 25111



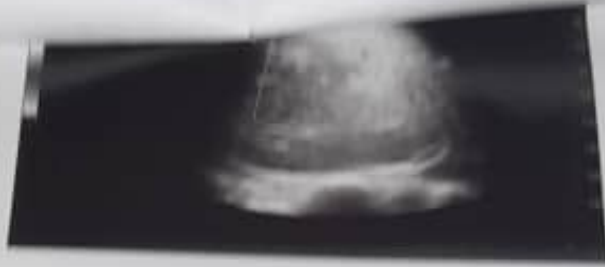

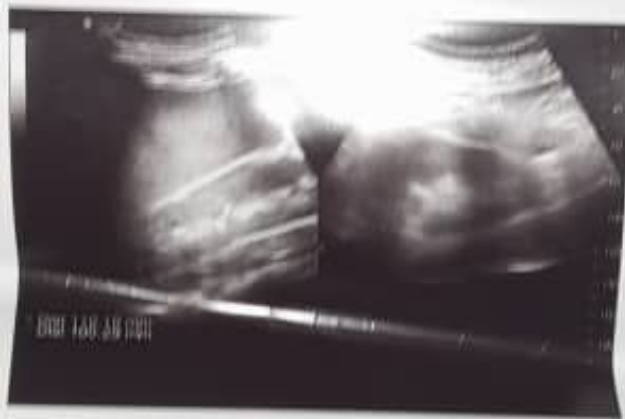

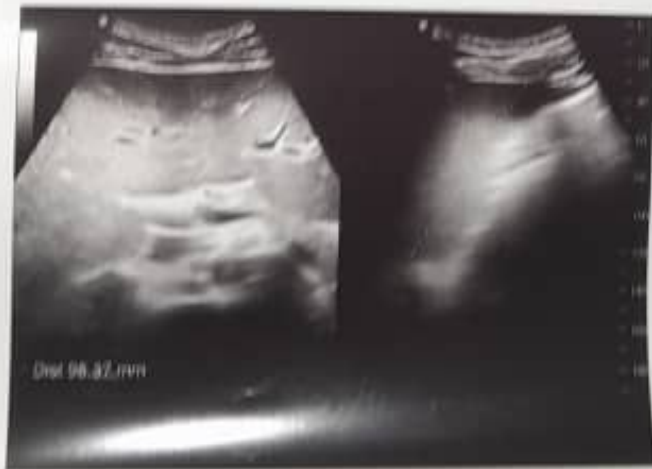

Naxim came back



N°  
**BULLET**  
 RE  
 Brath  
 Loma  
 o Amadou DPA  
 n Généraliste  
 M 25111



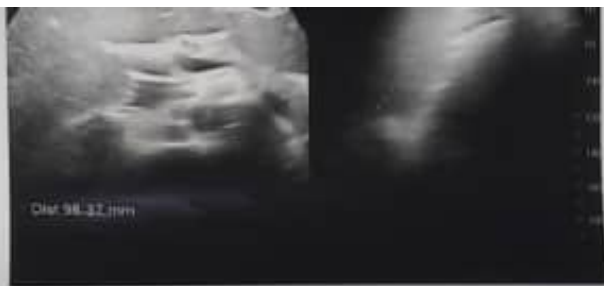

Maxim Lane Direction





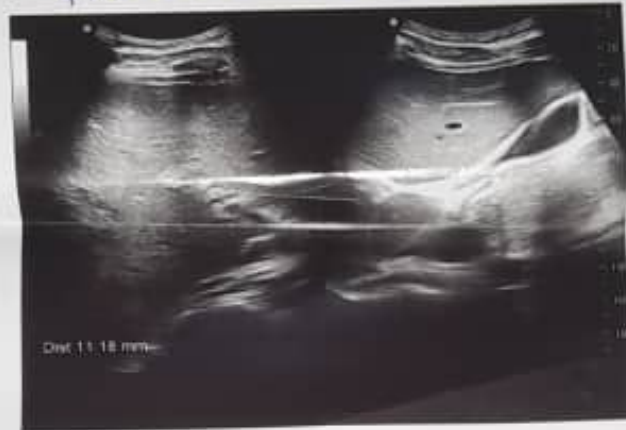

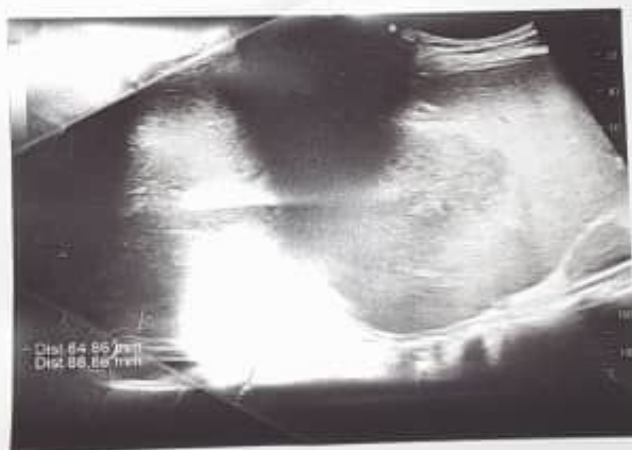

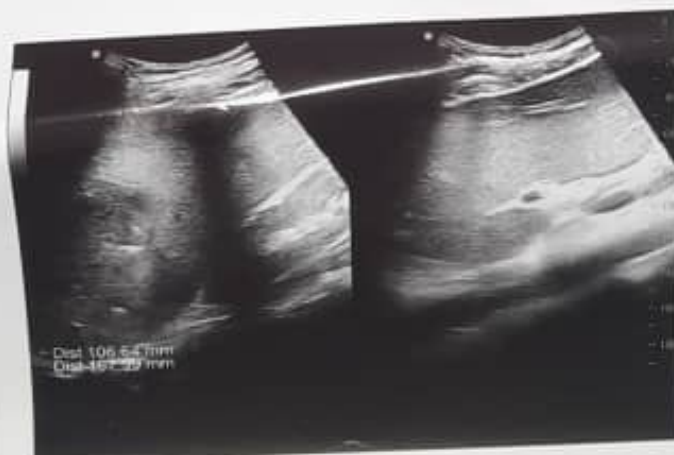

BOU LAMINE M

Clinique El Hadji Ibrahima Ni

Num. Ordre

Date: Jul 19 20

Date de naissance: -

1/1





Examen : LAMINE M  
Date de naissance :  
Clinique El Hadji Ibrahima Nias  
Num. Ordre :  
Date: Jul 19 2023



## CLINIQUE



### Docteur Papa Kanou Tounkara

Cité des enseignants Keur Massar, route de jaxxaay  
Tel : 775427599 Fixe : 338782041  
Email : kanou.tounkara@yahoo.fr  
Aik N°08937/MSP/DS-DMP/MTMT

#### TDM ABDOMINALE

NOM PRENOM : MAXIME LAMINE DIEDHIQ  
Sexe : F  
AGE : 48  
DIAGNOSTIC : DOULEUR ABDOMINALE  
DEMANDEUR : Dr PAPA  
DAT : 19/07/24

#### TECHNIQUE :

Acquisition volumique sur l'abdomen sans et avec injection de produit de contraste au temps artériel et portal

#### RESULTATS :

Foie hétérogène par la présence d'une formation collée avec une densité d'environ 28 UH. Sa paroi est non épaissie régulière et rebaisse en cocarde après injection de produit de contraste. Elle mesure environ 120x83x80 mm soit un volume de 421cc sur le segment VII

Pas d'épanchement liquidien ni adénopathie profonde.

Aspect TDM normal de la vésicule biliaire, des voies biliaires, des veines hépatiques et du tronc porte

La rate, le pancréas, les reins et surrénales sont sans particularité

Vessie densité homogène et de paroi fine

Pelvis sans particularité

Epanchement liquidien pleural droit de faible abondance

#### CONCLUSION

Aspect TDM en faveur d'un abcès hépatique droit collecté de 421cc avec pleurésie droite de faible abondance

Dr SAMAKE

