

# Formulaire de rapport ECG

6 x 2

Nom: NDIAYE, DAOUDA

Service:

[Paramètre ECG]

HR: 78 bpm

QT/QTc: 390/444 ms

[Diagnostic ECG]

\*\* ECG anormal \*\*

ID: 34FGH

Patient Hôpital n° :

P: 122 ms

P/QRS/T: 48/13/145 deg

Rythme sinusal

Sexe: Homme

Patient Ext N° :

PR: 136 ms

RV5/SV1: 1.295/-1.130 mV

Possible hypertrophie auriculaire gauche

Anomalie de l'onde T, compatible avec une ischémie latérale

Age: 31 ans

QRS: 80 ms

RV5+SV1: 2.425 mV

Rotation sans anti-horaire

Heure du contrôle: 2025-01-23 09:10:33

Temps d'impression: 2025-01-23 09:10:49



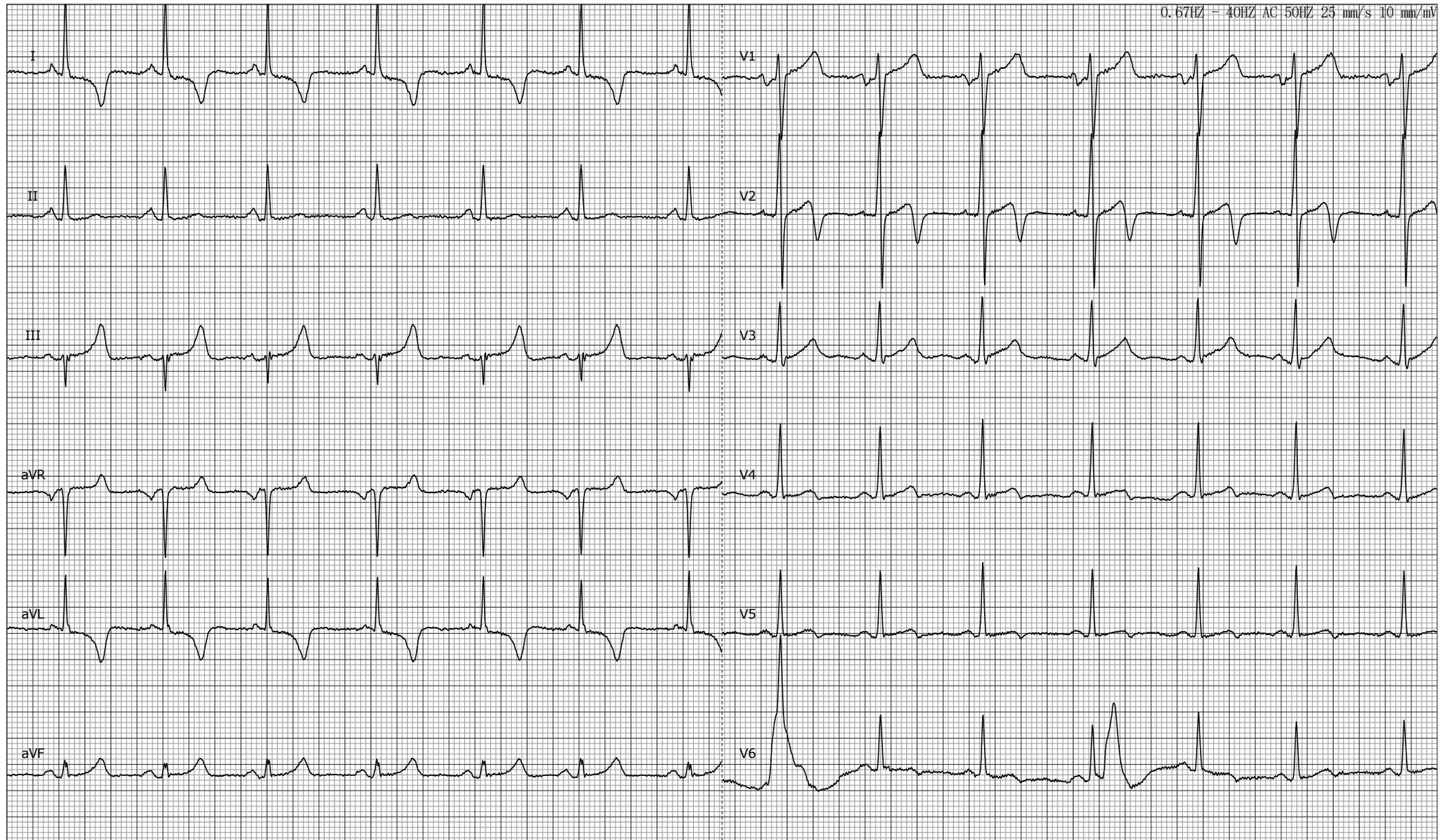

Vérifié par: PATRICK CORREA

Revérifié par:

Important : Tous les paramètres et conclusions doivent être confirmés par un docteur.