

Formulaire de rapport ECG

6 x 2

[Paramètre ECG]

[Diagnostic ECG]

Nom: **POUYE, IBRAHIMA**

Service:

HR: 55 bpm

QT/QTc: 394/376 ms

**** ECG anormal ****

ID: **F5475RUF**

Patient Hôpital n° :

P: 136 ms

P/QRS/T: 64/68/57 deg

Bradycardie sinusale

Sexe: **Homme**

Patient Ext N° :

PR: 148 ms

RV5/SV1: 2.885/-1.602 mV

Hypertrophie ventriculaire à gauche voltage
-dépendant

Age: **45 ans**

QRS: 84 ms

RV5+SV1: 4.487 mV

Heure du contrôle: 2025-03-20 09:46:36

Temps d'impression: 2025-03-20 09:47:02

0.67HZ - 40HZ AC 50HZ 25 mm/s 10 mm/mV



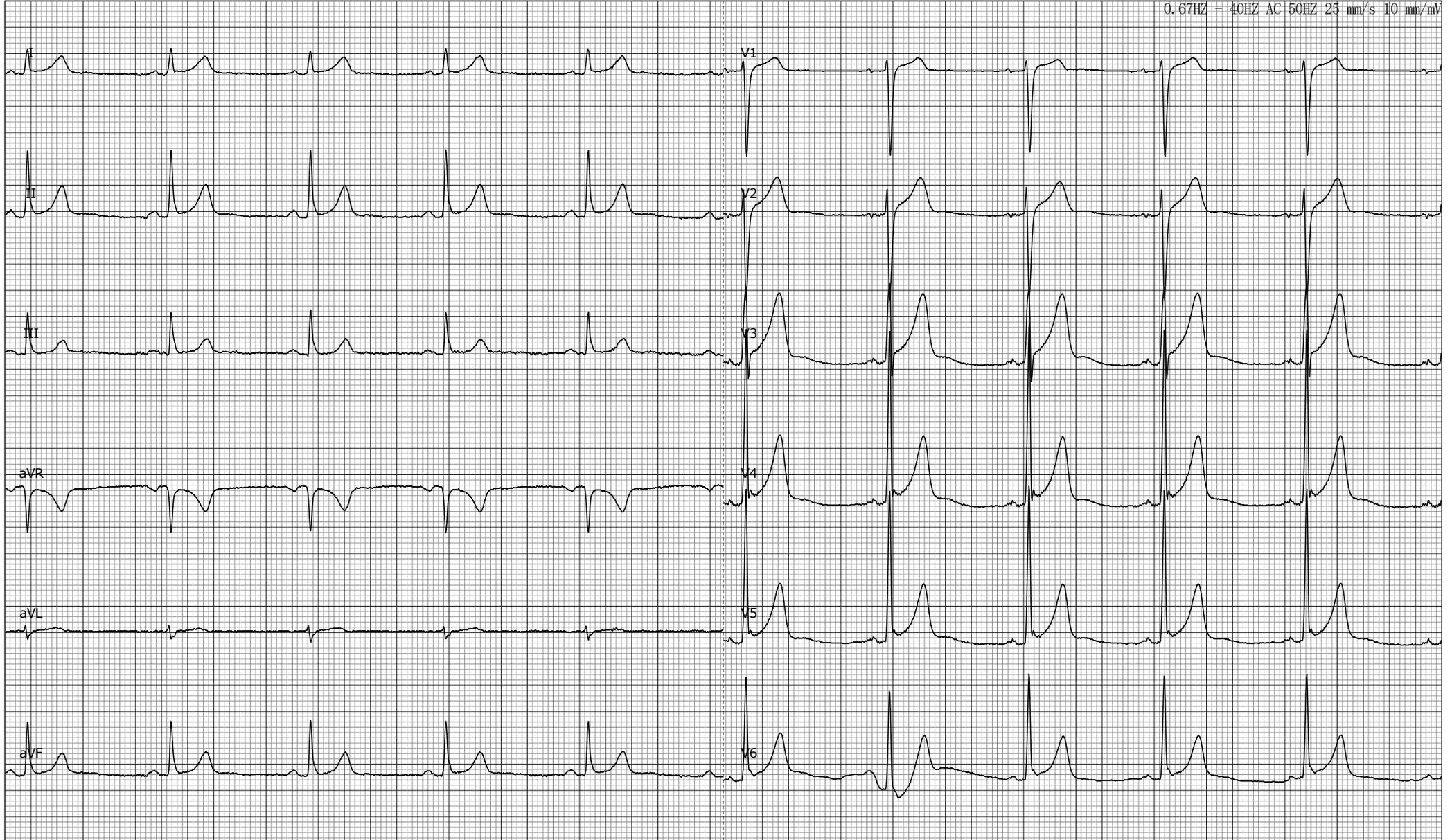

Vérifié par: PATRICK CORREA

Revérifié par:

Important : Tous les paramètres et conclusions doivent être confirmés par un docteur.