

Formulaire de rapport ECG

6 x 2

Nom: NDIAYE, PAPA CHEIKH

ID: 234567HFGH

Sexe: Homme

Age: 42 ans

Service:

Patient Hôpital n° :

Patient Ext N° :

[Paramètre ECG]

HR:	59 bpm	QT/QTc:	384/380 ms
P:	104 ms	P/QRS/T:	252/253/237 deg
PR:	140 ms	RV5/SV1:	1.824/-0.760 mV
QRS:	106 ms	RV5+SV1:	2.584 mV

[Diagnostic ECG]

** ECG abnormal **
 Echappement jonctionnel auriculaire
 Infarctus du myocarde de la paroi
 inférieure, probablement ancien
 RSR' (QR) en V1/V2, possible délai de
 conduction ventriculaire

Heure du contrôle: 2025-03-20 10:12:31

Temps d'impression: 2025-03-20 10:13:01

0.67Hz - 40Hz AC 50Hz 25 mm/s 10 mm/mV



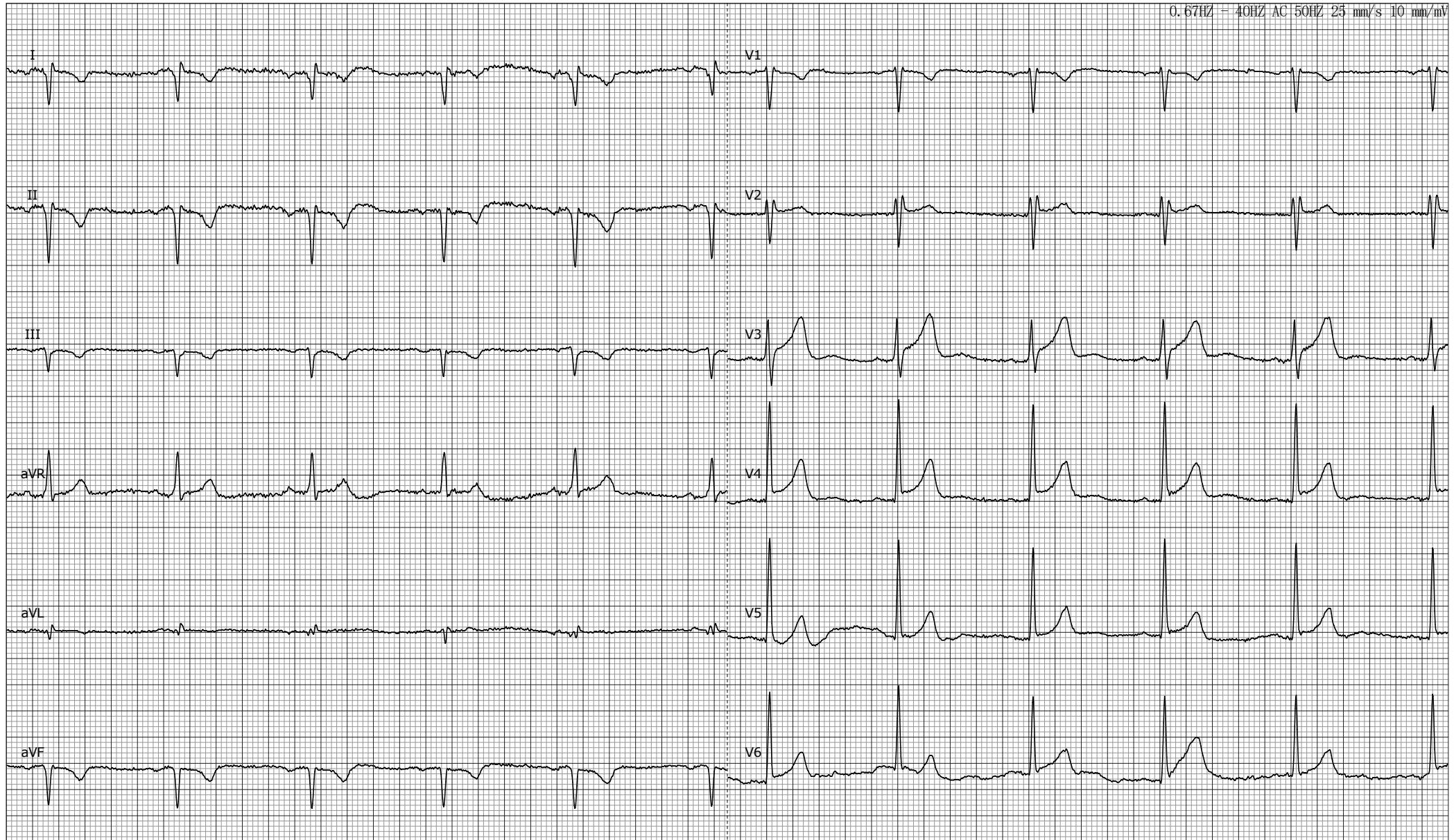

Vérifié par: PATRICK CORREA

Revérifié par:

Important : Tous les paramètres et conclusions doivent être confirmés par un docteur.