



**PLATEAU MEDICAL**

**SERIGNE SALIOU MBACKE**

Médecine Générale - Cardiologie - Dermatologie - Gynéco-Suivi Prénatal - Pédiatrie - ECG - Echographie Doppler - Analyses Biologiques - Endoscopie Digestive

Dakar le 19/12/2023

## ENDOSCOPIE DIGESTIVE HAUTE

**Patiente** Ndeye Astou Loum **Age:** 40 ans

**Prescripteur:** Cabinet médical

**Indication :** Epigastralgies ; RGO

**Prémédication :** Xylocaïne gel 2%

**Appareil :** Gastroscope vidéo fujinon

**Tolérance :** Mauvaise

**Œsophage:** Muqueuse normale

**Cardia :** A 40 cm des arcades dentaires, continent

**Estomac :** Examiné en vision directe et en rétro vision

- Lac muqueux clair, d'abondance normale
- Fundus : Lésions érythémateuses
- Corps : Lésions érythémateuses
- Antre : Lésions érosives

**Pylore :** Perméable

**Bulbe :** Normal

**Duodénum (D2) :** Normal

**Conclusion :**

- ASPECT DE GASTRITE EROSIVE ET ERYTHEMATEUSE
- BIOPSIES Hp SELON SYDNEY



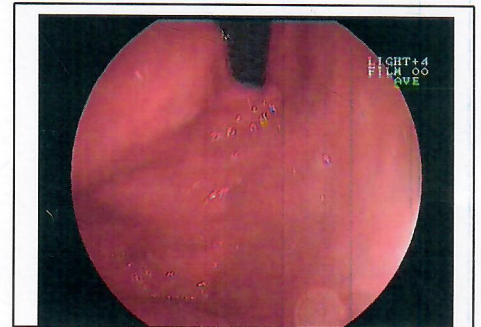

CARDIA



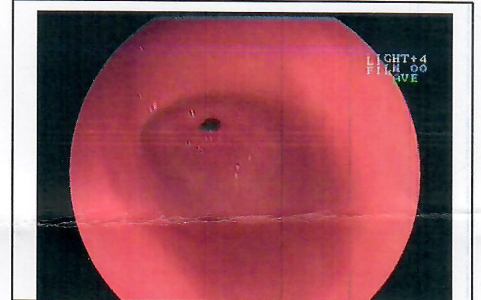

ANTRE



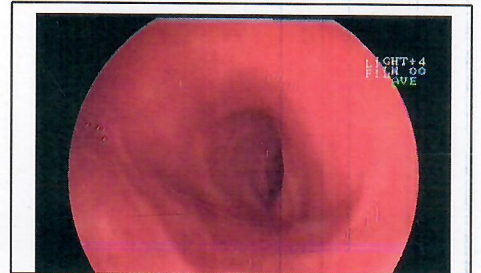

BULBE

Pr MARIE LOUISE BASSENE

Dr Marie Louise Bassene DIEME  
Ancienne Interne des Hôpitaux  
Professeur Agrégé  
hépato - Gastro - Entérologie