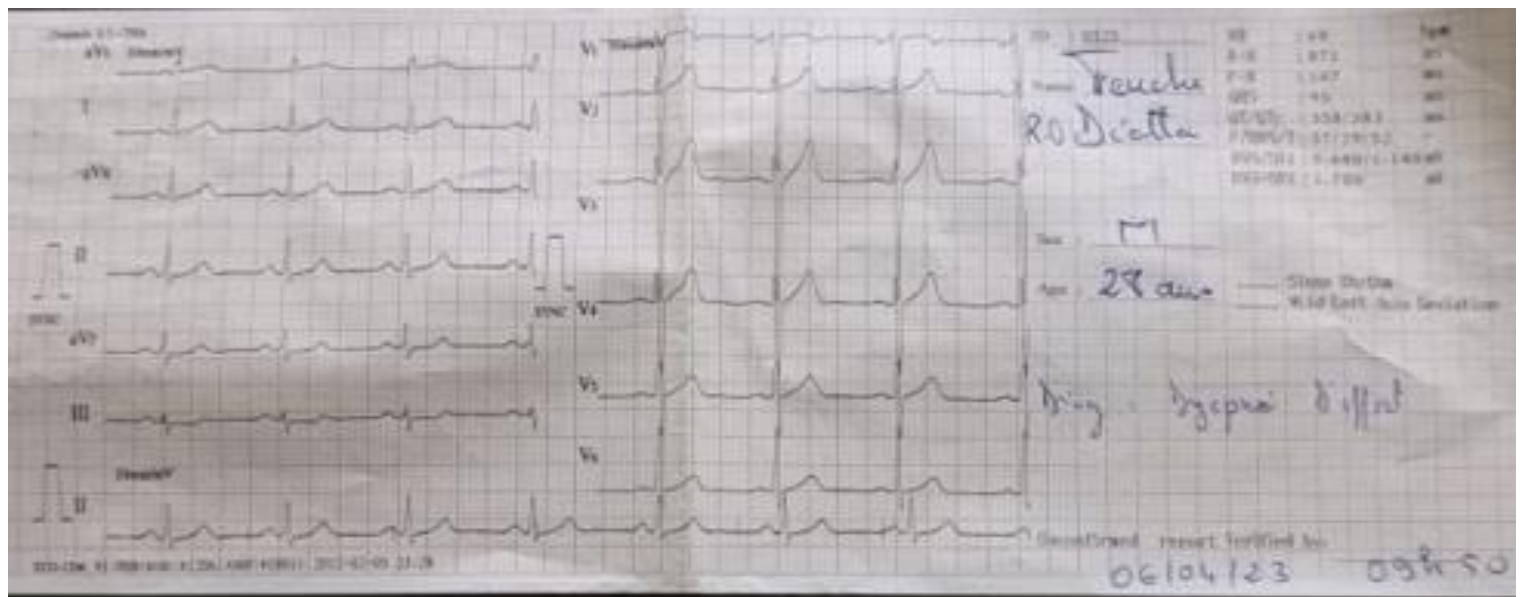




Rythme sinusal régulier
 FC 68 bpm
 axe qrs à $\pm 20^\circ$ - Pr fixe
 à 12/100 ms. Qrs fins
 indices de surcharge normale

le cardiologue

Dr Ousmane Aldiaye