

Formulaire de rapport ECG

6 x 2

Nom: DIEDHIOU, MALANG

Service:

[Paramètre ECG]

HR: 78 bpm

QT/QTc: 352/400 ms

[Diagnostic ECG]

** ECG anormal **

ID: 089UIHJ

Patient Hôpital n° :

P: 108 ms

P/QRS/T: 79/-74/63 deg

Rythme sinusal

Infarctus du myocarde septal, probablement

Sexe: Homme

Patient Ext N° :

PR: 202 ms

RV5/SV1: 0.611/-0.740 mV

ancien

Possible hypertrophie auriculaire gauche

Possible hypertrophie auriculaire droite

Heure du contrôle: 2025-06-20 11:10:56

Age: 55 ans

QRS: 84 ms

RV5+SV1: 1.351 mV

Temps d'impression: 2025-06-20 11:11:09

0.67HZ - 40HZ AC 50HZ 25 mm/s 10 mm/mV



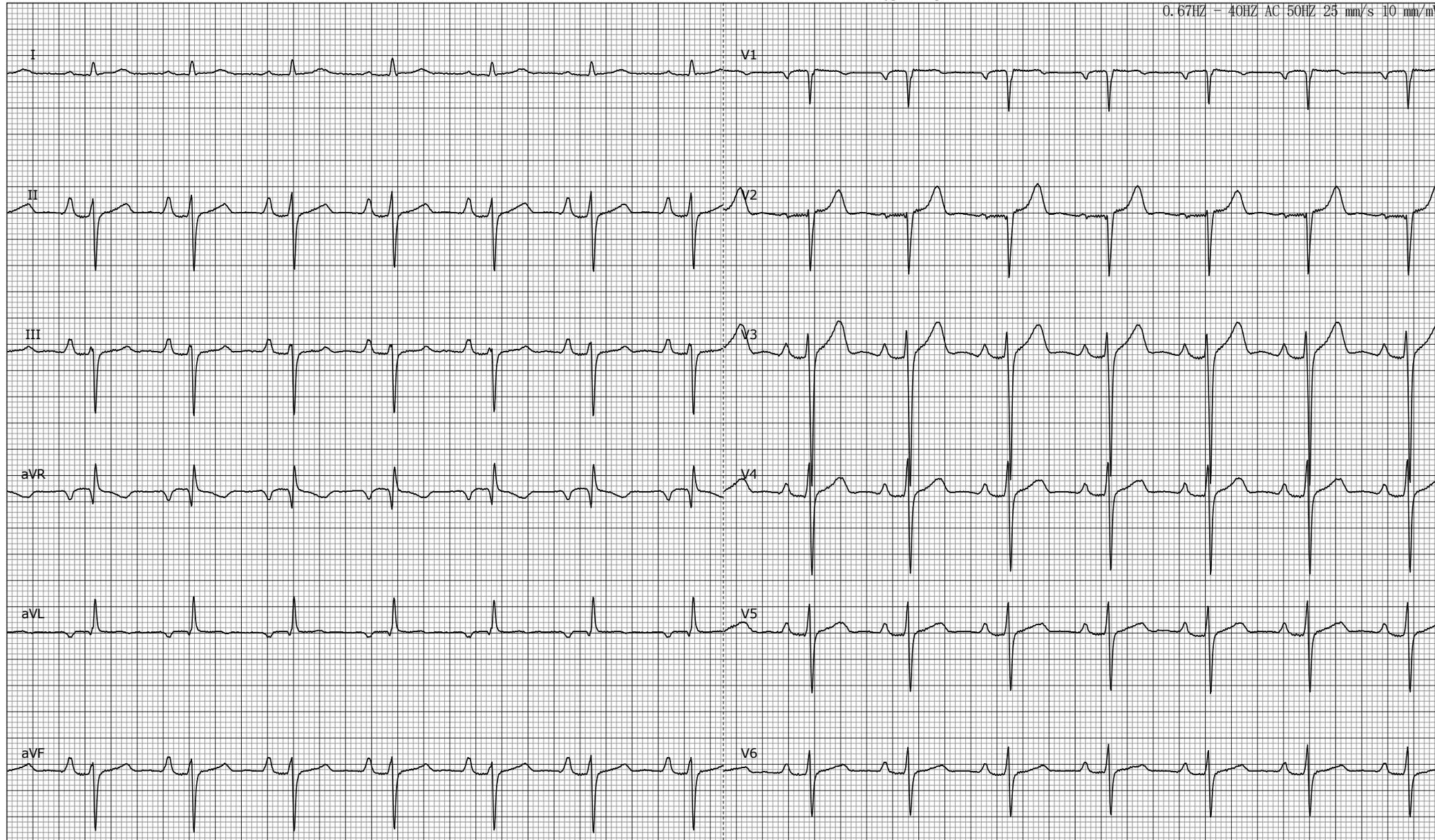

Vérifié par: PATRICK CORREA

Revérifié par:

Important : Tous les paramètres et conclusions doivent être confirmés par un docteur.