AUTO 10mm/mV

10mm/mV

10mm/mV



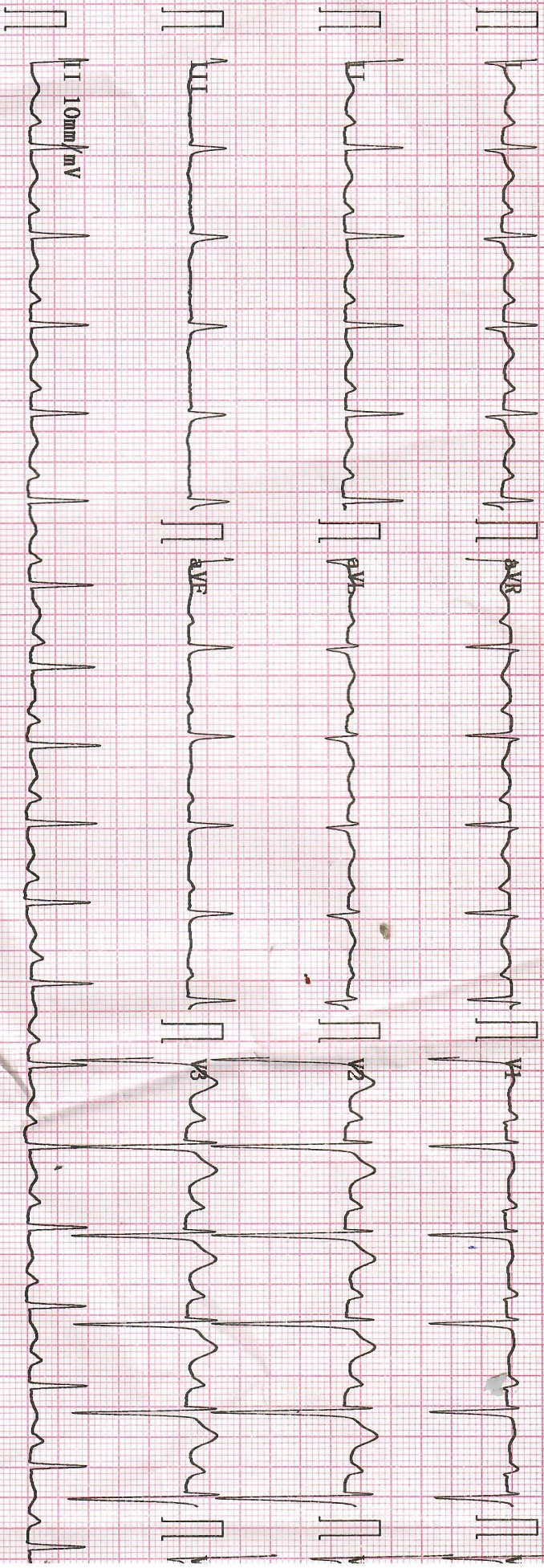

25mm/s AC50Hz+EMG30Hz+DFT0.50Hz



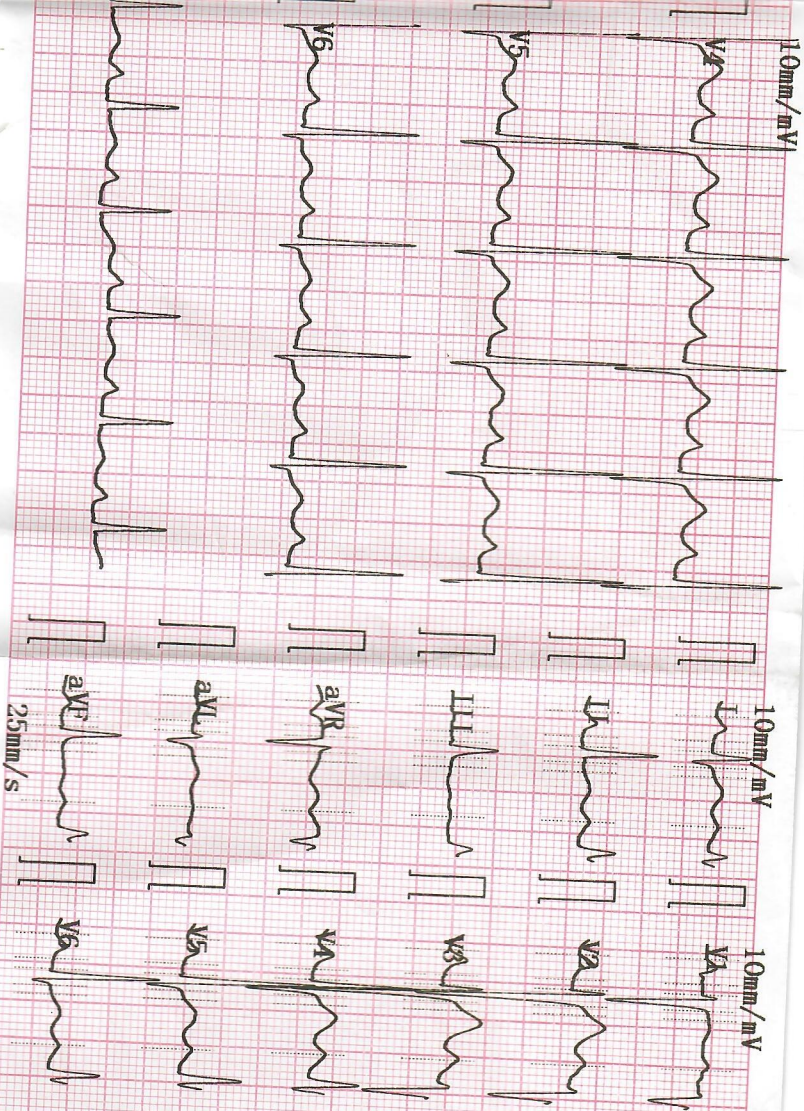

cabinet DR NIANG
2025-05-21 22:21:02

ID : _____
 Nom : _____
 Taille : _____ cm Poids : _____ kg
 HR : _____ bpm
 PR Interval : _____ ms
 P Duration : _____ ms
 QRS Duration : _____ ms
 T Duration : _____ ms
 QT/QTc : _____ ms
 P/QRS/T Axis : _____ deg
 R(V5)/S(V1) : _____ mV
 R(V5)+S(V1) : _____ mV

<<Conclusions>> *Le rapport doit être confirmé par un médecin
 Ryth. sinusoidal norm.
 Axe électrique cour normal;
 II III aVF V6 Onde T anormale;

Médecin _____



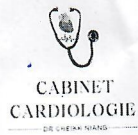

- ECG
- ECHOCARDIOGRAPHIE DOPPLER
- HOLTER TENSIONNEL : MAPA
- HOLTER ECG
- EPREUVE D'EFFORT
- INDEX DE PRESSION SYSTOLIQUE : IPS
- VISITE DE NON CONTRE INDICATION AU SPORT
- SUIVI SPORTIF

RUE 110, ALLEES SEYDOU NOUROU TALL, AMITIE ZONE B
(Logé dans le PLATEAU MEDICAL)
TEL : 33 864 35 85 – 77 323 34 62
DAKAR (SENEGAL)

ELECTROCARDIOGRAMME

Prénom (s): PAPE DAOUDA

Age : 30 ans

Nom : CISS

Sexe : M

Renseignement Clinique : HTA SEVERE

INTERPRETATION

RYTHME : SINUSAL REGULIER

AXE : + 20°

FREQUENCE : 108 CPM

PR : 18 /100

ANOMALIES :

- TACHYCARDIE SINUSAL

CONCLUSION :

- + TACHYCARDIE SINUSAL REGULIERE