

# Formulaire de rapport ECG

6 x 2

Nom: SAKHO, BOUBOU

Service:

ID: 23456

Patient Hôpital n° :

Sexe: Homme

Patient Ext N° :

Age: 52 ans

## [Paramètre ECG]

HR: 42 bpm

QT/QTc: 454/378 ms

P: 112 ms

P/QRS/T: 60/73/53 deg

PR: 186 ms

RV5/SV1: 1.841/-0.310 mV

QRS: 128 ms

RV5+SV1: 2.151 mV

## [Diagnostic ECG]

\*\* ECG anormal \*\*

Bradycardie sinusale

Bloc de branche droite

Heure du contrôle: 2023-12-08 10:54:34

Temps d'impression: 2023-12-08 10:55:30



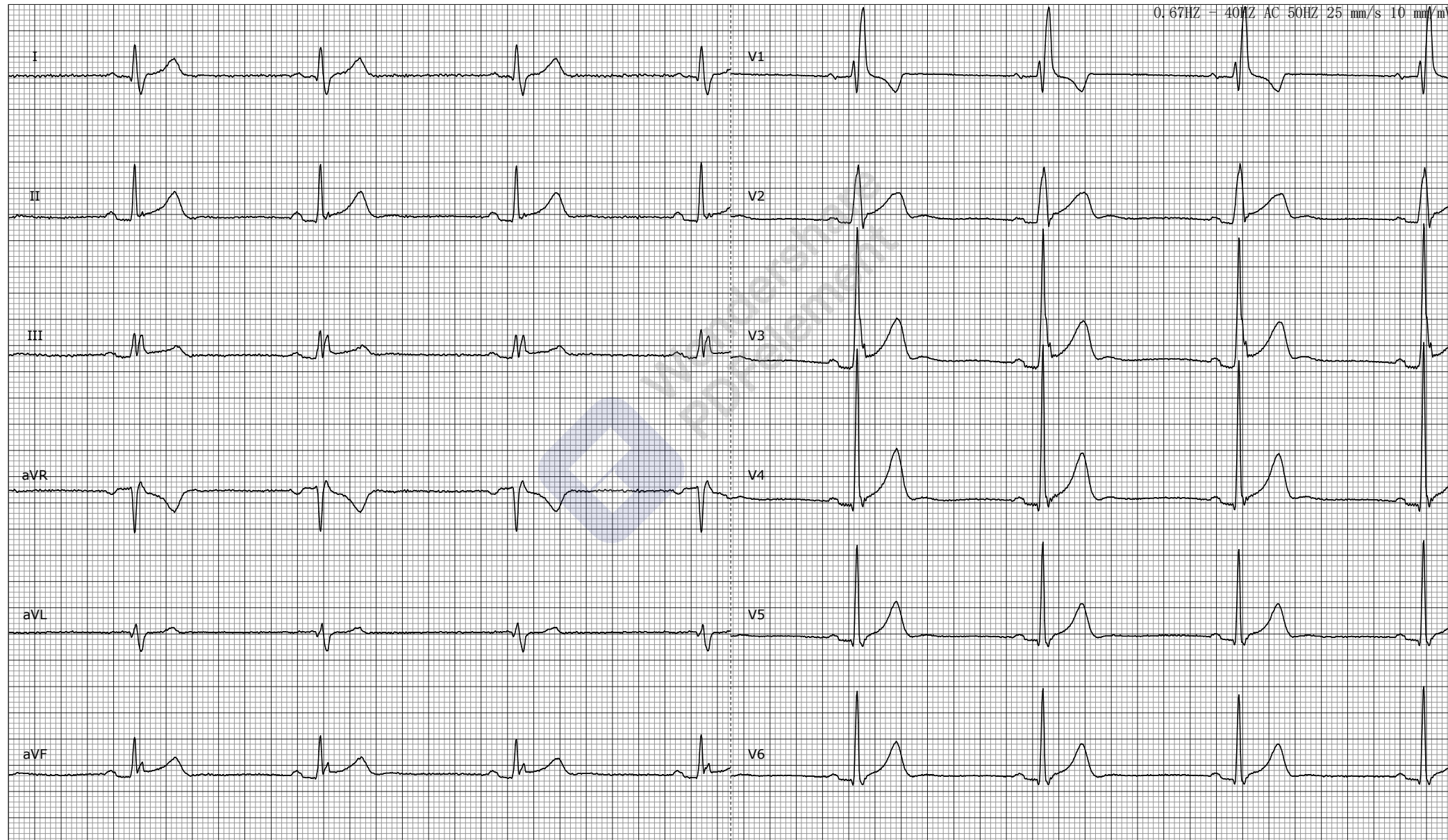

Vérifié par: PATRICK CORREA

Revérifié par:

Important : Tous les paramètres et conclusions doivent être confirmés par un docteur.