

Dakar, le 06/08/2021

Cher Confrère,

Je vous remercie de m'avoir adressé votre patient(e) : **GOMES DAVID**

Age : 26 ans

Sexe : M

ECHOGRAPHIE ABDOMINALE

RENSEIGNEMENTS CLINIQUES : Perturbation du bilan hépatique.

RESULTATS :

Le foie est de taille normale, de contours réguliers, d'échostructure homogène sans lésion focale décelable.

Le tronc porte est perméable, de calibre normal.

La vésicule biliaire est non distendue, de contenu liquidien et à paroi fine.

Pas de dilatation des voies biliaires intra et extra hépatiques.

La rate est de taille et d'échostructure normales.

Le pancréas est d'aspect morphologique normal dans sa portion céphalique. Le reste du pancréas est masqué par l'importance des interpositions gazeuses.

Les reins sont en situation anatomique habituelle, de taille normale, de contours réguliers d'épaisseur corticale conservée.

Ils présentent une bonne différenciation cortico-sinusale.

Pas de dilatation des cavités pyélocalicielles.

Pas d'obstacle notamment lithiasique décelé.

La vessie est en réplétion modérée, de contenu transonore.

Pas d'épanchement intra péritonéal.

Importante aérocolie.

CONCLUSION :

Importante aérocolie.

Par ailleurs, le reste de l'examen est sans particularité.

Dr N. A. LO

Vous pouvez accéder à votre examen en consultant le lien sécurisé suivant: pacsimodsen.com:8080/images (Login : 50092 Mot de passe : 27958)







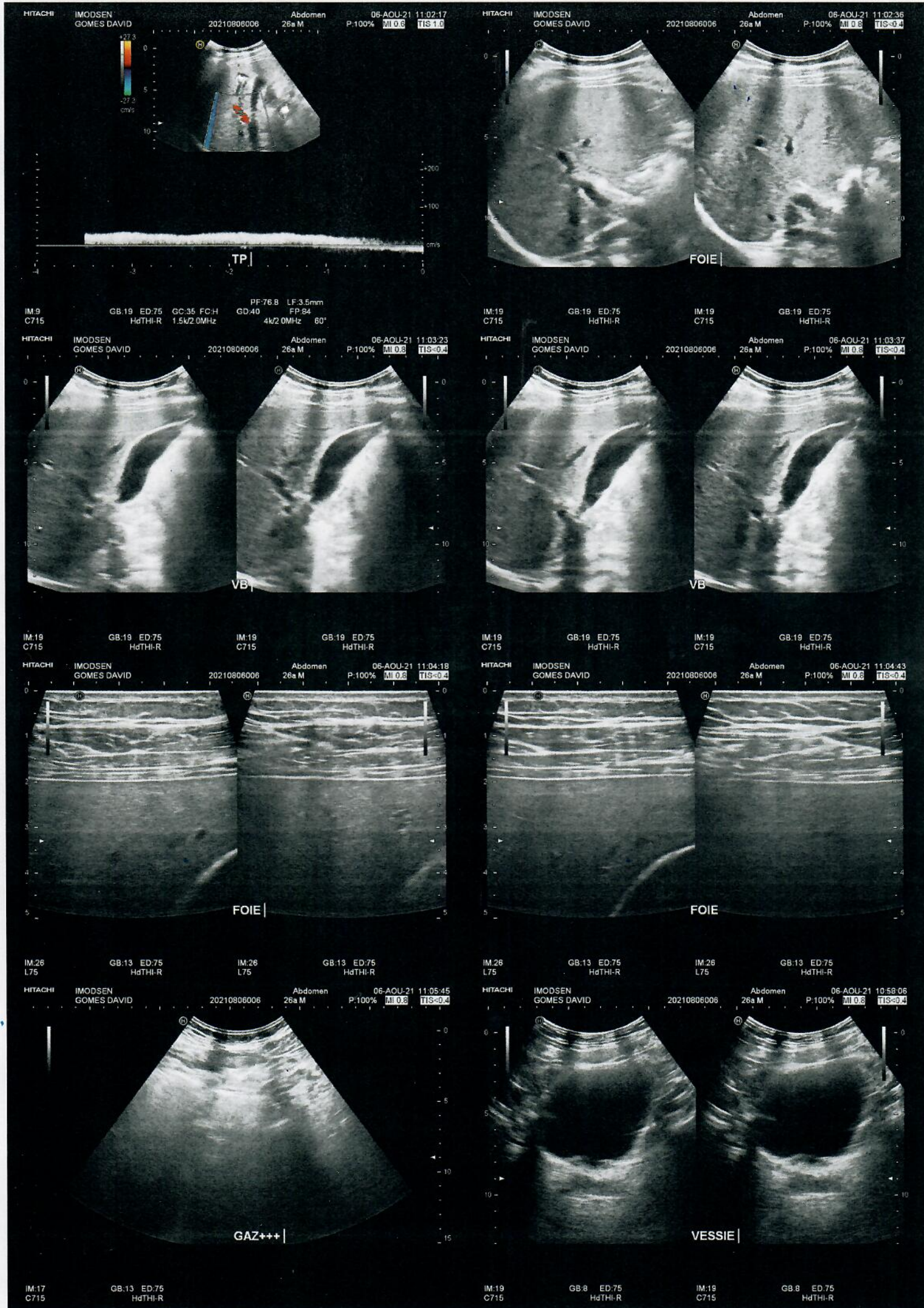

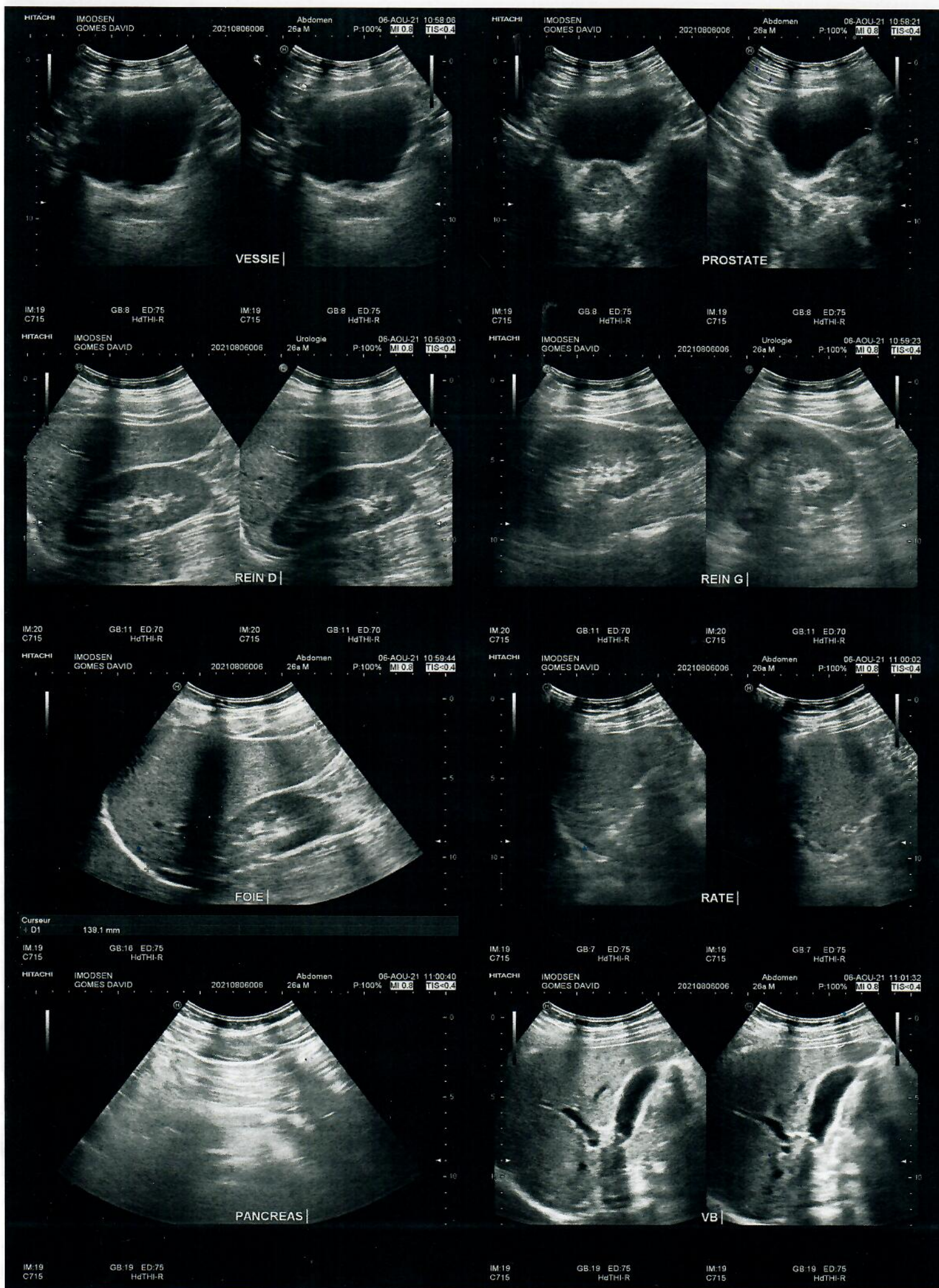

Docteur Housseynou JOUNI

Spécialiste des Maladies de l'Appareil Digestif
Endoscopie Digestive - Echographie Abdominale

Tél: 77 637 11 79 - Dom: 33 821 17 03

CLINIQUE DE LA MADELEINE

18, avenue des Jambaars

Tél: Standard: 33 889 94 70 / Fax: 33 823 07 45

BP: 3500 - DAKAR - SENEGAL

Dakar, le 06.01.21

Monsieur Gomes David présente
un examen clinique normal
sans icteric visible ni aganomegalie
l'échographie hépatique et abdominale
est normale. Les sérologies
urales et hépatite B et C sont
négatives.
Il doit être considéré en bonne
santé clinique et apte au
poste de planificateur posté.

