

Formulaire de rapport ECG

6 x 2

[Paramètre ECG]

[Diagnostic ECG]

Nom: GNAMY, EMMANUEL

Service:

HR: 60 bpm

QT/QTc: 404/404 ms

** ECG anormal **

ID: RTYI0090

Patient Hôpital n° :

P: 120 ms

P/QRS/T: 70/86/74 deg

Rythme sinusal

Sexe: Homme

Patient Ext N° :

PR: 212 ms

RV5/SV1: 1.554/-0.995 mV

Bloc auriculoventriculaire de premier degré

Age: 45 ans

QRS: 80 ms

RV5+SV1: 2.549 mV

Heure du contrôle: 2024-09-27 08:59:52

Temps d'impression: 2024-09-27 09:00:53

0.67HZ - 40HZ AC 50HZ 25 mm/s 10 mm/mV



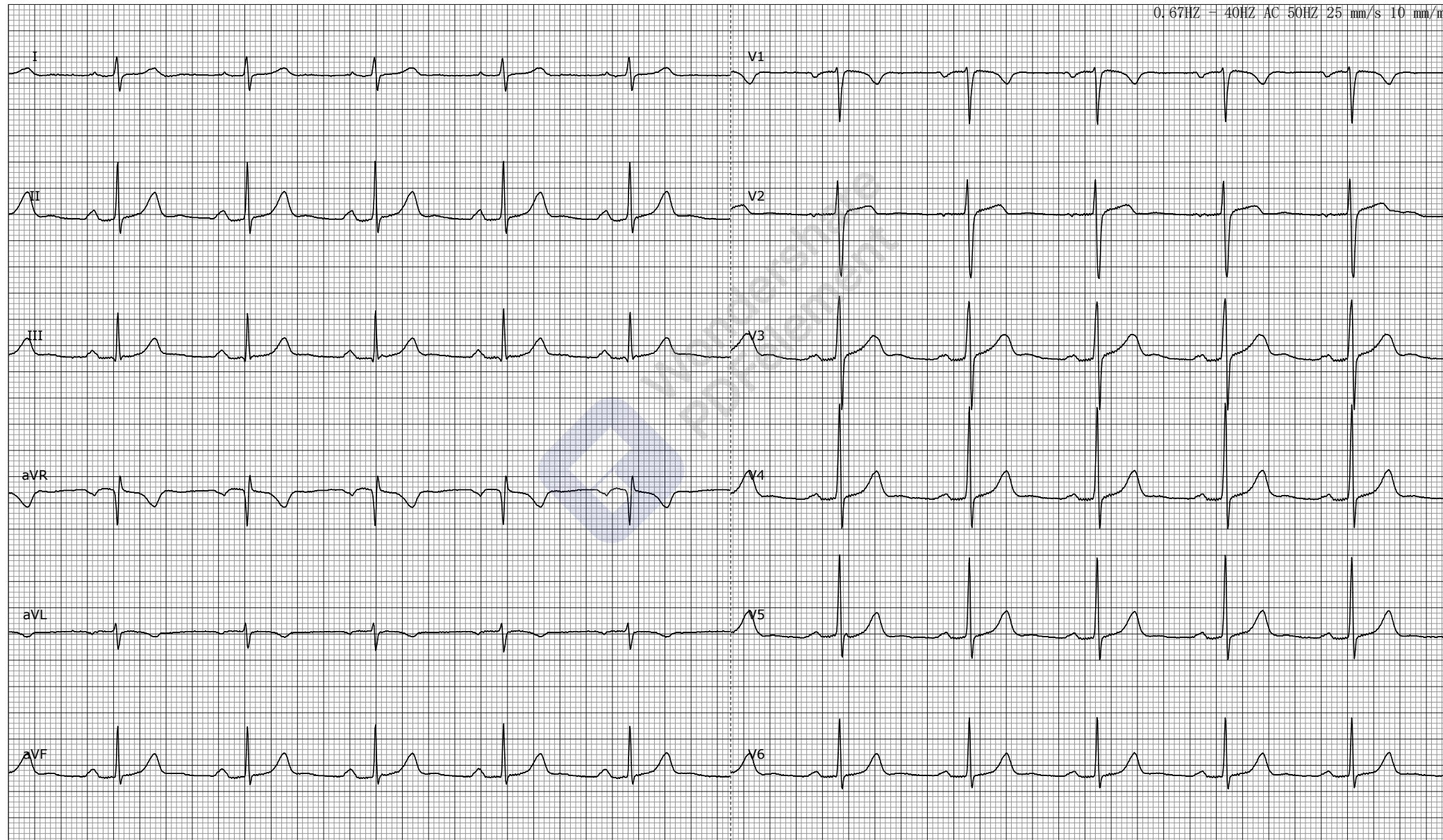

Vérifié par: PATRICK CORREA

Revérifié par:

Important : Tous les paramètres et conclusions doivent être confirmés par un docteur.