Remove Watermark
Wondershare PDFelement

Formulaire de rapport ECG

6 x 2

Nom:	DER,GORA	Service:			
ID:	DDJ456	Patient Hôpital n° :			
Sexe:	Homme	Patient Ext N° :			
Age:	62 ans				

[Paramètre ECG]

HR:	67 bpm	QT/QTc:	394/416 ms
P:	118 ms	P/QRS/T:	48/2/106 deg
PR:	130 ms	RV5/SV1:	2.446/-0.810 mV
QRS:	100 ms	RV5+SV1:	3.256 mV

[Diagnostic ECG]

** ECG anormal **
Arythmie sinusale
Possible hypertrophie auriculaire gauche
Onde T aplatie et inversée
Rotation sans anti-horaire

Heure du contrôle:2024-09-10 15:33:01
Temps d'impression:2024-09-10 15:34:06

0.67HZ - 40HZ AC 50HZ 25 mm/s 10 mm/mV

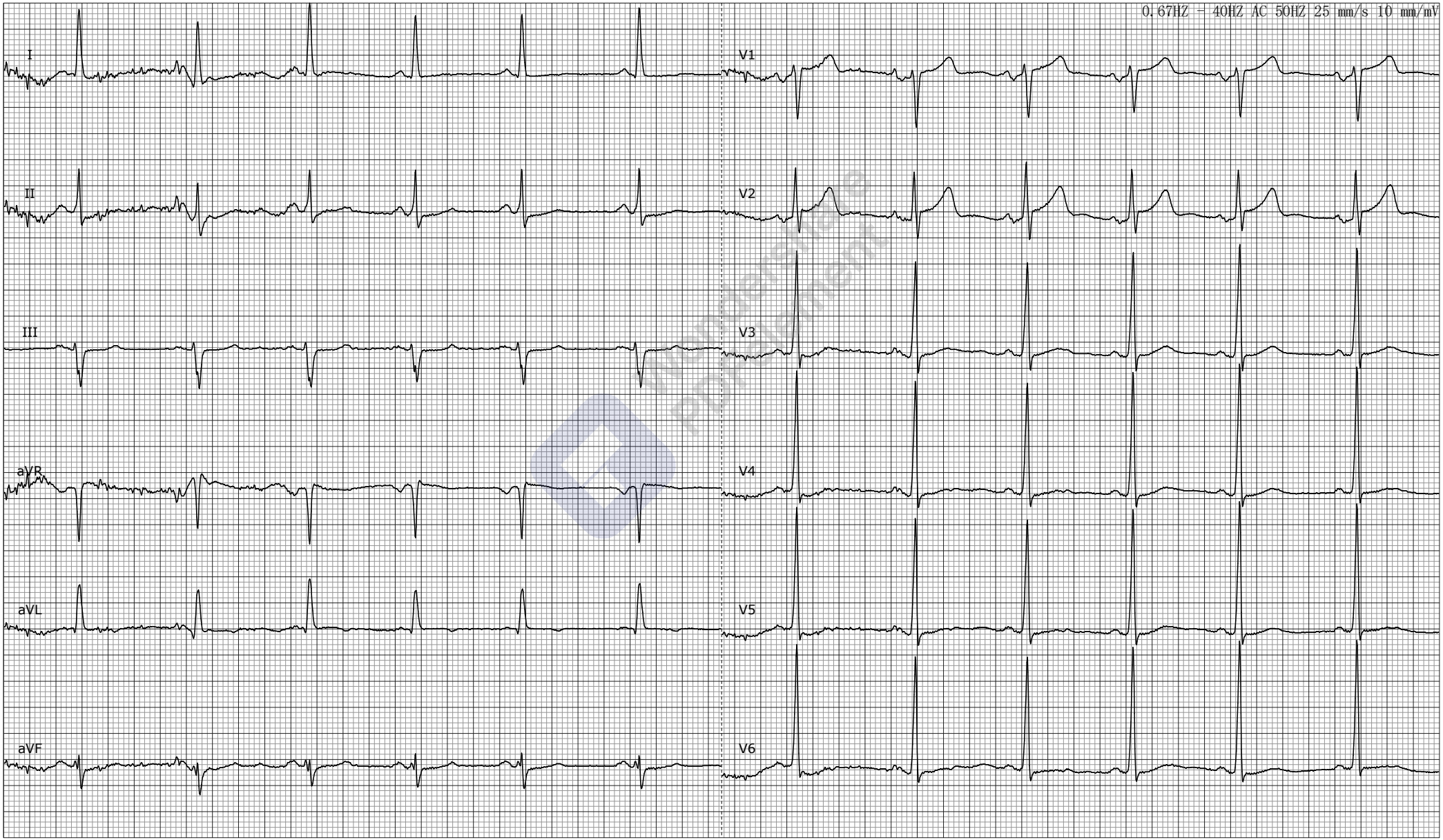

Vérifié par:PATRICK CORREA

Revérifié par:

Important : Tous les paramètres et conclusions doivent être confirmés par un docteur.