

Formulaire de rapport ECG

6 x 2

Nom: DER, GORA

Service:

ID: ERR65R

Patient Hôpital n° :

Sexe: Homme

Patient Ext N° :

Age: 63 ans

[Paramètre ECG]

HR: 49 bpm

QT/QTc: 434/392 ms

P:

108 ms

P/QRS/T: 52/0/67 deg

PR:

140 ms

RV5/SV1: 2.481/-0.893 mV

QRS:

98 ms

RV5+SV1: 3.374 mV

[Diagnostic ECG]

** ECG anormal **

Bradycardie sinusale

Onde T aplatie

Rotation sans anti-horaire

Heure du contrôle:2025-03-25 09:15:25

Temps d'impression:2025-03-25 09:16:06



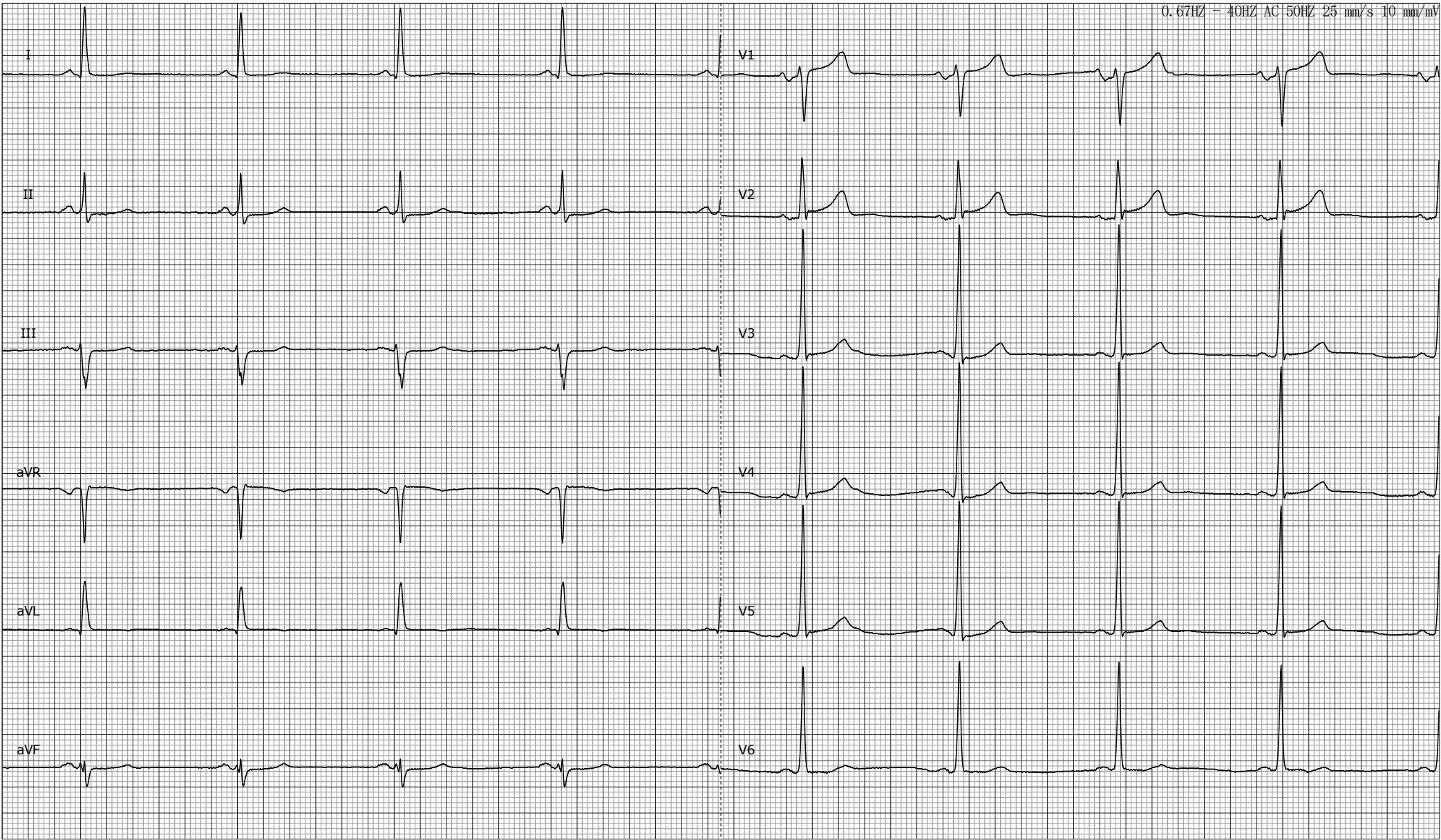

Vérifié par: PATRICK CORREA

Revérifié par:

Important : Tous les paramètres et conclusions doivent être confirmés par un docteur.