

Formulaire de rapport ECG

6 x 2

[Paramètre ECG]

[Diagnostic ECG]

Nom: HOBALLAH, BRAHIM
 ID: 4567
 Sexe: Homme
 Age: 37 ans

Service:
 Patient Hôpital n° :
 Patient Ext N° :

HR: 63 bpm QT/QTc: 374/382 ms
 P: 118 ms P/QRS/T: 41/26/39 deg
 PR: 174 ms RV5/SV1: 0.784/-0.385 mV
 QRS: 86 ms RV5+SV1: 1.169 mV

**** ECG atypique ****
 Arythmie sinusale
 Rotation sans anti-horaire
 Bas voltage QRS, dérivations membres

Heure du contrôle: 2024-01-04 09:07:11

Temps d'impression: 2024-01-04 09:09:28

0.67HZ - 40HZ AC 50HZ 25 mm/s 10 mm/mV



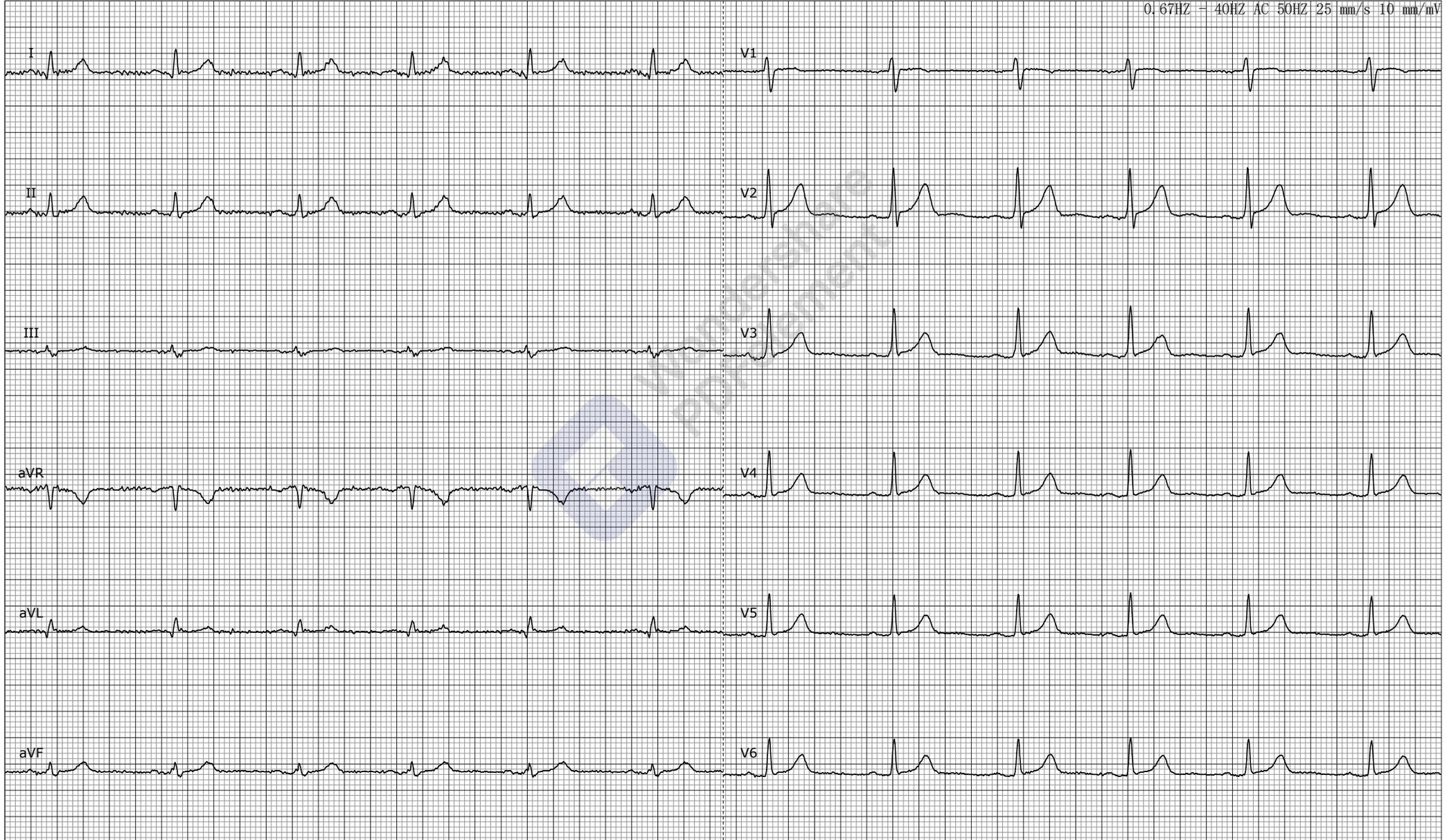

Vérifié par: PATRICK CORREA

Revérifié par:

Important : Tous les paramètres et conclusions doivent être confirmés par un docteur.