

Formulaire de rapport ECG

6 x 2

Nom: DIOUF, PAPA

Service:

ID: 087

Patient Hôpital n° :

Sexe: Homme

Patient Ext N° :

Age: 36 ans

[Paramètre ECG]

HR: 49 bpm

QT/QTc: 410/370 ms

P: 124 ms

P/QRS/T: 62/69/57 deg

PR: 202 ms

RV5/SV1: 1.959/-1.025 mV

QRS: 82 ms

RV5+SV1: 2.984 mV

[Diagnostic ECG]

** ECG anormal **

Bradycardie sinusale

Bloc auriculoventriculaire de premier degré

Heure du contrôle: 2024-07-10 08:49:36

Temps d'impression: 2024-07-15 08:22:55

0.67HZ - 40HZ AC 50HZ 25 mm/s 10 mm/mV



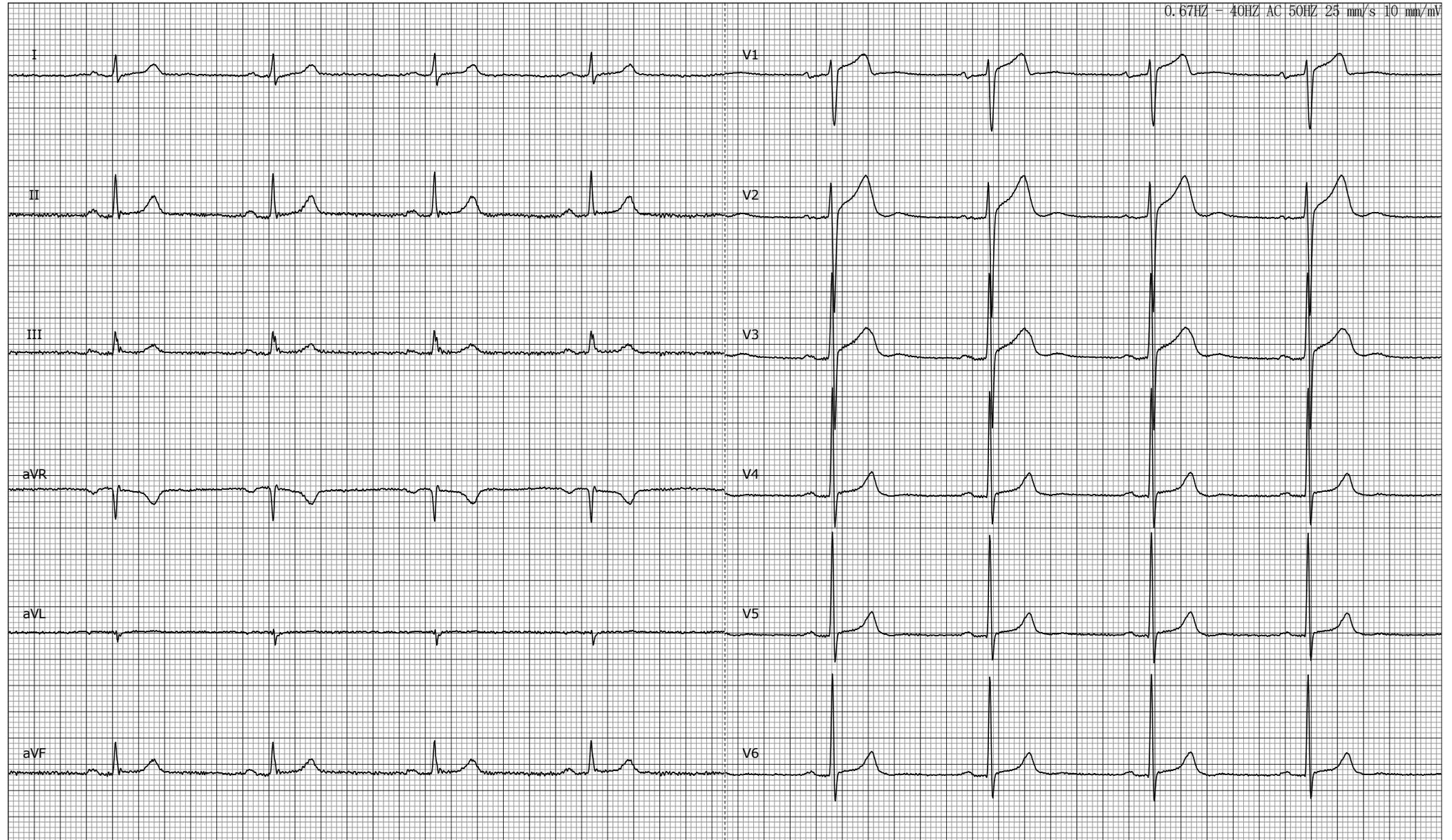

Vérifié par: PATRICK CORREA

Revérifié par:

Important : Tous les paramètres et conclusions doivent être confirmés par un docteur.