

Formulaire de rapport ECG

6 x 2

[Paramètre ECG]

[Diagnostic ECG]

Nom: MTSANA, ELVIS

Service:

HR: 85 bpm

QT/QTc: 386/458 ms

** ECG anormal **

ID: RTY576U

Patient Hôpital n° :

P: 104 ms

P/QRS/T: 48/14/-5 deg

Rythme sinusal

Sexe: Homme

Patient Ext N° :

PR: 142 ms

RV5/SV1: 1.163/-1.016 mV

Onde T aplatie

Rotation sans anti-horaire

Age: 57 ans

QRS: 86 ms

RV5+SV1: 2.179 mV

Heure du contrôle: 2025-03-17 10:12:43

Temps d'impression: 2025-03-17 10:12:59



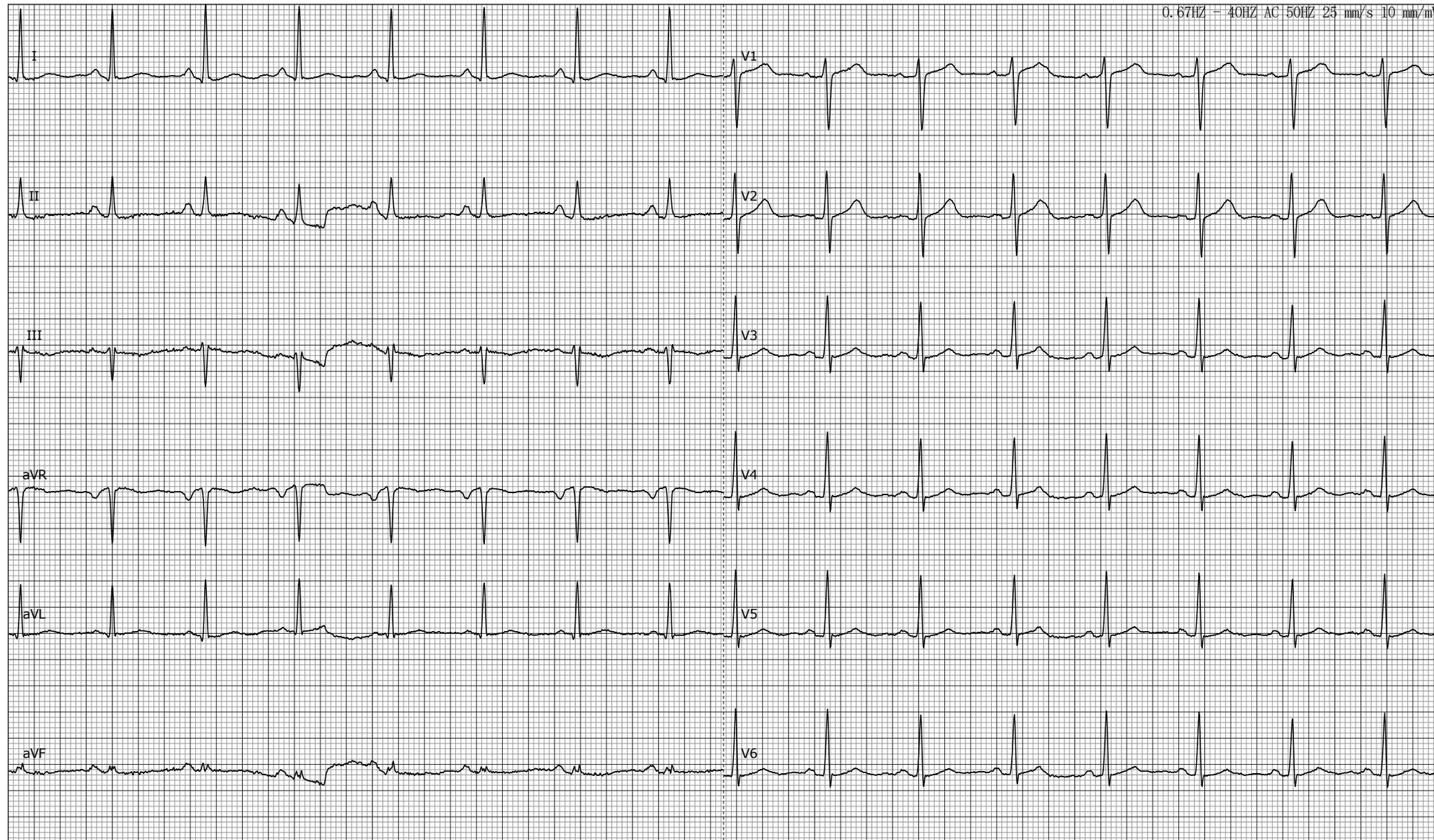

Vérfié par: PATRICK CORREA

Revérfié par:

Important : Tous les paramètres et conclusions doivent être confirmés par un docteur.