

Formulaire de rapport ECG

6 x 2

[Paramètre ECG]

[Diagnostic ECG]

Nom: BOCOUM, FATOUMATA

Service:

HR: 52 bpm

QT/QTc: 422/392 ms

** ECG anormal **

ID: 45RTYG

Patient Hôpital n° :

P: 146 ms

P/QRS/T: 54/7/19 deg

Bradycardie sinusale

Sexe: Homme

Patient Ext N° :

PR: 176 ms

RV5/SV1: 0.342/-0.574 mV

Onde T biphasique

Age: 41 ans

QRS: 92 ms

RV5+SV1: 0.916 mV

Heure du contrôle:2024-11-28 12:06:58

Temps d'impression:2024-11-28 12:07:04

0.67HZ - 40HZ AC 50HZ 25 mm/s 10 mm/mV



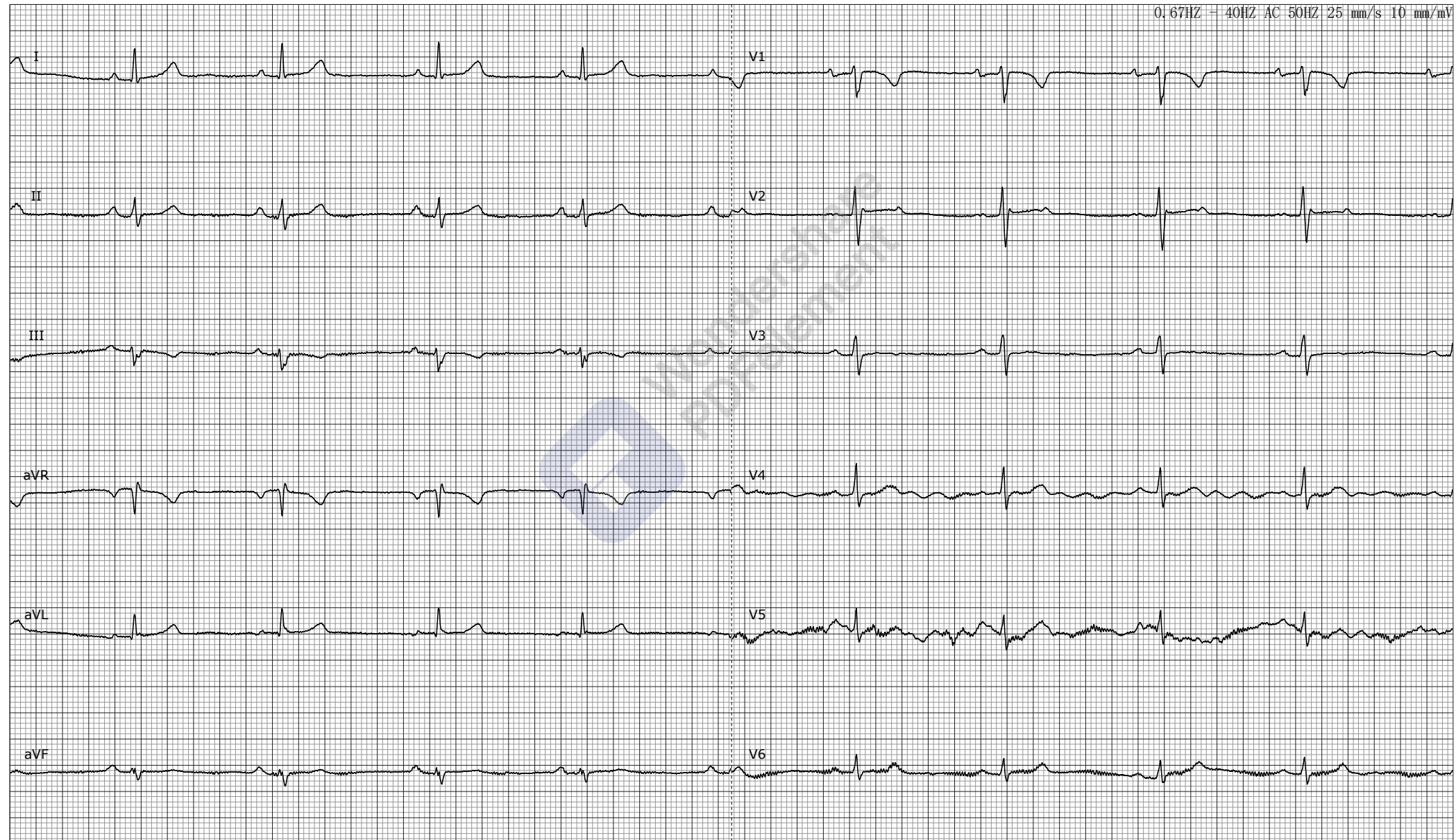

Vérifié par: PATRICK CORREA

Revérifié par:

Important : Tous les paramètres et conclusions doivent être confirmés par un docteur.