

Formulaire de rapport ECG

6 x 2

Nom: BA, AMADOU SAKHIR
ID: OI86Y
Sexe: Homme
Age: 37 ans

Service:
Patient Hôpital n° :
Patient Ext N° :

[Paramètre ECG]
HR: 54 bpm
P: 124 ms
PR: 144 ms
QRS: 96 ms
QT/QTc: 402/380 ms
P/QRS/T: 61/23/40 deg
RV5/SV1: 1.377/-0.729 mV
RV5+SV1: 2.106 mV

[Diagnostic ECG]
** ECG anormal **
Bradycardie sinusale avec arythmie sinusale

Heure du contrôle: 2024-12-04 11:50:33
Temps d'impression: 2024-12-04 11:50:44
0.67HZ - 40HZ AC 50HZ 25 mm/s 10 mm/mV



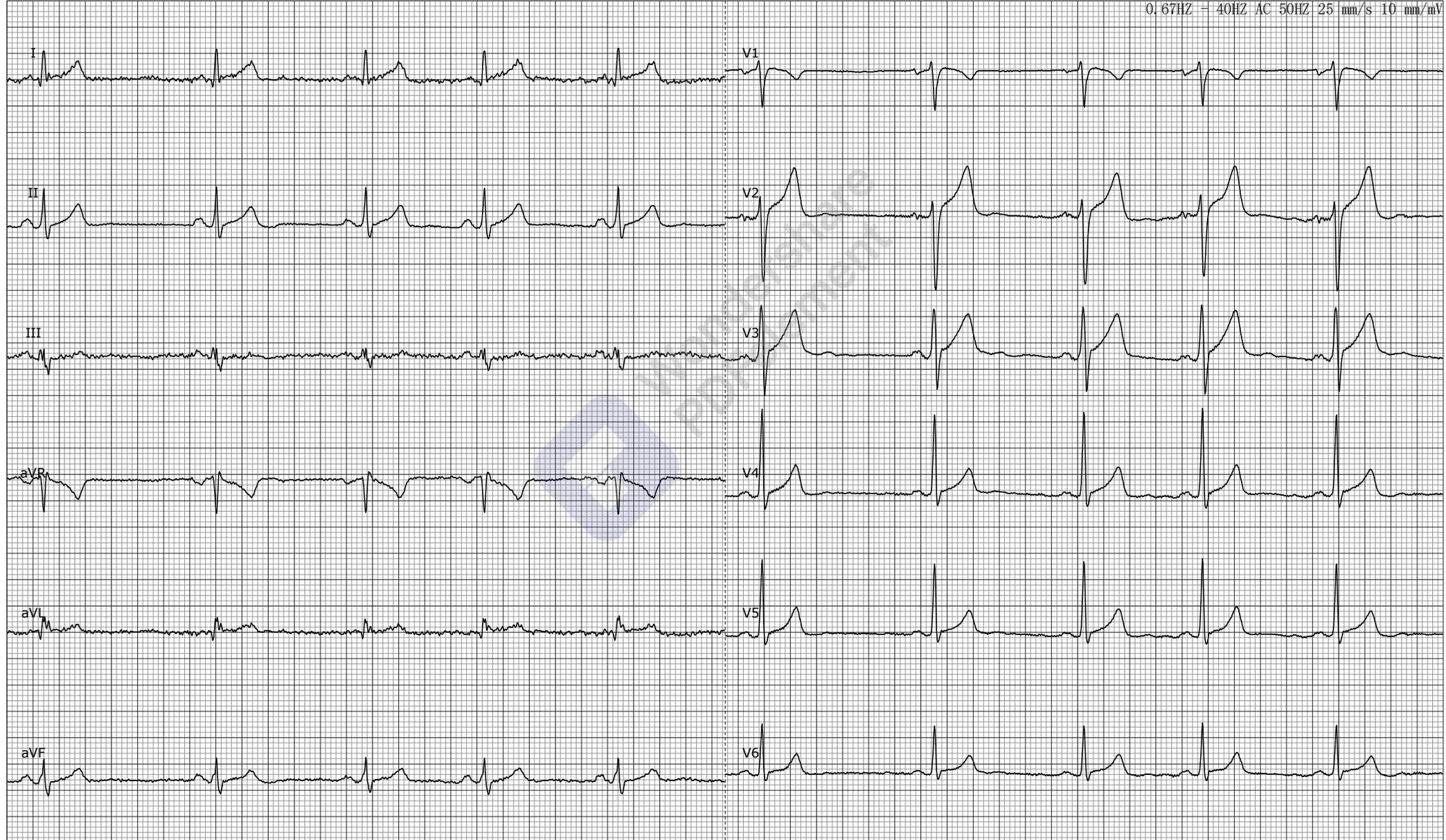

Vérifié par: PATRICK CORREA

Revérifié par:

Important : Tous les paramètres et conclusions doivent être confirmés par un docteur.