

TEST 15 HUE DESATURATION de LANTHONY  
LANTHONY'S DESATURATED 15 HUE TEST

Nom PADA BAILLA KËÏTHA Age 32 ans Date 10/08/2020 N° (21)  
Cell OS Diagnostic Trachéa et lésion des Osseux. Igélucous 3/10  
Eye

TEST STANDARD, ordre donné par le sujet :  
STANDARD TEST, order given by the patient :

OS

\*TEST DÉSATURÉ, ordre donné par le sujet :  
DESATURATED TEST order given by the patient :

- |   |   |   |   |   |   |   |   |   |    |    |    |    |    |    |
|---|---|---|---|---|---|---|---|---|----|----|----|----|----|----|
| 1 | 2 | 3 | 4 | 5 | 6 | 7 | 8 | 9 | 10 | 11 | 12 | 13 | 14 | 15 |
| 1 | 2 | 3 | 4 | 5 | 6 | 7 | 8 | 9 | 10 | 11 | 12 | 13 | 14 | 15 |

TEST STANDARD  
STANDARD TEST



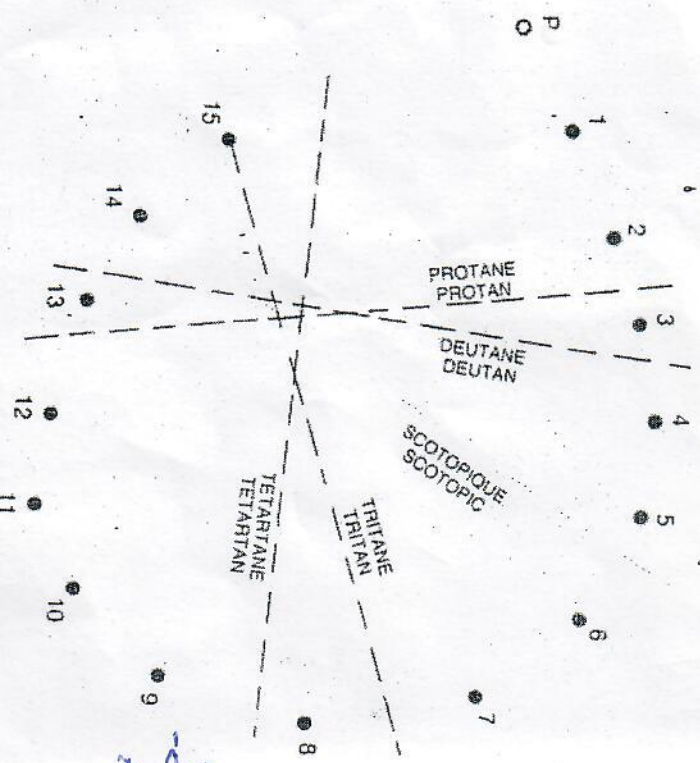

\*TEST DESATURATION  
DESATURATED TEST



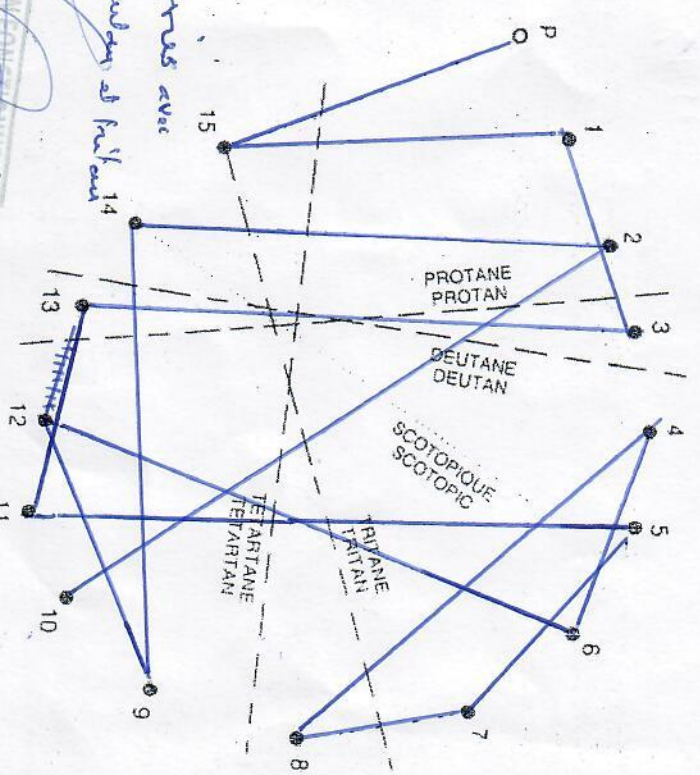

- desaturation avec  
des points, lésion de l'œil