

Formulaire de rapport ECG

6 x 2

Nom: MBENGUE, PAPA MOMAR

Service:

ID: FGEU585JTT

Patient Hôpital n° :

Sexe: Homme

Patient Ext N° :

Age: 32 ans

[Paramètre ECG]

HR: 66 bpm
P: 88 ms
PR: 130 ms
QRS: 84 ms
QT/QTc: 370/388 ms
P/QRS/T: 58/59/35 deg
RV5/SV1: 2.715/-0.471 mV
RV5+SV1: 3.186 mV

[Diagnostic ECG]

** ECG anormal **
Rythme sinusal
Hypertrophie ventriculaire gauche à voltage minimum, peut-être variante normale
Elévation ST, blessure latéral possible

Heure du contrôle: 2025-05-09 08:34:42

Temps d'impression: 2025-05-09 08:35:50



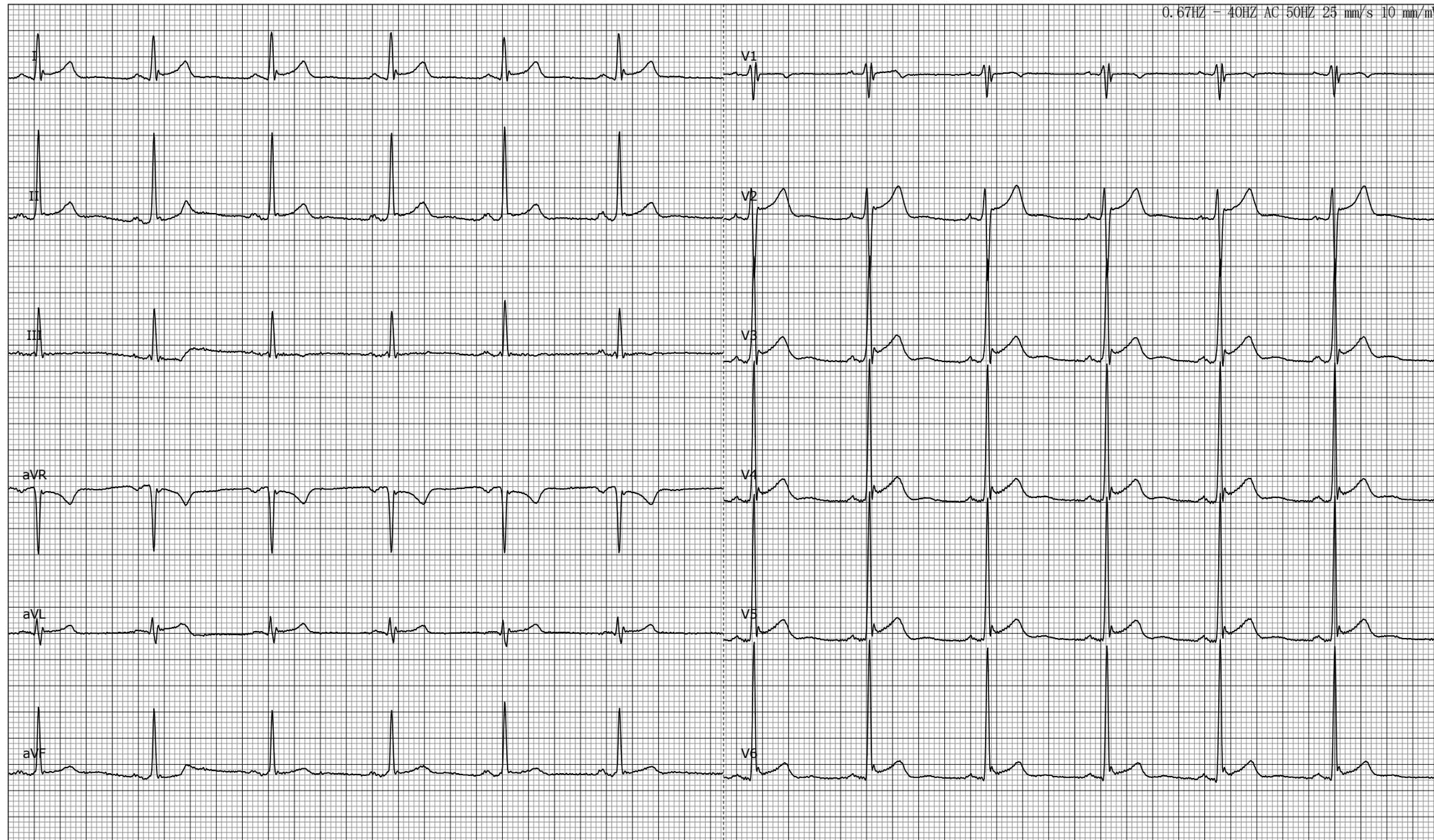

Vérifié par: PATRICK CORREA

Revérifié par:

Important : Tous les paramètres et conclusions doivent être confirmés par un docteur.