

Dakar, le 28/12/2022

Cher Confrère,

Je vous remercie de m'avoir adressé votre patient(e) : **KASSE MALLE NELSON**

Age : **18 ans**

Sexe : **M**

SCANNER DU RACHIS LOMBAIRE

INDICATION : Lombalgies chroniques

TECHNIQUE : Acquisition volumique sur le rachis lombaire sans injection de produit de contraste suivie de reconstructions multiplannaires.

RESULTATS

Débord discal global L4-L5 venant au contact du fourreau dural.

Pas d'anomalie discale significative aux autres étages lombaires.

Intégrité de la médullaire.

Pas d'écroissance canalaire.

Pas de lésion osseuse suspecte.

Pas d'anomalie péri-vertébrale.

Pas de remaniements dégénératifs zygapophysaires.

CONCLUSION :

Débord discal global L4-L5 venant au contact du fourreau dural.



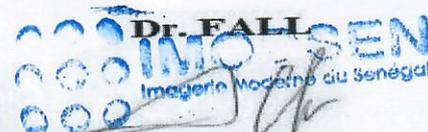

DR. FALL SEN
IMODSEN
Imagerie Moderne du Sénégal

Vous pouvez accéder à votre examen en consultant le lien sécurisé suivant: pacsimodsen.com:8080/images (Login : 86508 Mot de passe : 52903)