

Formulaire de rapport ECG

6 x 2

[Paramètre ECG]

[Diagnostic ECG]

Nom: DIOP, MOUSTAPHA

Service:

HR: 46 bpm

QT/QTc: 432/378 ms

** ECG anormal **

ID: DGRY56FF

Patient Hôpital n° :

P: 112 ms

P/QRS/T: 63/56/38 deg

Bradycardie sinusale

Sexe:

Patient Ext N° :

PR: 152 ms

RV5/SV1: 2.710/-1.309 mV

Haut voltage ventriculaire gauche

Age: 25 ans

QRS: 92 ms

RV5+SV1: 4.019 mV

Heure du contrôle: 2024-12-12 08:52:29

Temps d'impression: 2024-12-12 08:54:50

0.67HZ - 40HZ AC 50HZ 25 mm/s 10 mm/mV



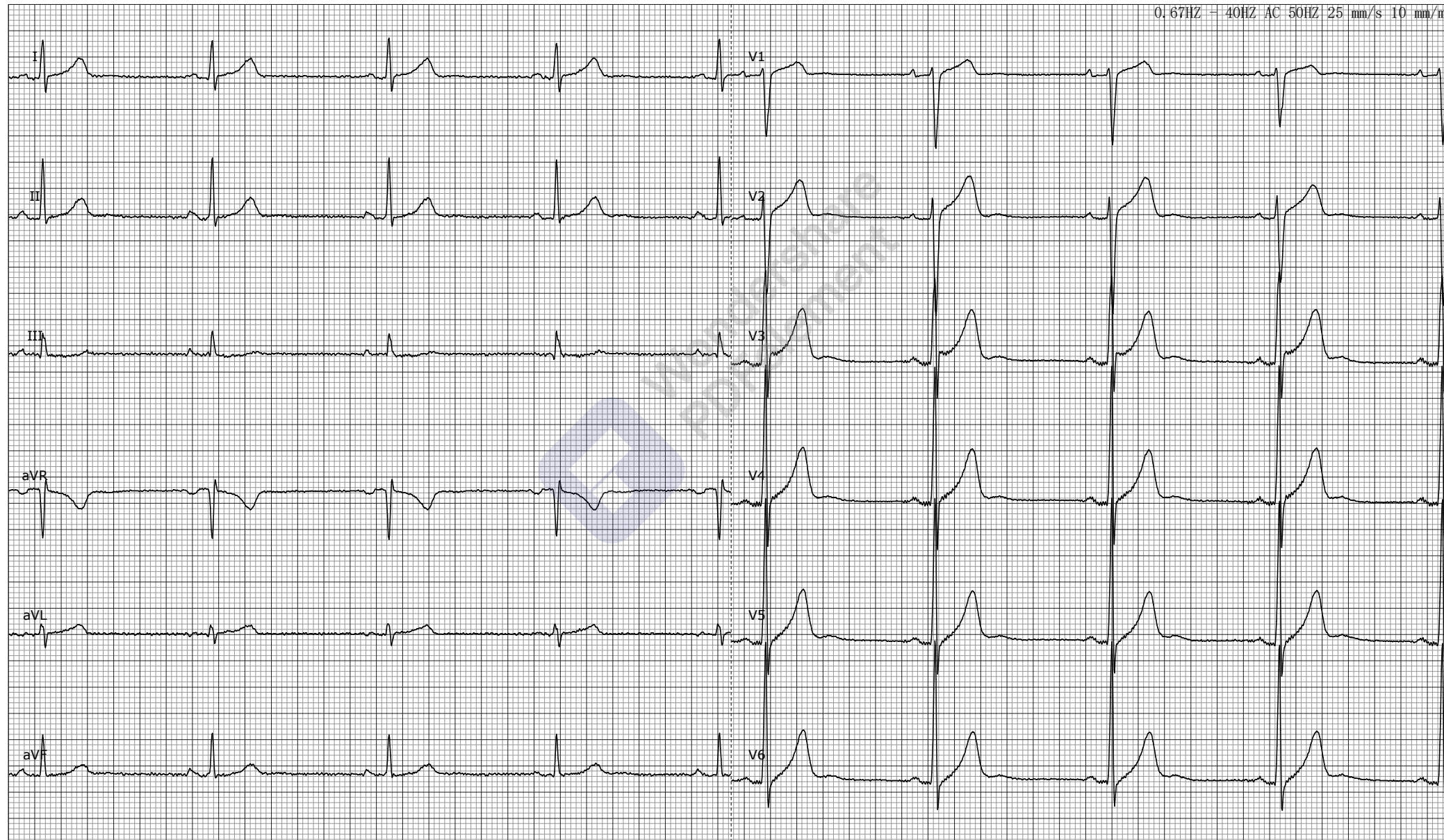

Vérifié par:

Revérifié par:

Important : Tous les paramètres et conclusions doivent être confirmés par un docteur.