

RAPPORT D'EXAMEN MEDICAL

à compléter au formulaire pour demande de certificat médical

CE PAGE UTILISER DES LETTRES MAJUSCULES - SECRET MEDICAL

NOM :		Prénoms :		Date de naissance (JJ/MM/AAAA):			
				Lieu de naissance :			
(201) Catégorie d'examen ☒ Initial ☐ Prorogation ☐ Renouvellement ☐ Recours spécial	(202) Taille 181 cm	(203) Poids 64 kg	(204) Yeux couleur Noir	(205) Cheveux couleur Noir	(206) Tension artérielle (assis) mmHg Systolique 130 Diastolique 80	(207) Pouls au repos Pulsations (par min) 67 Rythme ☒ régulier ☐ irrégulier	

Examen clinique : Cochez chaque item	normal	anormal		normal	anormal
(208) Tête, face, cou, cuir chevelu	☒	☐	(218) Abdomen, hernie, foie, rate	☒	☐
(209) Cavité buccale, gorge, dents	☒	☐	(219) Anus, rectum (si nécessaire)	☒	☐
(210) Nez, sinus	☒	☐	(220) système génito-urinaire	☒	☐
(211) Oreilles, tympans, compliance tympanique	☒	☐	(221) Système endocrinien, thyroïde	☒	☐
(212) Yeux- orbites et annexes, champs visuels	☒	☐	(222) Membres supérieurs et inférieurs, articulations	☒	☐
(213) Yeux - pupilles	☒	☐	(223) Colonne vertébrale et appareil musculosquelettique	☒	☐
(214) Yeux - mobilité oculaire, nystagmus	☒	☐	(224) Examen neurologique- réflexes etc	☒	☐
(215) Poumons, thorax, seins	☒	☐	(225) Psychiatrie	☒	☐
(216) Cœur	☒	☐	(226) Peau, marque d'identification, syst. lymphatique	☒	☐
(217) Système vasculaire	☒	☐	(227) Etat général	☒	☐

(228) Notes : Décrivez chaque anomalie constatée. Reportez le numéro de l'item ayant chaque commentaire.
Cadet Ain Seyyad, 28 ans Etudiant. Chumua, Père d'œuf.
Cereb, œuf. Polydisme des échant. (bucocytes 68 20
leucocytes 3000 / 400 24.3.22 → PN 44 70
torques négatives. Tabou = 0
Alc = 0
ITI = 0
Spout = 0

Acuité visuelle (ne pas remplir ici lors des examens approfondis)
(229) (de loin à 5m/6m en dixième) Lunettes/Contact

Oeil droit sans correction	Corrigée à	
Oeil gauche sans correction	Corrigée à	
Vision binoculaire, sans correction	Corrigée à	

(230) Vision Intermédiaire
N14 lu à 100cm

	sans correction		avec correction	
	Oui	Non	Oui	Non
Oeil droit	☐	☐	☐	☐
Oeil gauche	☐	☐	☐	☐
Vision binoculaire	☐	☐	☐	☐

(231) de près
N5 lu à 30 - 50cm

	sans correction		avec correction	
	Oui	Non	Oui	Non
Oeil droit	☐	☐	☐	☐
Oeil gauche	☐	☐	☐	☐
Vision binoculaire	☐	☐	☐	☐

(232) Lunettes (233) Lentilles de contact

Oui ☐ Non ☐	Oui ☐ Non ☐
Type :	Type :
Réfraction Sph	Cylindre Axe Ajouter
Oeil droit	
Oeil gauche	

(313) Perception des couleurs Normale ☐ Anormale ☐

Tables pseudo-isochromatiques Type I S H I H A R A

Nombre de tables présentées Nombre d'erreurs

(234) Audition (ne pas remplir ici lors des examens approfondis)
(si 239/241 non réalisés)

	Oreille droite	Oreille gauche
Tests de Voix de conversation perçue à 2m le dos tourné vers l'examineur	Oui ☒ Non ☐	Oui ☒ Non ☐

Audiométrie éventuelle

Hz	500	1000	2000	3000	4000	6000
Oreille droite						
Oreille gauche						

(236) Fonction respiratoire (237) Hémoglobine

VEMS/CV 83 %	Peak Flow (l/min) 15.7	(g/dl)
Normal ☒ Anormal ☐	Normal ☐ Anormal ☐	Normal ☒ Anormal ☐

(248) Commentaires, limitations :
inapte temporaire, examens demandés
Krus oculaire
OD 20, normaux, limites à
OG 20, l'échoué contrôle de la Cornée
apte classe 1
→ 11.02.2023

(249) Déclaration du médecin-chef de l'AeMC ou du médecin agréé
Je soussigné certifie que j'ai personnellement examiné (ou que mon groupe de médecins-conseils agréés a examiné) le demandeur mentionné ci-dessus et que ce rapport d'examen médical et ses annexes contiennent nos constatations d'une manière complète.

(250) date : 11.02.2022	Nom et adresse du médecin-chef de l'AeMC ou du médecin agréé : Dr P. JOURDAN Médecin chef Fra AeMC 05	Cachet du médecin-chef de l'AeMC ou du médecin agréé et signature : Numéro d'AME :
----------------------------	--	---

**À l'OPHTALMOLOGISTE traitant
Aux bons soins de
Monsieur MBAYE DIOUF**

Blagnac, le 11 février 2022

Mon Cher Confrère,

Je viens d'examiner pour sa visite révisionnelle PNT, Monsieur MBAYE DIOUF, âgé de 29 ans.

Nous constatons une tension oculaire à 24 ODG prise au tonomètre à air.

Il est indispensable de vérifier ce chiffre auprès d'un spécialiste ophtalmologiste.

Par ailleurs, il présente une leuco-neutropénie.

Il est nécessaire d'effectuer un bilan biologique avec FN, CRP, dans 3 semaines environ et encas d'anomalie d'avoir une consultation d'hématologie.

En vous remerciant de bien vouloir nous tenir informés des résultats, je vous prie d'agréer, Cher Confrère, l'expression de mes salutations les meilleures.

Docteur Pierre JOURDAN
Médecin Chef.





HÔPITAL PRINCIPAL DE DAKAR

SERVICE D'OPHTALMOLOGIE

BP. 3006 Dakar Sénégal
Tel. : (221) 33 839.50.99/Fax. : 33 839.50.88

Dakar le, 16/03/2022

RESUME MEDICAL

Chef de service

Médecin Colonel
Ndèye N. GUEYE

Professeur Agrégé du
Val de Grâce

**Adjoints et
Spécialistes des
Hôpitaux**

Médecin Colonel Saïd
M. SECK

Médecin Commandant
Mame N. NDIAYE

Médecin Commandant
Maguatte DIAKHATE

Assistants

Médecin Capitaine
Fatou DIEDHIOU

Médecin Capitaine
Babacar WADE

**Major et surveillant
des soins**

Mme Mangane Nafi
NDAO

Major Adama GAYE

Secrétariat

Mlle Marie Louise
Ndella DIOUF

Monsieur Mbaye DIOUF né le 10 Janvier 1993, sans antécédents particuliers.

A été reçue le 21 Février 2022, pour examen ophtalmologique suite à une visite d'admission PNT.

A l'examen il présentait :

A l'œil droit :

- Une acuité visuelle sans correction = 10/10
- Segment antérieur : normal
- Un tonus oculaire à 20 mmhg
- ECC= 538 microns
- Fond d'œil : normal

A l'œil gauche :

- Une acuité visuelle sans correction = 10/10
- Segment antérieur normal
- Un tonus oculaire à 20 mmhg
- ECC= 537 microns
- Fond d'œil : normal

Acuité visuelle binoculaire : 10/10

Le CV dans les limites de la normal.

L'OCTRNFL et maculaire : normaux aux deux yeux

Au Total : **Tonus limites, mais normaux corrélés avec l'épaisseur cornéenne centrale.**

Le médecin traitant

Dr Saïd M. SECK
Médecin - Colonel
Ophtalmologue
Spécialiste des Maladies
Hôpital Principal de Dakar

F-Scan

Date: 22/02/28 23:19
ID : 20000000
Name: DIOUF000
Phy : DR SECKO
Corneal V: 1640m/s
Bias: 100%
IOP(Measure):00.0mmHg
IOP(Real):00.0mmHg
Eye : OD/Right

SINGLE

1:536	6:542
2:535	7:548
3:542	8:542
4:533	9:532
5:542	10:529

Avg : 538um
Min : 529um
SD : 005.6

Corneal V: 1640m/s
Bias: 100%
IOP(Measure):00.0mmHg
IOP(Real):00.0mmHg
Eye : OS/Left

SINGLE

1:536	6:539
2:536	7:533
3:555	8:535
4:537	9:532
5:536	10:534



8:27 AM

IMAGEnet

3D Wide(H) Glaucoma Report

CENTRE D'OPHTALMOLOGIE
HOPITAL ABASS NDAO

ID: HMO-778811422

Ethnicity: African

Technician:

Triton

Name: DIOUF MBAYE

Gender: Male

Fixation: Wide

DOB: 10/01/1993 Age: 29

Scan: 3D(12.0x9.0mm - 512x128)

OD(R)

Image Quality: 40 Analysis mode: Fine (2.0.7)

Capture Date: 25/02/2022

Color photo



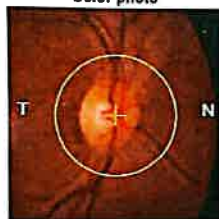

GCL++ Macula 6Sector Grid



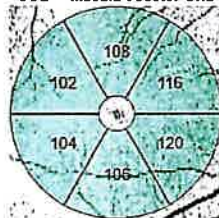

GCL+ Macula 6Sector Grid



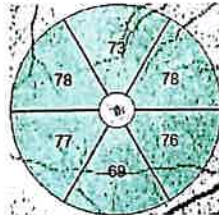

RNFL ThicknessMap



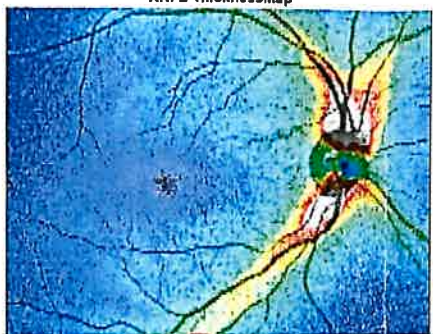

SuperPixel-200 (Disc: RNFL/Macula: GCL++)



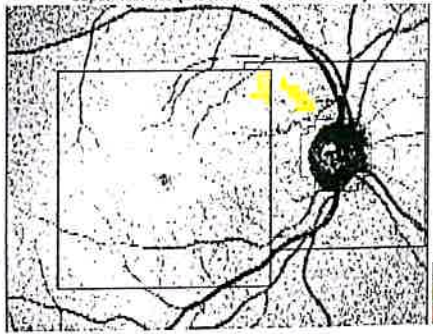

RNFL Circular Tomogram / Thickness



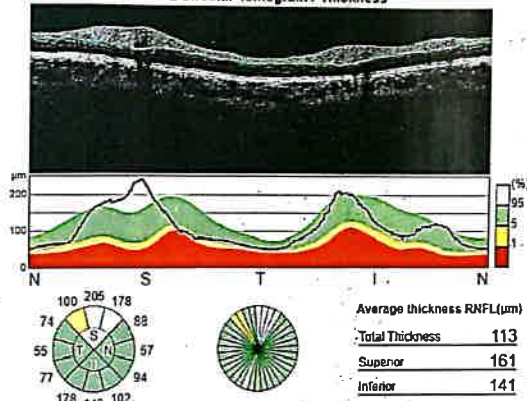

Disc Topography



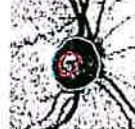

Horizontal Tomogram



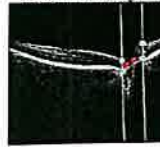

Disc Area	(mm ²)	2.17
Margin		
Cup Area	(mm ²)	0.49
Disc		
Rim Area	(mm ²)	1.77
Cup		
C/D Area Ratio		0.19
Linear CDR		0.43
Vertical CDR		0.44
Cup Volume	(mm ³)	0.04
Rim Volume	(mm ³)	0.37
Horizontal D D	(mm)	1.59
Vertical D D	(mm)	1.78

Disc parameters are determined at the reference plane height of 60 microns from the RPE plane in this version.

Comments NORMALE

Signature:

Date:

Print Date: 25/02/2022 08:26:34

1:26 AM

IMAGEnet

TOPCON 3D Wide(H) Glaucoma ReportCENTRE D'OPHTALMOLOGIE
HOPITAL ABASS NDAO

ID: HMO-778811422

Ethnicity: African

Technician:

Triton

Name: DIOUF MBAYE

Gender: Male

Fixation: Wide

DOB: 10/01/1993 Age: 29

Scan: 3D(12.0x9.0mm - 512x128)

OS(L)

Image Quality: 42 Analysis mode: Fine (2.0.7)

Capture Date: 25/02/2022

Color photo



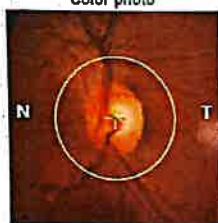

GCL++ Macula 6 Sector Grid



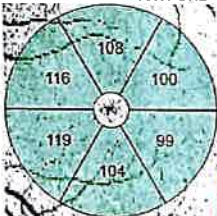

GCL+ Macula 6 Sector Grid



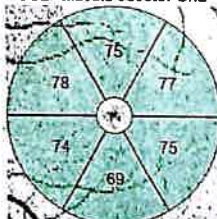

RNFL ThicknessMap



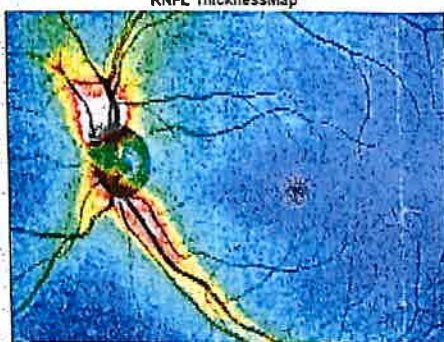

SuperPixel-200 (Disc:RNFL/Macula:GCL++)



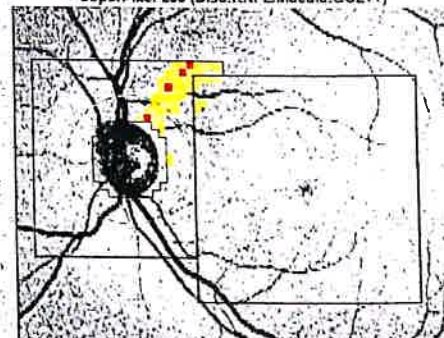

RNFL Circular Tomogram / Thickness



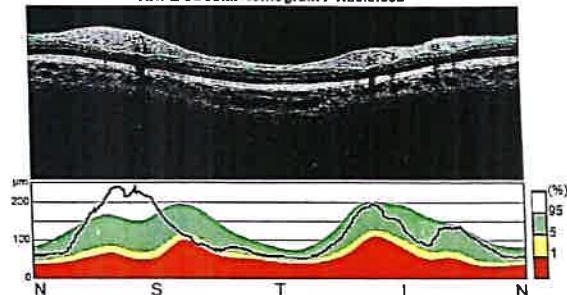

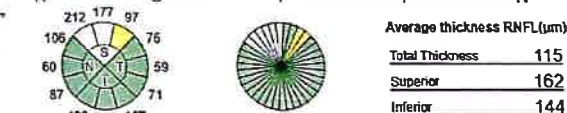

Disc Topography



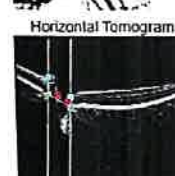

Margin	Disc Area (mm ²)	2.31
Disc	Cup Area (mm ²)	0.71
Cup	Rim Area (mm ²)	1.60
	C/D Area Ratio	0.31
	Linear CDR	0.55
	Vertical CDR	0.56
	Cup Volume (mm ³)	0.12
	Rim Volume (mm ³)	0.34
	Horizontal D.D (mm)	1.62
	Vertical D.D (mm)	1.90

Disc parameters are determined at the reference plane: height of 60 microns from the RPE plane in this version.

Comments: NORMALE

Signature:

Date:

t:8090/IMAGEnet/Print

Print Date: 25/02/2022 08:26:05

Single Field Analysis

HOPITAL MILITAIRE DE OUAKAM

Name: Mbaye Diouf

DOB: 1993-01-10
Eye: Left

Program: 24-2

Fixation Monitor: OFF

Fixation Target: Center

Fixation Losses: 5/19

False POS Errors: 10%

False NEG Errors: 0%

Test_Duration: 04:13

Stimulus: III, White

Background: 31.5 ASB

Strategy: Fast Threshold

Pupil Diameter: 4.0

Visual Acuity: \

Rx: DS DC X

Visual: OD OS

Date: 2022-02-25

Time: 12:10:14

Age: 29

Fovea: OFF



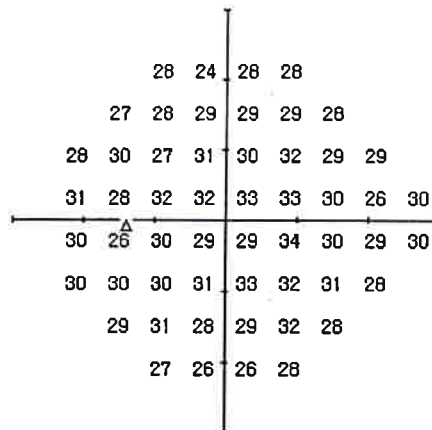

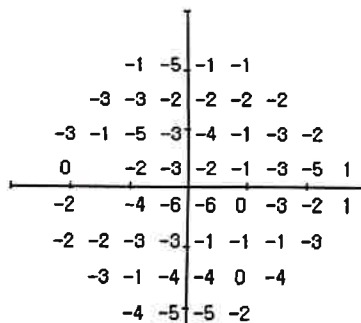

Total Deviation



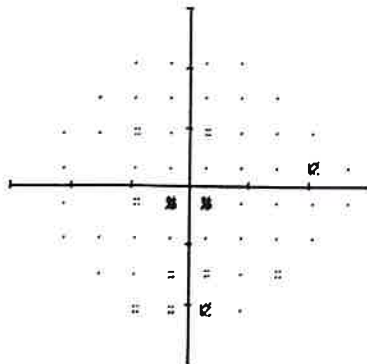

:: <5%
 ■ <2%
 ■ <1%
 ■ <0.5%



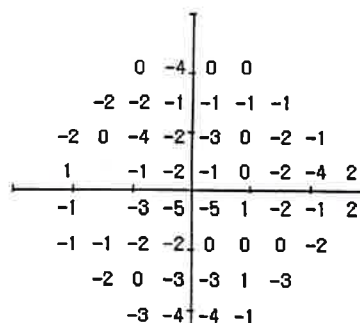

Pattern Deviation



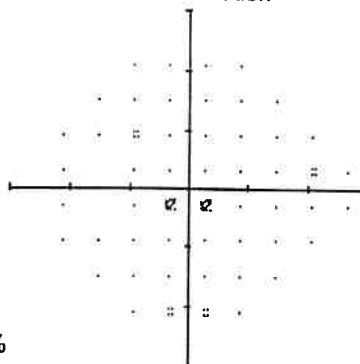

VFI: 91%

GHT: Within normal limits

MD: -2.48 (P<5%)

PSD: 1.65

Diagnosis:

Doctor:

Single Field Analysis

HOPITAL MILITAIRE DE OUAKAM

Name: Mbaye Diouf
ID:DOB: 1993-01-10
Eye: Right

Program: 24-2

Fixation Monitor: OFF
Fixation Target: Center
Fixation Losses: 2/19
False POS Errors: 0%
False NEG Errors: 0%
Test_Duration: 04:22Stimulus: III, White
Background: 31.5 ASB
Strategy: Fast ThresholdPupil Diameter: 4.0
Visual Acuity: \\\br/>Rx: DS DC X
Visual: OD OSDate: 2022-02-25
Time: 12:04:44
Age: 29

Fovea: OFF



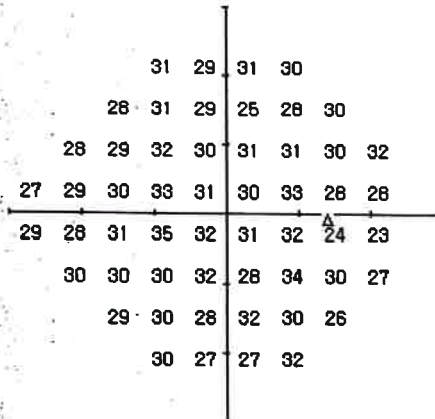

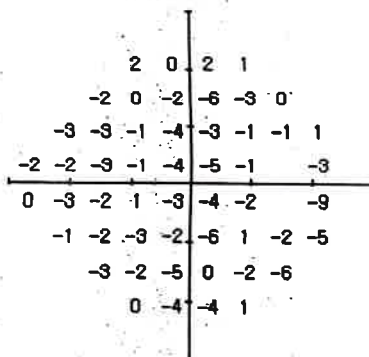

Total Deviation



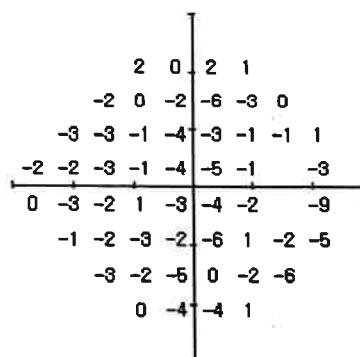

Pattern Deviation

VFI: 91%

GHT: Borderline

MD: -2.13 (P<5%)

PSD: 2.24 (P<10%)

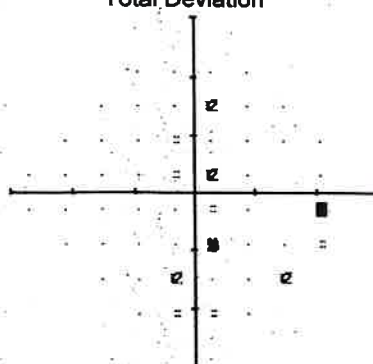

= <5%
= <2%
= <1%
= <0.5%

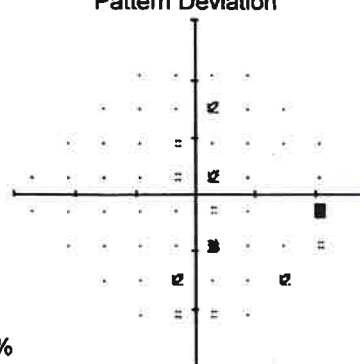

Diagnosis:

Doctor:

HOPITAL MILITAIRE DE OUAKAM

ID patient : 5077 Nom: DIOUF Prénom: MBAYE Sexe: Mascul.
 Age: 29Age Date naiss.: Service: Lit N°:
 ID échant.: 26 Hr test: 04-03-2018 09:13 Mode: WB CBC+DIFF
 Diagn. clinique:

Paramètre		Résultat	Unité	Plage réf.
GB		6.82	$\times 10^9/L$	4.00 - 10.00
% neu	?	0.655		0.500 - 0.700
% lym		0.223		0.200 - 0.400
% mon	?	0.047		0.030 - 0.120
% éos	?H	0.072		0.005 - 0.050
% bas		0.003		0.000 - 0.010
Neu.	?	4.47	$\times 10^9/L$	2.00 - 7.00
Lym.		1.52	$\times 10^9/L$	0.80 - 4.00
Mon.	?	0.32	$\times 10^9/L$	0.12 - 1.20
Eos.	?	0.49	$\times 10^9/L$	0.02 - 0.50
Bas.		0.02	$\times 10^9/L$	0.00 - 0.10
GR		5.14	$\times 10^{12}/L$	4.00 - 5.50
HGB		14.5	g/dL	12.0 - 16.0
HCT		0.439		0.400 - 0.540
VGM		85.5	fL	80.0 - 100.0
TMH		28.2	pg	27.0 - 34.0
CCMH		33.0	g/dL	32.0 - 36.0
IDR-CV		0.129		0.110 - 0.160
IDR-DS		45.9	fL	35.0 - 56.0
PLT		219	$\times 10^9/L$	100 - 300
VMP		8.3	fL	6.5 - 12.0
IDP		16.2		9.0 - 17.0
PCT		1.82	mL/L	1.08 - 2.82
* % LYA		0.001		0.000 - 0.020
* % GCI		0.000		0.000 - 0.025
* LYA		0.01	$\times 10^9/L$	0.00 - 0.20
* GCI		0.00	$\times 10^9/L$	0.00 - 0.20

* indique une utilisation réservée à la recherche, utilisation diagnostique interdite



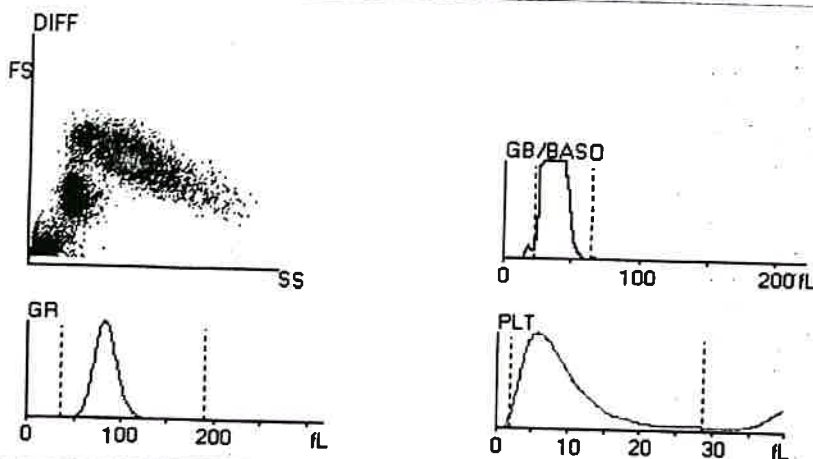

Collect.:
 Hr prélèv.:
 Remarques:

Opérateur: labo
 Hr réception:

Valideur:
 Heure impr.:

04-03-2018 09:13:41

*Le rés. corres. unique à l'échant. ana.



HOPITAL MILITAIRE DE OUAKAM
LABORATOIRE D'ANALYSES DE BIOLOGIE MEDICALE

Tel : 76 223 04 85 – 77 333 84 49

Mail : labohmo@gmail.com - labohmo@armee.sn

Numero Stickage: 5077/3-22/DAM

Date de Facture 04/03/2022

Date de l'examen 04/03/2022 08:51:12

Prescripteur: DR HMO

Service:

Indication:

Patient

DIOUF MBAYE

Dossier N: 0000098654

Sexe: F Age: 29 ans

Tel:

Designation	Resultat	Reference Range	Ante.	Date
<u>SEROLOGIE</u>				
CRP				
CRP	Négatif	< 6 mg/l		

Validé par ...

Pharmacien
Mame Cheikh S. S. S. S.
Biologiste des Hôpitaux - PhD
Professeur Agrégé
Parasitologie - Mycologie
Service de Parasitologie

Except for the LAPL medical certificate

**European Union
medical certificate
Issued in accordance with Part-MED
Complies with ICAO standards**

CLASSE 1 / 2 / LAPL
CLASS 1 / 2 / LAPL

CERTIFICAT MÉDICAL
Medical certificate

dgac

RÉPUBLIQUE FRANÇAISE

DIRECTION GÉNÉRALE

DE L'AVIATION CIVILE

CIVIL AVIATION ADMINISTRATION - FRANCE

I	Etat dans lequel la licence de pilote a été délivrée ou demandée / <i>Authority that issued or is to issue the pilot licence</i>
	FRANCE
III	Numéro de certificat / <i>Certificate number</i>
IV	Nom et prénom du titulaire / <i>Last and first name of holder</i>
	DIOUF
	MBAYE
XIV	Date de naissance (JJ/MM/AAAA) / <i>Date of birth (DD/MM/YYYY)</i>
	10/01/1993 - BAMBEY SERERE
VI	Nationalité / <i>Nationality</i>
	SN (SENEGAL)
VII	Signature du titulaire / <i>Signature of holder</i>

MED.A.020 Diminution de l'aptitude médicale

- a) Les titulaires de licence n'exercent à aucun moment les privilèges de leur licence et des qualifications ou certificats qui y sont liés s'ils :
 - 1) ont connaissance d'une quelconque diminution de leur aptitude médicale susceptible de les rendre incapables d'exercer ces privilèges en toute sécurité
 - 2) prennent ou utilisent des médicaments prescrits ou non prescrits qui sont susceptibles d'influer sur l'exercice en toute sécurité des privilèges de la licence en question ;
 - 3) reçoivent tout traitement médical, chirurgical ou autre susceptible d'influer sur la sécurité des vols.
- b) En outre, les titulaires de licence tâchent d'obtenir, sans retard indu, un avis aéromédical :
 - 1) s'ils ont subi une opération chirurgicale ou une procédure invasive ;
 - 2) s'ils ont entamé la prise régulière d'un médicament ;
 - 3) s'ils souffrent de toute blessure importante impliquant une incapacité de travailler comme membre d'équipe ;
 - 4) s'ils souffrent d'une maladie importante impliquant une incapacité de travailler comme membre d'équipe ;
 - 5) en cas de grossesse ;
 - 6) s'ils ont été admis dans un hôpital ou une clinique médicale ;
 - 7) s'ils ont besoin de verres correcteurs pour la première fois.

II Certificat médical de Classe 1

Class 1 medical certificate

IX	Date d'expiration du certificat médical pour (JJ/MM/AAAA) / <i>Expiry date of this certificate for (DD/MM/YYYY)</i>
Classe 1, exploitation commerciale monopilote avec transport de passagers / <i>Class 1 single pilot commercial operations carrying passengers</i>	11 / 02 / 2023
Classe 1, autres exploitations commerciales / <i>Class 1 other commercial operations</i>	11 / 02 / 2023
Classe 2 / <i>Class 2</i>	11 / 02 / 2023
LAPL / LAPL	11 / 02 / 2023

MED. A.020 Decrease in medical fitness

a) Licence holders shall not exercise the privileges of their licence and related ratings or certificates at any time when they :

- 1) are aware of any decrease in their medical fitness which might render them unable to safely exercise those privileges ;
- 2) take or use any prescribed or non-prescribed medication which is likely to interfere with the safe exercise of the privileges of the applicable licence ;
- 3) receive any medical, surgical or other treatment that is likely to interfere with flight safety.

b) In addition, licence holders shall, without undue delay, seek aero-medical advice when they :

- 1) have undergone a surgical operation or invasive procedure ;
- 2) have commenced the regular use of any medication ;
- 3) have suffered any significant personal injury involving incapacity to function as a member of the flight crew ;
- 4) have been suffering from any significant illness involving incapacity to function as a member of the flight crew ;
- 5) are pregnant ;
- 6) have been admitted to hospital or medical clinic ;
- 7) first require correcting lenses.

XIII Limitations / Limitations

Code - Description / Code - Description

X Date de délivrance / Date of issue

18 / 03 / 2022

Signature de l'AME ou de l'évaluateur médical /
Signature of issuing AME or medical assessor



Dr. Pierre JOURDAN

X Cachet / Stamp

Dr P. JOURDAN
Médecin chef
Fira - AeMC - 05

11 / 02 / 2022

11/02/2022

Date du dernier audiogramme /
Date of last audiogram

11/02/2022