

Formulaire de rapport ECG

6 x 2

Nom: CAMARA, PAPA OUSMANE
 ID: 56RTFGHJ
 Sexe: Homme
 Age: 29 ans

Service:
 Patient Hôpital n° :
 Patient Ext N° :

[Paramètre ECG]

HR: 61 bpm QT/QTc: 382/384 ms
 P: 124 ms P/QRS/T: 78/80/47 deg
 PR: 178 ms RV5/SV1: 2.621/-2.208 mV
 QRS: 100 ms RV5+SV1: 4.829 mV

[Diagnostic ECG]

** ECG anormal **
 Arythmie sinusale
 Hypertrophie ventriculaire gauche à
 voltage modéré, peut-être variante
 normale
 Onde T aplatie

Heure du contrôle: 2024-12-05 09:36:39
 Temps d'impression: 2024-12-05 09:36:43

0.67HZ - 40HZ AC 50HZ 25 mm/s 10 mm/mV



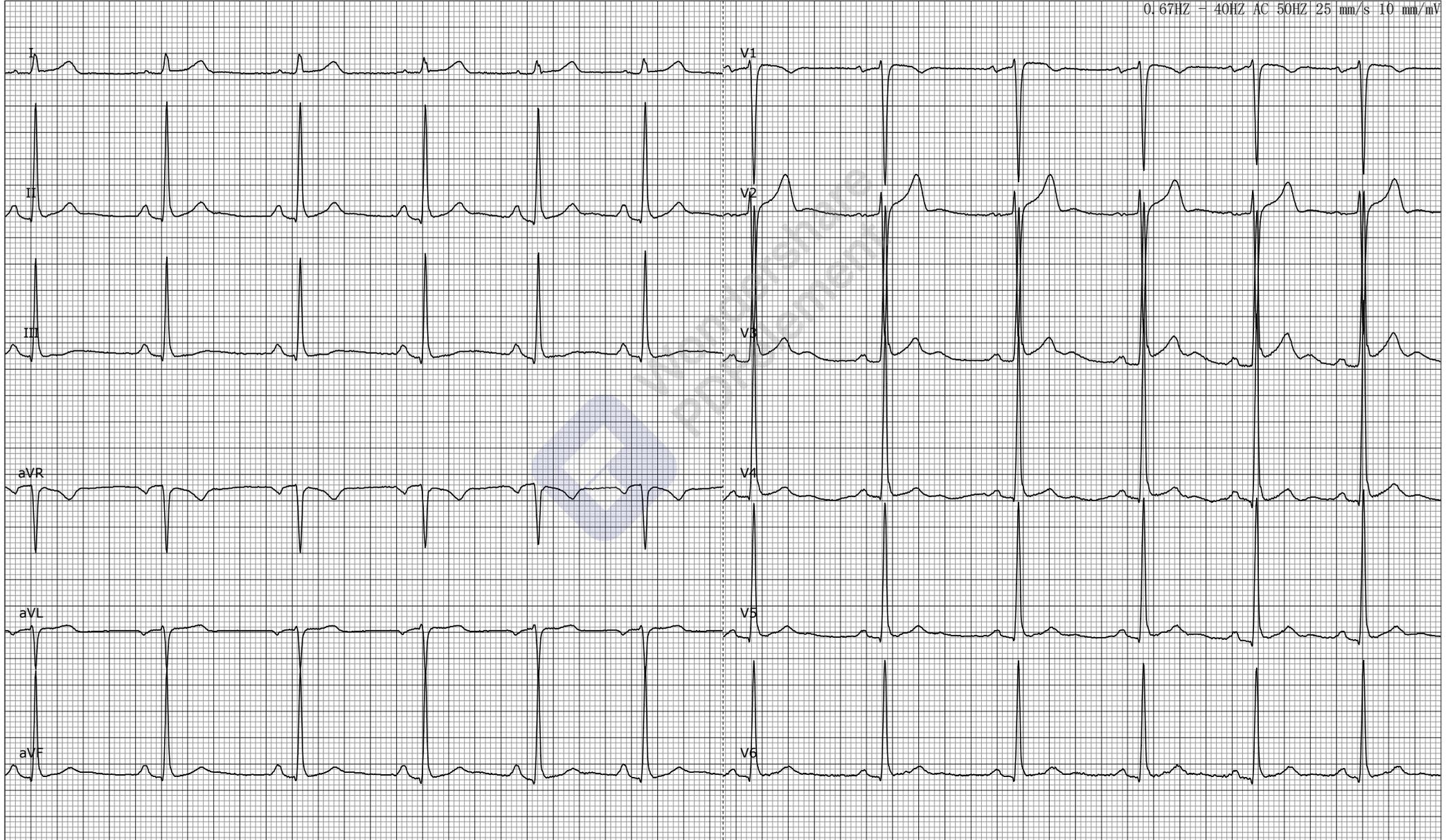

Vérifié par: PATRICK CORREA

Revérifié par:

Important : Tous les paramètres et conclusions doivent être confirmés par un docteur.